



This is a digital copy of a book that was preserved for generations on library shelves before it was carefully scanned by Google as part of a project to make the world's books discoverable online.

It has survived long enough for the copyright to expire and the book to enter the public domain. A public domain book is one that was never subject to copyright or whose legal copyright term has expired. Whether a book is in the public domain may vary country to country. Public domain books are our gateways to the past, representing a wealth of history, culture and knowledge that's often difficult to discover.

Marks, notations and other marginalia present in the original volume will appear in this file - a reminder of this book's long journey from the publisher to a library and finally to you.

Usage guidelines

Google is proud to partner with libraries to digitize public domain materials and make them widely accessible. Public domain books belong to the public and we are merely their custodians. Nevertheless, this work is expensive, so in order to keep providing this resource, we have taken steps to prevent abuse by commercial parties, including placing technical restrictions on automated querying.

We also ask that you:

- + *Make non-commercial use of the files* We designed Google Book Search for use by individuals, and we request that you use these files for personal, non-commercial purposes.
- + *Refrain from automated querying* Do not send automated queries of any sort to Google's system: If you are conducting research on machine translation, optical character recognition or other areas where access to a large amount of text is helpful, please contact us. We encourage the use of public domain materials for these purposes and may be able to help.
- + *Maintain attribution* The Google "watermark" you see on each file is essential for informing people about this project and helping them find additional materials through Google Book Search. Please do not remove it.
- + *Keep it legal* Whatever your use, remember that you are responsible for ensuring that what you are doing is legal. Do not assume that just because we believe a book is in the public domain for users in the United States, that the work is also in the public domain for users in other countries. Whether a book is still in copyright varies from country to country, and we can't offer guidance on whether any specific use of any specific book is allowed. Please do not assume that a book's appearance in Google Book Search means it can be used in any manner anywhere in the world. Copyright infringement liability can be quite severe.

About Google Book Search

Google's mission is to organize the world's information and to make it universally accessible and useful. Google Book Search helps readers discover the world's books while helping authors and publishers reach new audiences. You can search through the full text of this book on the web at <http://books.google.com/>



Über dieses Buch

Dies ist ein digitales Exemplar eines Buches, das seit Generationen in den Regalen der Bibliotheken aufbewahrt wurde, bevor es von Google im Rahmen eines Projekts, mit dem die Bücher dieser Welt online verfügbar gemacht werden sollen, sorgfältig gescannt wurde.

Das Buch hat das Urheberrecht überdauert und kann nun öffentlich zugänglich gemacht werden. Ein öffentlich zugängliches Buch ist ein Buch, das niemals Urheberrechten unterlag oder bei dem die Schutzfrist des Urheberrechts abgelaufen ist. Ob ein Buch öffentlich zugänglich ist, kann von Land zu Land unterschiedlich sein. Öffentlich zugängliche Bücher sind unser Tor zur Vergangenheit und stellen ein geschichtliches, kulturelles und wissenschaftliches Vermögen dar, das häufig nur schwierig zu entdecken ist.

Gebrauchsspuren, Anmerkungen und andere Randbemerkungen, die im Originalband enthalten sind, finden sich auch in dieser Datei – eine Erinnerung an die lange Reise, die das Buch vom Verleger zu einer Bibliothek und weiter zu Ihnen hinter sich gebracht hat.

Nutzungsrichtlinien

Google ist stolz, mit Bibliotheken in partnerschaftlicher Zusammenarbeit öffentlich zugängliches Material zu digitalisieren und einer breiten Masse zugänglich zu machen. Öffentlich zugängliche Bücher gehören der Öffentlichkeit, und wir sind nur ihre Hüter. Nichtsdestotrotz ist diese Arbeit kostspielig. Um diese Ressource weiterhin zur Verfügung stellen zu können, haben wir Schritte unternommen, um den Missbrauch durch kommerzielle Parteien zu verhindern. Dazu gehören technische Einschränkungen für automatisierte Abfragen.

Wir bitten Sie um Einhaltung folgender Richtlinien:

- + *Nutzung der Dateien zu nichtkommerziellen Zwecken* Wir haben Google Buchsuche für Endanwender konzipiert und möchten, dass Sie diese Dateien nur für persönliche, nichtkommerzielle Zwecke verwenden.
- + *Keine automatisierten Abfragen* Senden Sie keine automatisierten Abfragen irgendwelcher Art an das Google-System. Wenn Sie Recherchen über maschinelle Übersetzung, optische Zeichenerkennung oder andere Bereiche durchführen, in denen der Zugang zu Text in großen Mengen nützlich ist, wenden Sie sich bitte an uns. Wir fördern die Nutzung des öffentlich zugänglichen Materials für diese Zwecke und können Ihnen unter Umständen helfen.
- + *Beibehaltung von Google-Markenelementen* Das "Wasserzeichen" von Google, das Sie in jeder Datei finden, ist wichtig zur Information über dieses Projekt und hilft den Anwendern weiteres Material über Google Buchsuche zu finden. Bitte entfernen Sie das Wasserzeichen nicht.
- + *Bewegen Sie sich innerhalb der Legalität* Unabhängig von Ihrem Verwendungszweck müssen Sie sich Ihrer Verantwortung bewusst sein, sicherzustellen, dass Ihre Nutzung legal ist. Gehen Sie nicht davon aus, dass ein Buch, das nach unserem Dafürhalten für Nutzer in den USA öffentlich zugänglich ist, auch für Nutzer in anderen Ländern öffentlich zugänglich ist. Ob ein Buch noch dem Urheberrecht unterliegt, ist von Land zu Land verschieden. Wir können keine Beratung leisten, ob eine bestimmte Nutzung eines bestimmten Buches gesetzlich zulässig ist. Gehen Sie nicht davon aus, dass das Erscheinen eines Buchs in Google Buchsuche bedeutet, dass es in jeder Form und überall auf der Welt verwendet werden kann. Eine Urheberrechtsverletzung kann schwerwiegende Folgen haben.

Über Google Buchsuche

Das Ziel von Google besteht darin, die weltweiten Informationen zu organisieren und allgemein nutzbar und zugänglich zu machen. Google Buchsuche hilft Lesern dabei, die Bücher dieser Welt zu entdecken, und unterstützt Autoren und Verleger dabei, neue Zielgruppen zu erreichen. Den gesamten Buchtext können Sie im Internet unter <http://books.google.com> durchsuchen.

LANE MEDICAL LIBRARY STANFORD
J57 .V813 1876
Die Sectionen Technik im Leichenhaus des
STOR



24503312972

J57
V813
1876

LANE

MEDICAL

LIBRARY

LEVI COOPER LANE FUND

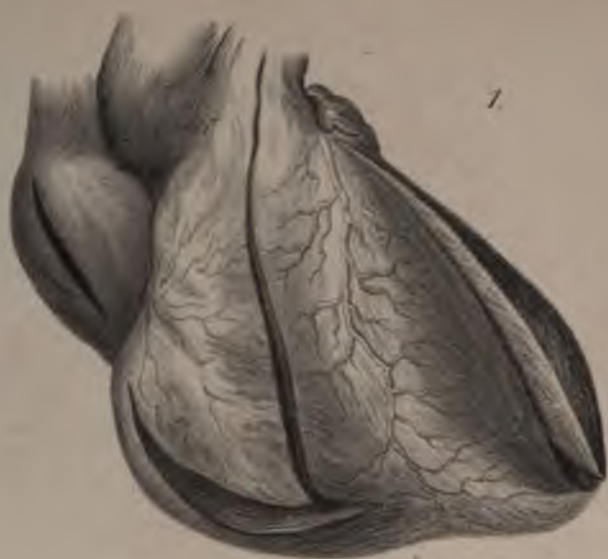

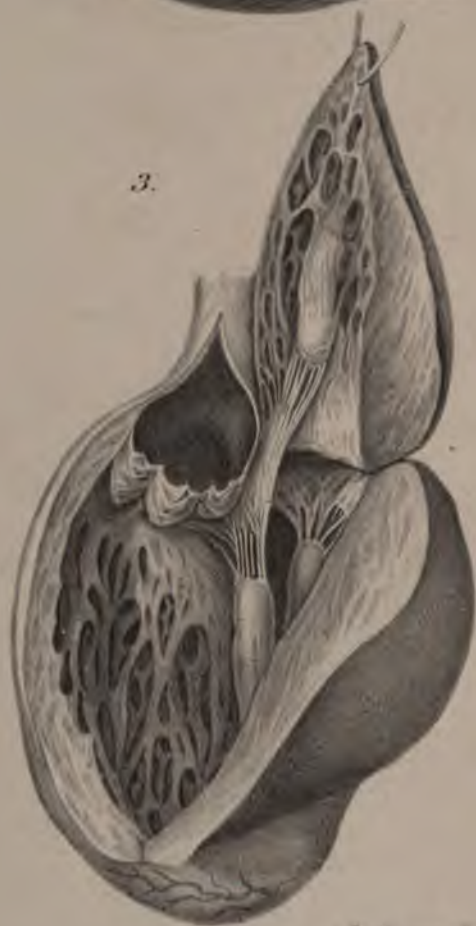

Schwenbach Del.

2.



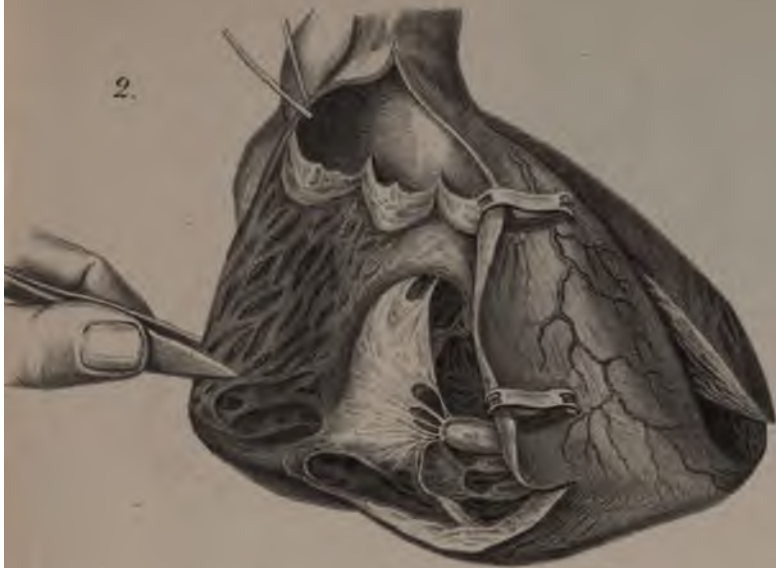

4.



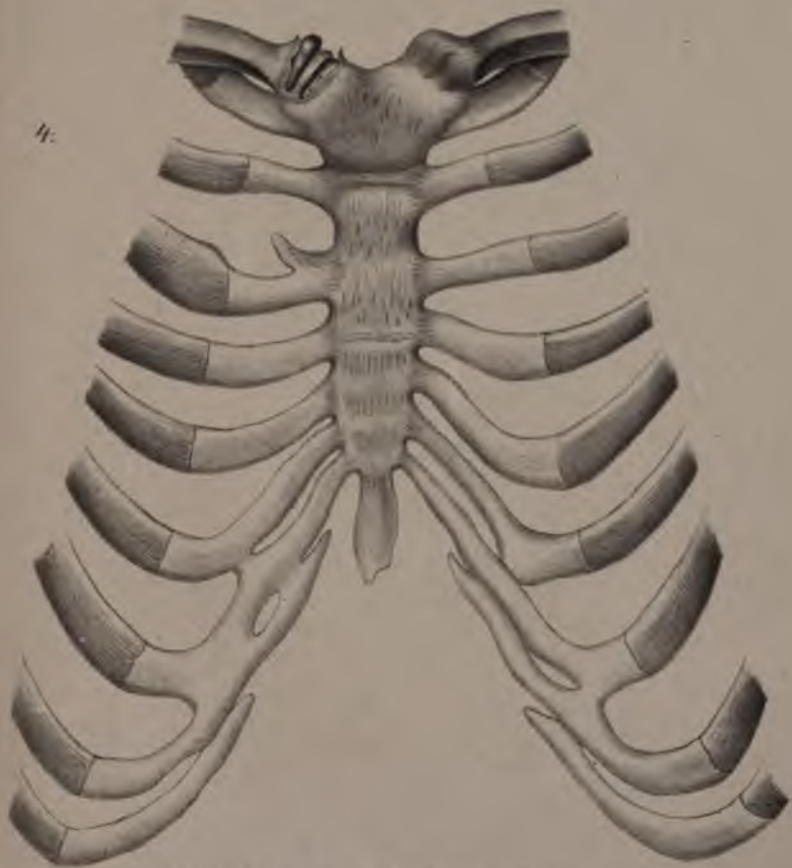

Alb. Schütze Lith. Inst. Berlin

LIBRARY



Die
SECTIONS-TECHNIK

im Leichenhause des Charité-Krankenhauses,

mit besonderer Rücksicht

auf

gerichtsärztliche Praxis

erörtert von

Rudolf Virchow.

LANE LIBRARY

Erweiterter Abdruck aus dem ersten Jahrgange der neuen Charité-Annalen.

**Im Anhang: Das Regulativ für das Verfahren der Gerichtsärzte
bei den gerichtlichen Untersuchungen menschlicher Leichen**

vom 6. Januar
13. Februar 1875.

Mit einer lithographirten Tafel.

Berlin, 1876.

Verlag von August Hirschwald.

N.-W. Unter den Linden 68.



YAGUJI MAI

V813
1876

Inhalts-Verzeichniss.

	Seite
Historische Einleitung	3
Die klinische und die forensische Section	4
Constante Methode und individuelle Abweichungen	8
Verhalten des Schädeldaches zur harten Hirnhaut	9
Reihenfolge der Untersuchungen und Plan der Section	10
Stand des Zwerchfells	10
Eröffnung der Brust- und Bauchhöhle	11
Farbe der Theile, besonders des Blutes	14
Gefässfüllung	16
Ungehöriger Inhalt der Höhlen	19
Untersuchung der Brusthöhle	20
Untersuchung der Bauchhöhle	22
Darm, Leber, Zwölffingerdarm	22
Magen, Pancreas, Harn- und Geschlechtsorgane	24
Art des pathologischen Schneidens	26
Instrumente	28
Zahl der Schnitte	32
Erhaltung des Zusammenhanges der Schnittstücke	33
Dissection des Gehirns	34
Dissection des Herzens	37
Musterfälle	47
I. Unbekannter Mann. Tod durch Erstickung in Folge von Lungenblutung und Lungenödem	47
II. Bekannter Mann. Schuss in den Kopf (Selbstmord). Tod durch Lungenödem	54
III. Bekannter Mann. Schuss durch die Brust (Selbstmord). Tod durch Pleuritis duplex, Peri- und Myocarditis, Mediastinitis phlegmonodes und Peritonitis	66
IV. Todtgeborenes Zwillingskind aus der Mitte des 10. Monats. Zeichen der Unreife. Erysipelas scroti, pharyngis et cerebri. Beginnende weisse Hepatisation der Lungen	79

	Seite
Methode der Eröffnung der Brusthöhle	89
Schnitt durch das Sternoclavicular-Gelenk, den ersten und die folgenden Rippenknorpel.	
Regulativ für das Verfahren der Gerichtsärzte bei den gerichtlichen Untersuchungen menschlicher Leichen vom 6. Januar 1875, bestä- tigt am 13. Februar 1875	92
I. Allgemeine Bestimmungen §§. 1–8.	92
II. Verfahren bei der Obduktion §§. 9–26.	94
Aeusserer Besichtigung §. 13.	95
Innere Besichtigung §§. 14–22.	96
Kopf §§. 15–16.	96
Wirbelsäule §. 17.	97
Hals, Brust- und Bauchhöhle §§. 18–22.	
Allgemeines §. 18.	98
Brusthöhle §. 19.	99
Hals §. 20.	100
Bauchhöhle §. 21.	101
Vergiftung §. 22.	103
Neugeborene §§. 23–24.	104
Sonstige Untersuchungen §. 25	105
Schliessung der Leiche §. 26.	105
III. Abfassung des Obduktions-Protokolls und des Obduktions- Berichts §§. 27–31.	106

Als ich im Jahre 1844 mit der Assistenz des Prosector's der Charité Robert Froriep beauftragt wurde, fand ich ein ziemlich ungeordnetes Verfahren in dem damaligen Leichenhause vor. Nur wenige Sectionen, und diese nur auf besondere Requisition, wurden von dem Prosector selbst vorgenommen; die grosse Mehrzahl wurde von den Charité-Chirurgen (den nachmals mit dem Namen der Unterärzte bezeichneten, noch nicht durch das Staatsexamen durchgegangenen, jungen Doctoren) ohne alle technische Vorbildung ausgeführt. Protokollirt wurde überhaupt gar nicht und die betreffenden Notizen wurden erst nach der Section aus der Erinnerung zusammengestellt. Froriep selbst gab nur sehr selten einen Sections-Cursus: ich habe dies nur ein einziges Mal erlebt. Seine Methode war, trotz seiner hervorragenden wissenschaftlichen und manuellen Befähigung, vielleicht sogar wegen dieser Befähigung, jedenfalls wegen ihrer beschränkten praktischen Anwendung, wenig durchgebildet, ja in manchen Beziehungen so ungünstig, dass es schwierig war, dabei etwas zu finden.

So, um nur ein Beispiel anzuführen, hatte er die Gewohnheit, das Rückenmark von vorne oder von hinten her der Länge nach durch einen grossen Sagittalschnitt zu spalten und es in zwei gleiche seitliche Hälften zu zerlegen. Dies war freilich ein sehr eleganter Schnitt, und ihn gut auszuführen, erforderte Uebung und Vorsicht; aber, wenn er auch noch so gut ausgeführt war, so gab es doch nur sehr seltene Fälle, in denen dabei etwas herauskam. Die natürliche Folge davon war, dass sich Froriep's Aufmerksamkeit mehr auf die Häute und auf die Nervenwurzeln richtete,

dass aber gerade die häufigsten und wichtigsten Veränderungen der weissen Substanz unerkant blieben.

Meine Aufgabe, namentlich seitdem ich 1846 das Amt des Prosectors zur Verwaltung erhalten hatte, war daher eine doppelte. Einerseits handelte es sich darum, die Sectionen in eine einzige Hand zu bringen, geordnete Protokolle einzuführen und diese zu sammeln, um brauchbare Summen zu gewinnen. Dies gelang ohne grosse Schwierigkeit, nachdem eine Reihe auffälliger Vorkommnisse gezeigt hatte, dass ohne eine technische Hand geradezu irrtbümliche Ergebnisse gewonnen wurden. Sehr bald interessirte sich jeder klinische Lehrer und Abtheilungsdirigent dafür, dass ich die Sectionen machte. Als ich im Jahre 1849 dem Rufe nach Würzburg folgte, hinterliess ich eine grosse Sammlung zuverlässiger Protokolle. Leider fand ich davon nur wenige Bruchstücke wieder vor, als ich im Jahre 1856 zurückgerufen wurde.

Andererseits war es nothwendig, eine geordnete Methode der pathologisch-anatomischen Untersuchung zu finden und eine bestimmte Technik einzuführen, welche als Regel für die gewöhnlichen Fälle festgehalten werden könne. Eine solche Methode habe ich im Laufe der Jahre ausgebildet; sie ist nun lange genug im Gebrauch, um als erprobt gelten zu können. Natürlich ist sie von einem doppelten Gesichtspunkte aus gestaltet worden. Erstens musste sie die möglich vollständigste Einsicht in die Ausdehnung der Veränderungen aller Organe gestatten. Zweitens musste sie, um die Möglichkeit einer auch für die Unterrichtszwecke brauchbaren übersichtlichen Demonstration zu gewähren, so eingerichtet werden, dass der Zusammenhang der betreffenden Theile möglichst wenig aufgehoben wurde. Es sind dies zwei, bis zu einem gewissen Maasse einander widersprechende Aufgaben. Nichtsdestoweniger haben sie sich in befriedigender Weise lösen lassen.

Es ist hier nicht meine Absicht, diese Methode in allen ihren Einzelheiten auseinanderzusetzen. Bis zu einem gewissen Maasse ist dies geschehen in dem neuen, von der

Königlichen wissenschaftlichen Deputation für das Medicinalwesen unter dem 6. Januar d. J. aufgestellten, von dem Herrn Minister der geistlichen, Unterrichts- und Medicinalangelegenheiten unter dem 13. Februar d. J. bestätigten Regulativ für das Verfahren der Gerichtsärzte bei den gerichtlichen Untersuchungen menschlicher Leichen, auf welches ich verweisen kann.

Freilich entspricht dieses Regulativ nicht in allen Einzelheiten unserer Technik. Es liegt dies zum Theil in der verschiedenen Natur der Aufgaben, welche z. B. in der ganzen äusseren Besichtigung hervortritt; letztere ist für den Gerichtsarzt weit wichtiger, als für den pathologischen Anatomen. Auch hat man es in den Berathungen der Deputation für zweckmässig gehalten, gewisse Veränderungen vorzunehmen, welche eine einfachere und schnellere Handhabung bei den für den gerichtlichen Zweck weniger wichtigen Organen gestatten. Immerhin ist im Ganzen und Grossen das Regulativ ein Ausdruck der durch lange Erfahrung gewonnenen Kenntniss von der zweckmässigsten Einrichtung des Sectionsverfahrens.

Das Bedürfniss, das alte Reglement vom 15. November 1858 zu beseitigen, war nachgerade sehr dringlich geworden. Genau genommen, war dasselbe schon antiquirt, als es erlassen wurde. Ich habe gleich nach dem Erscheinen desselben seine Mängel dargelegt und ganz besonders die Nothwendigkeit betont, dass man, wie überall jetzt, so auch bei der gerichtsarztlichen Section Vollständigkeit der Untersuchung und Genauigkeit in der Methode sowohl der Forschung als auch der Protokollirung verlange, sowie dass man hinterher, aber nicht zum Voraus entscheide, ob etwas zur Sache gehört und als wesentlich angesehen werden muss, oder ob es zufällig und nebensächlich ist (Deutsche Klinik 1859 Nr. 2). Ueber diese Punkte liess sich schon damals eigentlich nicht streiten. Wenn trotzdem das Regulativ noch 15 Jahre lang in Kraft geblieben ist, so erklärt sich dies nicht blos aus der berechtigten Neigung der Behörden, nicht zu häufig zu ändern,

sondern noch mehr aus der Erkenntniss, dass es nothwendig sein würde, erst eine grössere Zahl gut geschulter Gerichtsärzte heranzubilden, ehe man Anforderungen stellte, welche nicht unerheblich über die Grenzen dessen hinausgingen, was man ehemals als genügendes Maass technischer ärztlicher Bildung betrachtete. Dies galt nicht bloss in Bezug auf die für viele Fälle nothwendige mikroskopische Untersuchung, sondern selbst in Bezug auf die gewöhnliche anatomische Technik bei den Sectionen.

Schon in meinen Erörterungen von 1859 habe ich darauf hingewiesen, wo die Neuerung liege. Ich sagte damals: „Noch die lebende Generation kannte die pathologische Anatomie nur als einen Anhang der Klinik. Der Kliniker stellte in der Regel schon bei Lebzeiten fest, welches Organ Gegenstand der Untersuchung sein sollte, und die Autopsie beschränkte sich ebenfalls in der Regel auf dieses Organ, oder behandelte wenigstens alle anderen nur nebenher. Die klinische Anamnese entschied also über die anatomische Untersuchung. Was dabei herausgekommen ist, wissen wir Alle. Der wesentlichste Fortschritt des medicinischen Wissens beruht gerade darauf, dass man sich daran gewöhnte, auch die übrigen Organe genauer zu untersuchen. Denn man sieht ein, dass man bei der anatomischen Untersuchung nicht weniger thun kann als bei der klinischen.“ Ich hätte vielleicht sagen sollen, dass man bei der anatomischen Untersuchung mehr thun müsse, als bei der klinischen, schon aus dem einen Grunde, weil man bei der klinischen in der Regel mehrmals, nicht selten vielmals auf denselben Fall zurückkommen und, was man bei der einen Untersuchung unterlassen hat, bei der nächsten oder einer der folgenden nachholen kann, während die anatomische Untersuchung Alles auf einmal abmachen muss und eine Wiederholung unmöglich ist. Aber auch abgesehen davon, ist es ein grosser Unterschied, ob ich überhaupt einem inneren Theile direct beikommen und ihn in allen Einzelheiten prüfen kann, oder ob ich mich damit begnügen muss, gewisse „Symptome“ zu verfolgen und zu verwerthen.

Die gerichtszärztliche Technik, alle Achtung vor der Unabhängigkeit der gerichtlichen Medicin vorausgeschickt, wird sich doch stets der pathologisch-anatomischen anschliessen müssen, denn die letztere ist die allgemeinere, welche mit Fällen aller Art zu thun hat und welche deshalb mehr vor jener Einseitigkeit schützt, durch welche die gerichtszärztliche Praxis so sehr belastet wird. Thatsächlich muss zugestanden werden, dass die gerichtszärztlichen Protocolle in ihrer überwiegenden Mehrzahl eine so auffällige Uebereinstimmung, selbst in der Phraseologie, eine so ganz besondere, nur in ihnen geläufige Sprache, einen solchen Mangel an wirklicher Objectivität gezeigt haben, dass es etwas überaus Ermüdendes hatte, eine grössere Zahl davon hintereinander durchzulesen. Viele sahen sich unter einander so ähnlich, dass man hätte glauben können, sie beträfen denselben Fall.

Allmählich ist die Zahl der besser vorgebildeten Aerzte gewachsen. Das neue Examen für den Norddeutschen Bund und später für das Deutsche Reich hat die pathologische Anatomie als einen besonderen Prüfungsgegenstand anerkannt und mit demselben auch eine Prüfung in der pathologischen Histologie verbunden. Eine mehr eingehende Kenntniss der pathologisch-anatomischen Technik und der Handhabung des Mikroskops ist damit angebahnt, und es konnte daher, nachdem das Prüfungs-Reglement vom 25. September 1869 nunmehr 6 Jahre in Kraft ist, wohl an der Zeit sein, auch für das gerichtszärztliche Examen (Physikatsprüfung) ähnliche Bestimmungen vorzuschreiben und darnach auch das Regulativ für die gerichtszärztlichen Obductionsverhandlungen einzurichten.

Dies ist jetzt geschehen, und die Neuerung wird hoffentlich segensreich auf die Thätigkeit der Gerichte zurückwirken. Denn ein nicht geringer Theil der Strafrechtspflege beruht ja eben auf einer correcten und objectiven Untersuchung Seitens der Gerichtszärzte.

In der That lehrt die Erfahrung, dass die grosse Mehrzahl der Fälle, in denen die Gerichte sich genöthigt sehen,

Obergutachten der Medicinalcollegien und der wissenschaftlichen Deputation für das Medicinalwesen einzuholen, solche Obductionsverhandlungen betreffen, in welchen die Obducenten durch Ungenauigkeit der Untersuchung oder der Protokollirung den Thatbestand verdunkelt haben. Ja, es wäre nicht schwierig, eine grössere Zahl von Beispielen zu sammeln, in denen durch die Mangelhaftigkeit der Obductionsverhandlung ein an sich klarer und einfacher Fall verdunkelt, ein dunkler gänzlich unverständlich gemacht wurde. Aus dieser Wahrnehmung erklärt sich die zunehmende Menge der Revisionsbemerkungen, über welche manche Physiker sich beklagen; daraus auch die Nothwendigkeit, in das Regulativ für die Leichenuntersuchungen manche Einzelbestimmung anzunehmen, welche an sich selbstverständlich ist, welche aber doch nicht immer ausgeführt wird. Ist es doch schon vorgekommen, dass erst in Folge der dem Staatsanwalt und dem Gerichte bekannt gewordenen Revisionsbemerkungen die Verfolgung eines Angeklagten wieder aufgenommen werden konnte, die wegen der mangelhaften Obduction und des sehr willkürlichen Gutachtens der Obducenten längere Zeit hindurch unmöglich gewesen war.

Wenn nach solchen Erfahrungen, die sich aus der bei den Physikats - Prüfungen gewonnenen Kenntniss von der üblichen Art der Untersuchung und Betrachtung noch nach verschiedenen anderen Richtungen leicht weiter ausführen liessen, das practische Bedürfniss, stricte Vorschriften zu geben, sich als ein unabweisliches darstellte, so lässt sich für den Unterricht und für die Menge der gewöhnlichen Fälle nicht bezweifeln, dass die Feststellung einer constanten Methode die erste Voraussetzung eines geordneten Verfahrens für die Leichenuntersuchung ist.

Es bedarf keines Nachweises, dass es eine gewisse Zahl von Fällen giebt, in welchen Abweichungen von dieser Methode nicht nur zulässig, sondern geradezu geboten sind. Die Individualität des Falles muss oft die Methode der Untersuchung bestimmen. Aber man muss nicht mit der Individualisirung anfangen und nicht die

Abweichungen von der Regel zum Gesetz erheben. Der Geübte mag sich eine Abweichung gestatten, wenn er sie begründen kann. Nur muss er sich dann auch der Motive voll bewusst sein und sie angeben können.

Dazu gehört nun aber eine volle und bewusste Kenntniss der Gründe, weshalb die Methode oder die Regel aufgestellt ist. Die Methode soll nicht mechanisch, sondern planmässig geübt werden, wie sie nicht zufällig, sondern auf Grund wohl erwogener Erfahrung aufgestellt ist. Wer diese Gründe kennt, der wird auch beurtheilen können, wann sie nicht zutreffen und wann eine Abweichung von der Regel angezeigt ist. So wird es als Regel festzuhalten sein, dass bei Eröffnung der Kopfhöhle zuerst die vorliegenden Theile: harte Hirnhaut, Längsblutleiter, weiche Hirnhaut, Oberfläche der Grosshirnhalkugeln der Reihe nach untersucht und beschrieben werden. Aber wenn sich Verwachsungen der harten Hirnhaut mit dem Schädel finden, so ist es zweckmässig, die harte Hirnhaut sofort zu durchschneiden, ehe man noch das Schädeldach abreisst, und dann Schädeldach und daranhaftende Hirnhaut auf einmal abzuheben. Denn wenn man lange und gewaltsame Versuche macht, den Schädel von der noch geschlossenen, adhärennten harten Haut abzulösen, so zerreisst man gewöhnlich die letztere, quetscht das Hirn selbst und erhält so künstlich veränderte Theile, deren ursprüngliche Beschaffenheit zuweilen gar nicht mehr zu ermitteln ist. Da bei Neugeborenen und Kindern dies Verhältniss der Adhärenz das regelmässige ist, so wird man für Neugeborene und Kinder eine regelmässige Abweichung von der bei Erwachsenen richtigen Methode eintreten lassen, wenn man sich nicht der Gefahr aussetzen will, statt des Gehirns einen Brei zu erhalten. Findet sich aber bei Erwachsenen ausnahmsweise dieselbe Adhärenz als eine individuelle Erscheinung, so wird auch bei ihnen die abweichende Methode in Anwendung zu bringen sein.

Nichts ist bei einer geordneten, wissenschaftlichen Leichenuntersuchung schwieriger und bedeutungsvoller, als

die Einsicht in die Gründe, weshalb eine bestimmte Reihenfolge der einzelnen Untersuchungsacte eingeschlagen wird. Betrachten wir daher diesen Punkt etwas genauer. Von der Reihenfolge ist der Gang der Untersuchung überhaupt abhängig. Wenn man für die gewöhnlichen Fälle einen bestimmten Gang, eine vorgezeichnete Reihenfolge verlangt, so geschieht dies nicht bloss deshalb, weil eine solche Ordnung am sichersten die Vollständigkeit der Untersuchung verbürgt und vor dem Vergessen wichtiger Theile schützt, sondern noch mehr deshalb, weil eine ungeordnete Reihenfolge nur zu leicht die spätere Erhebung bedeutender Befunde unmöglich macht. Eine planlose Untersuchung zerstört künstlich und vorzeitig die vorhandenen Körperzustände.

Nehmen wir einige Beispiele. Der Stand des Zwerchfells ist für viele Untersuchungen von hervorragender Wichtigkeit. Eröffnet man die Brusthöhle vor der Bauchhöhle oder auch nur gleichzeitig mit der Bauchhöhle, oder stellt man nach primärer Eröffnung der Bauchhöhle den Stand des Zwerchfells nicht fest, bevor man die Brusthöhle eröffnet, so ist es nachher überhaupt nicht mehr möglich. In der älteren Zeit, als die Kliniker durch ihre Assistenten oder Unterärzte die Sectionen machen liessen, war der Gebrauch fast allgemein, dass man schon vor dem Hinzutritt des ärztlichen Personals Brust- und Bauchhöhle durch einen Anatomiediener öffnen liess. Man wollte eben Zeit und Mühe ersparen. In der gerichtsarztlichen Praxis zeigte sich bald, dass man bei dieser Behandlung den Zustand des Thorax und seiner Organe nicht correct bestimmen konnte. Namentlich bei Neugeborenen, bei denen sich das erste Interesse in der Frage nach der stattgehabten Athmung, und nicht bloss nach der Athmung überhaupt, sondern nach der Grösse derselben concentrirt, musste nothwendig der Stand des Zwerchfells ermittelt werden. Daher kam die Vorschrift, zuerst die Bauchhöhle zu eröffnen; das Regulativ von 1858 war in dieser Beziehung ganz correct. Es bestimmte in § 17 sub a.:

„Es ist schon nach Eröffnung der Bauchhöhle der Stand des Zwerchfells nach der entsprechenden Rippe zu beachten, zu dessen richtiger Ermittlung bei Neugeborenen überall die Bauchhöhle zuerst und dann erst die Brust- und Kopfhöhle zu eröffnen sind.“

Unglücklicherweise wurde aber diese so richtige Bestimmung durch die kurz vorhergehenden Worte unklar. Es hiess nämlich:

„Es ist die Athemprobe anzustellen und zu diesem Zweck

a) schon nach Eröffnung der Bauchhöhle u. s. w.“

Dieser Eingang war ganz unzutreffend. Denn der Stand des Zwerchfells ist nicht zum Zwecke der Athemprobe festzustellen, da ja Athemprobe und Stand des Zwerchfells coordinirte Mittel zur Feststellung der stattgehabten Athmung sind.

Aber noch schlimmer war die Zweideutigkeit in der Wahl des Ausdruckes: „Eröffnung.“ An sich ist freilich Eröffnung nicht gleichbedeutend mit Section; aber die Gerichtsärzte nahmen Eröffnung in dem Sinne von Section, und statt nach Eröffnung der Bauchhöhle und Feststellung des Standes des Zwerchfells sich sofort an die Eröffnung und Section der Brusthöhle zu machen, vollendeten sie die Section der Bauchhöhle, ehe sie auch nur die Brusthöhle eröffneten. Ja, diese schlechte Praxis wurde so allgemein, dass die Medicinalcollegien in ihren Revisionsbemerkungen es tadelten, wenn hier und da ein besser gesulter Physicus die Section der Bauchhöhle vertagte, bis die Brusthöhle untersucht war.

Was ist aber die Folge einer solchen primären Section der Bauchhöhle? Ich will annehmen, dass bei der Herausnahme der Milz, des Magens und der Leber das Zwerchfell nicht angeschnitten worden ist, obwohl es gewiss häufig genug geschehen ist, aber das ist doch ganz unvermeidlich, dass bei der Durchschneidung der Lebervenen (bei Herausnahme der Leber) und bei der besonders vorge-

schriebenen Eröffnung der unteren Hohlvene das Blut theilweise oder, wenn es nicht geronnen ist, ganz aus der rechten Vorkammer durch die eröffneten grossen Venenstämme sich entleert. Kommt man dann nachher an die Brusthöhle, so findet man möglicherweise die rechte Vorkammer und mit ihr das rechte Herz zusammengefallen, blutarm oder gar blutleer, wo es bei geordneter Untersuchung vielleicht gerade gefüllt hätte erscheinen sollen. Wie oft ist hierdurch der Befund alterirt, das Gutachten gefälscht worden!

Daher schreibt das neue Regulativ vor, was ich seit Jahren gelehrt habe, dass allerdings die Bauchhöhle zuerst eröffnet, aber nicht secirt werde. Nichts ist hier erforderlich, als den Stand des Zwerchfells, die Lage der Organe, den etwa vorhandenen ungehörigen Inhalt der Bauchhöhle und die Farbe der vorliegenden Theile zu bestimmen. Dann ist sofort an die Brusthöhle zu gehen, es sei denn, dass ein zwingender Grund vorhanden ist, von der Regel abzuweichen. Als ein solcher zwingender Grund ist stets der Verdacht auf Vergiftung anerkannt worden, da in diesem Falle der Magen Mittelpunkt der ganzen Untersuchung ist und alle Vorsichtsmaassregeln darauf gerichtet sein müssen, ihn nebst seinem Inhalte unverkürzt und unverändert in die Gewalt des Gerichts zu bringen.

Die Vorschrift, in der Regel die Section der Bauchhöhle erst nach der Section der Brusthöhle, dagegen die Eröffnung der Bauchhöhle und die Constatirung der allgemeinen Verhältnisse derselben schon vor der Eröffnung der Brusthöhle vorzunehmen, hat in dem neuen Regulativ gewisse veränderte Anordnungen in Bezug auf die äussere Gestalt des Obductionsprotokolls nothwendig gemacht, an welche sich hoffentlich die Gerichtsärzte leicht gewöhnen werden. Darüber ist es nicht nöthig, weiter zu sprechen. Dagegen ist es, wie mir scheint, nicht überflüssig zu erwähnen, warum auch die Constatirung der allgemeinen Verhältnisse der Bauchhöhle der Eröffnung der Brusthöhle vorangehen soll.

Das neue Regulativ bestimmt in dieser Bezieh

§. 18. Alinea 2 Folgendes:

„Dabei ist sofort die Lage, die Farbe und das sonstige Aussehen der vorliegenden Eingeweide, sowie ein etwa vorhandener ungehöriger Inhalt anzugeben, auch durch Zufassen mit der Hand der Stand des Zwerchfells zu bestimmen.“

Dass die Lage der Baueingeweide nicht mehr genau bestimmt werden kann, wenn die Brusthöhle eröffnet und die vorderen Anheftungen des Zwerchfells in grosser Ausdehnung zerschnitten sind, ist klar. Je weiter die Untersuchung der Brusthöhle fortschreitet, je mehr Organe aus derselben herausgenommen, je mehr Verbindungen des Zwerchfells mit Theilen der Brusthöhle zerschnitten werden, um so mehr wird das Zwerchfell lose und verschieben sich Baueingeweide gegen die Brusthöhle hin. Tritt nun bei der weiteren Untersuchung irgend ein Verhältniss hervor, welches vorher nicht bemerkt wurde und welches eine Vergleichung der Lage der Baueingeweide im Verhältniss zu verletzten Theilen der Körperwandungen erforderlich macht, handelt es sich darum, die gegenseitige Lage zweier Baueingeweide zu einander zu prüfen, so ist dies mit Sicherheit nicht mehr ausführbar. Ich erinnere nur an die nicht seltenen Fälle, in denen beginnende Peritonitis gefunden wird und in denen es nothwendig wird, zu ermitteln, ob diese Peritonitis durch eine traumatische Einwirkung hervorgerufen oder durch einen pathologischen Vorgang in einem der Baueingeweide selbst erzeugt ist. Liegt die Stelle, wo die Zeichen einer solchen noch begrenzten Peritonitis hervortreten, nicht sofort bei Eröffnung der Bauchhöhle zu Tage, so wird der ursächliche Zusammenhang kaum noch festzustellen sein, wenn vor dem Auffinden der fraglichen Stelle wesentliche Lageänderungen der Eingeweide eingetreten sind. —

In Bezug auf die Farbe ist zunächst daran zu erinnern, dass die Meinung noch jetzt sehr verbreitet ist, man könne an der hochrothen oder hellrothen Farbe das arterielle

Blut, also auch die arteriellen Gefässe an der Leiche, wie am Lebenden, erkennen. Diese Meinung beruht auf einem Grundirrthum. Alles arterielle Blut in einer Leiche sieht dunkelroth aus. Dies gilt ebenso sehr von dem Blute der Lungenvenen und des linken Herzens, wie von dem der Aorta und der peripherischen Arterien. Wer jemals die grossen Arterien an der Hirnbasis, die ihrer relativ freien und oberflächlichen Lage wegen so bequem für die Betrachtung sind, mit Aufmerksamkeit angeschaut, wer ihr blaurothes, durchweg venöses Aussehen sich eingepägt hat, oder wer jemals das Blut der linken Vorkammer des Herzens, welches zuletzt von der Lunge hergekommen ist und welches zuletzt geathmet hat, bei solchen Personen, die nicht an Erstickung gestorben sind, angesehen und seine schwarzrothe Färbung wahrgenommen hat, der sollte auf immer von dem Irrthum curirt sein, dass es in einer Leiche hellrothes arterielles Blut gebe. Mit Ausnahme der Lunge selbst, und zwar einer solchen, welche mit Luft gefüllt ist, wo also noch nach dem Tode eine gewisse Sauerstoffaufnahme stattfinden kann, sieht kein frisch blossgelegter Leichentheil hellroth aus. Und selbst in der Lunge ist dies gewöhnlich nicht in dem Maasse der Fall, wie man wohl annimmt. Denn hier ist es die vielfache Durchsetzung des bluthaltenden Gewebes mit lufthaltenden Alveolen, wodurch, wie bei jeder Schaumbildung, eine weissliche Färbung entsteht, die, auch mit Dunkelroth gemischt, doch einen hochrothen Farbenton giebt. Man sieht dies sehr schön an den Lungen Neugeborner.

Es versteht sich daher von selbst und es kann überdies in den einzelnen Fällen gewöhnlich direct bewiesen werden, dass man an keinem Theile eines Eingeweidcs einer Leiche eine arterielle Injection an der Farbe des Theils zu erkennen vermag. Selbst bei hohen Graden arterieller Injection kann ein Theil ebenso blauroth oder schwarzroth aussehen, wie bei venöser Hyperämie. Wer sich darüber unterrichten will, der möge sich nur an die Nieren machen, wo die Malpighischen

Knäuel, also rein arterielle Theile, bei starker Füllung ihrer Gefäße als ganz schwarzrothe Punkte oder Körnchen mit blossem Auge oder mit einer einfachen Loupe leicht sichtbar sind.

Aber das Blut verliert mit dem Tode die Fähigkeit nicht, Sauerstoff aufzunehmen und damit ein arterielles Aussehen, d. h. eine hochrothe Färbung zu gewinnen. Freilich gilt dieser Satz nicht ohne Einschränkung, denn es giebt besondere Fälle, in denen das Blut schon vor dem Tode eine sehr verminderte Fähigkeit zur Sauerstoffaufnahme besitzt, und andere, wo es nach dem Tode sich so verändert, dass es diese Fähigkeit gänzlich verliert. In beiden Fällen ist aber auch das arterielle Blut in derselben Lage. Umgekehrt besitzt auch in den gewöhnlichen Fällen das venöse Blut der Leiche die Fähigkeit der Sauerstoffaufnahme. So kann es geschehen, dass ein mit venöser Hyperämie behafteter Theil, welcher der Luft ausgesetzt wird, in einiger Zeit hochroth wird und das Aussehen einer arteriellen Injection darbietet. Natürlich verändern grössere und stark gefüllte Venen sich weniger leicht und schnell, als kleine: daher ist der häufigste Ort der Verwechslung dasjenige Venennetz, welches sich zunächst aus den Venenwurzeln zusammensetzt.

Wie viele irrige Urtheile sind durch Mangel an Verständniss dieser so einfachen Verhältnisse schon herbeigeführt worden! Wie oft hat man eine Reizung oder geradezu eine Entzündung bloss aus einer hochrothen Färbung der Theile oder aus einer hochrothen Injection der kleinen Gefäße abgeleitet, während doch diese Färbung sich erst während der Section gebildet hatte! Denn die Zeit, welche man gewöhnlich zur Untersuchung der Organe der Brusthöhle gebraucht, genügt vollkommen, um an den blossgelegten Eingeweiden der Bauchhöhle eine früher dunkelrothe Färbung in eine hellrothe umzuwandeln. Daher die Forderung des Regulativs, dass die Farbe der vorliegenden Theile der Bauchhöhle sofort nach der Eröffnung der letzteren, d. h.

vor der Einwirkung des neu hinzutretenden Luftsauerstoffs festgestellt werde.

Da ich einmal diese Angelegenheit berührt habe, so mögen hier noch einige Worte mehr über die so viel gemissbrauchten Gefässfüllungen stehen. In dieser Beziehung scheint es mir nach den leider nur zu häufigen Erlebnissen, die sich meinem Gedächtnisse eingeprägt haben, von Wichtigkeit, folgende Punkte hervorzuheben:

1. Capillarinjection ist als solche überhaupt mit blossem Auge nicht zu sehen. Auch die feinsten Gefässnetze, welche man mit blossem Auge noch zu unterscheiden vermag, sind entweder arterielle oder venöse, und zwar der Mehrzahl nach venöse. Dies gilt namentlich von den Schleimhäuten, bei denen die verhältnissmässig oberflächliche Lage der Venenwurzeln am häufigsten das Missverständniss hervorruft, man habe es mit Capillaren zu thun. Alle Capillaren sind mikroskopische Gebilde, und wenn sie mit Blut gefüllt sind, so sieht man nicht rothe Capillaren, sondern rothes Gewebe. Dieses Roth schimmert aus dem Innern des Gewebes hervor, und man kann hier in einem gewissen Sinne mit Recht sagen: das Gewebe ist injicirt. Nirgend lässt sich dieser Zustand so gut beobachten, wie an der Hirnsubstanz, namentlich an der so weichen und durchscheinenden grauen Substanz. Alle Nüancen vom schwächsten röthlichen Schimmer bis zu einem dunkeln Hortensiaroth kommen hier vor, und wenngleich man in den rothen Stellen auch einzelne feine, mit Blut gefüllte Gefässe erkennt, so ist es doch leicht, sich zu überzeugen, dass diese Gefässe die Färbung des Gewebes nicht bedingen. In dieselbe Kategorie gehört jene eigenthümliche marmorirte Röthe, welche nicht selten in der weissen Marksubstanz und in den Seh- und Streifenhügeln vorkommt, und welche viele Aehnlichkeit mit den ersten Erscheinungen der „Froströthe“ an der Oberfläche des Körpers darbietet. Ich habe in meiner Cellularpathologie (4. Aufl., S. 107, Fig. 35) die Abbildung eines solchen Verhältnisses gegeben; man kann sich daran leicht orientiren: nur die wenigen grösseren Ge-

fässe, welche in der Zeichnung dargestellt sind, würden zur Noth mit einer Loupenvergrößerung erkannt werden; alle anderen Gefässe werden erst bei eigentlich mikroskopischer Betrachtung sichtbar. Man muss es daher begreifen, dass es für einen kundigen Mann einigermaassen komisch klingt, wenn in manchen Sectionsberichten die „entzündliche Hyperämie“ als etwas unmittelbar und mit blossem Auge Beobachtetes hingestellt wird. Nirgends ist dies komischer, als beim Magen, wo man aus der Mehrzahl der betreffenden Protocolle nachweisen kann, dass die Beobachter nur Venen gesehen haben.

2. Der venöse oder arterielle Character eines Gefässes ist niemals aus der Beschaffenheit des in ihm enthaltenen Blutes, sondern immer nur aus seinem Bau, seiner Verbindung und seiner Lage zu erkennen. Mit anderen Worten, es ist nicht erst bei der Section zu entdecken, welches Gefäss eine Arterie oder eine Vene sei, sondern man muss dies wenigstens für alle grösseren Gefässe schon vorher wissen. Es ist mir freilich einmal vorgekommen, dass ein practischer Arzt im Physikats-Examen, als ich ihn (in Folge verschiedener irrthümlicher Angaben) über die Natur einiger grösserer Hirngefässe befragte, mir anscheinend sehr erstaunt entgegnete, er habe sich darauf nicht vorbereitet, weil er nicht gewusst habe, dass im Physikats-Examen normale Anatomie gefragt würde. Indess glaube ich doch den Satz vertreten zu können, dass ohne eine genaue Kenntniss der Angiologie, und zwar auch der feineren, eine gerichtsarztliche Untersuchung so leicht falsche Ergebnisse zu Tage fördern kann, dass man keinen Gerichtsarzt davon dispensiren darf, sich in diesen Dingen fest zu machen. Wenn ich sage, Gerichtsarzt, so will ich damit natürlich nicht sagen, dass ein gewöhnlicher Arzt das nicht zu wissen brauche, aber ich wollte damit ausdrücken, dass das Maass der Verpflichtung für den Gerichtsarzt noch ein höheres sei. In Verlegenheitsfällen, und ich räume ein, dass auch der geübte Arzt, ja selbst der Anatom in solche Fälle kom-

men kann, giebt es ein Mittel, welches eine meist ausreichende Anshülfe gewährt: das ist die weitere Verfolgung des Gefässverlaufes, bis man an Stellen kommt, wo durch die Grösse des Gefässes auch für den minder geübten kein Zweifel mehr bleiben kann. Ist namentlich ein kleineres Gefäss in einer Haut mit Blut gefüllt, so gelingt es oft, durch Verschieben des Blutes den Weg genau zu erkennen, wohin das Gefäss läuft, und die Verbindungen festzustellen, welche es eingeht.

3. Eine Angabe über den Blutgehalt eines Theils kann nur dann annähernd genau verstanden werden, wenn die Beschreibung sowohl die Art von Gefässen, in welchen das Blut enthalten ist, als auch den Grad ihrer Füllung einigermaassen andeutet. Ich will damit nicht behaupten, dass es möglich sei, ohne feinere Untersuchung, die ja nicht überall möglich ist, für alle Theile solche Angaben zu machen, und ich gestehe zu, dass es bei vielen Theilen ausreichend ist, eine allgemeine Beschreibung ihres Aussehens und ihrer Farbe zu geben. Dies gilt z. B. von der Milz, bei der Niemand aus dem blossen Ansehen der Schnittfläche ein ausreichendes Urtheil darüber gewinnen wird, welche der kleineren Gefässe und wie sehr sie gefüllt sind. Aber es giebt eine grosse Menge von Theilen, und dahin gehören ganz besonders die Schleim- und serösen Häute, also die meisten inneren Oberflächen, an denen eine Untersuchung recht wohl ausführbar ist und an denen es in wichtigen Fällen immer versucht werden sollte, die Natur der beteiligten Gefässe sicher zu ermitteln. Leichter ist es freilich, statt einer solchen Beschreibung ein Urtheil auszusprechen, aber die Erfahrung, wie wenig mit solchen Urtheilen zu machen ist, hat die Wissenschaftliche Deputation veranlasst, in dem neuen Regulativ § 28 al. 3 folgende Bestimmung aufzunehmen:

„In jedem Falle muss eine Angabe über den Blutgehalt jedes einzelnen wichtigen Theils und zwar auch hier eine kurze Beschreibung und nicht

blos ein Urtheil (z. B. stark, mässig, ziemlich, sehr geröthet, blutreich, blutarm) gegeben werden.“

Es mag an dieser Auseinandersetzung genügen, um daran klarzulegen, in welcher Weise Angaben über die Farbe der vorliegenden Eingeweide in der Bauchhöhle zu machen sind, und inwiefern es wichtig ist, sie sofort nach Eröffnung der Bauchhöhle zu machen. Nur das Eine will ich darüber noch bemerken, dass jede Manipulation mit den Därmen und anderen Theilen der Bauchhöhle, wodurch ihre Höhenlage geändert, die gegenseitigen Druckverhältnisse gemildert oder gesteigert, oder gar ein directer Druck mit der Hand ausgeübt wird, auch den Blutgehalt verändert, ja nicht allein den Blutgehalt, sondern auch den Gehalt der einzelnen Darmabschnitte an Gas, flüssigem oder breiigem Inhalt u. s. w.

Noch weit wichtiger, als die Feststellung der Farbe, ist die sofortige Constatirung eines etwaigen ungehörigen Inhalts in der Bauchhöhle. Ist dies Gas, so ist es wohl selbstverständlich, dass seine Anwesenheit nur im Momente der Eröffnung überhaupt constatirt werden kann. Ist es Flüssigkeit, so besteht die Gefahr, dass, wenn man sie nicht alsbald sammelt, ein Theil davon abfließt. In jedem Falle aber ist es schwer vermeidlich, dass bei der Eröffnung der Brusthöhle und der Entnahme ihrer Organe Blut und andere Flüssigkeiten von daher in die Bauchhöhle gelangen und so den späteren Befund in derselben verunreinigen oder geradezu fälschen. Das Gleiche gilt von dem Falle, wo nicht die Brusthöhle, sondern einzelne Theile der Bauchhöhle selbst den nächsten Angriffspunkt der Untersuchung bilden, z. B. der Magen. Es ist überaus schwer, bei der Herausnahme und Eröffnung dieses Organs Verunreinigungen der Bauchhöhle zu vermeiden, und wenn daher nicht schon vorher festgestellt ist, ob anomaler Inhalt in letzterer vorhanden ist oder nicht, so wird es sich nachher wohl kaum noch ausführen lassen. —

Kürzer kann ich mich fassen in Bezug auf den ersten Theil der Untersuchung der Brusthöhle. Indess, so klar hier

auch die Verhältnisse liegen, so weiss ich doch aus vielfältiger Erfahrung, wie schwer es ist, gerade hier eine methodische Reihenfolge zu erzielen. Zur Erklärung muss ich zunächst eine scheinbar paradoxe Bemerkung machen. Brusthöhle ist genau genommen ein ganz abstracter Begriff. In Wirklichkeit entspricht ihm nichts, als der Zustand eines Skelets (macerirten Körpers) oder der eines exenterirten Cadavers. Ein lebendiger Mensch und eine gewöhnliche Leiche besitzen nicht eine Brusthöhle, sondern mehrere. Da sind vor Allem zwei ganz getrennte Brustfellsäcke und demnach auch Brustfellohlen und demnächst ein Herzbeutel und in ihm eine Herzbeutelhöhle.

Daher eröffnet man eigentlich niemals an einer Leiche „die Brusthöhle“, vielmehr, wenn man nicht etwa ungeschickter Weise schon beim Abtrennen des Brustbeins auch den Herzbeutel anschneidet und „öffnet“, gelangt man bei der gewöhnlichen Ablösung des Brustbeins nebst den Rippenknorpeln jederseits in eine Brustfellohle oder in einen Brustfellraum. Der sogenannte Mittelfellraum ist keine Höhle in diesem Sinne, sondern eine mit losem Gewebe gefüllte Scheidewand, und man wird für das Verständniss immer besser sorgen, wenn man das Mediastinum als ein Septum darstellt, als wenn man es einen „Raum“ nennt. Gelangt man also sofort bei der „Eröffnung der Brusthöhle“ in die Pleurasäcke, so wird es auch hier, wie bei der Bauchhöhle, Pflicht sein, sofort diese beiden Säcke in Bezug auf Lage, Farbe u. s. w. der Eingeweide, ganz besonders aber in Bezug auf einen etwa vorhandenen ungehörigen Inhalt zu prüfen. Dies ist von noch weit grösserer Dringlichkeit, als bei der Bauchhöhle, weil nur zu oft bei der Durchschneidung der ersten Rippe und des Sternoclaviculargelenks, sowie bei der definitiven Entfernung des Brustbeins grössere Venen (V. mammaria int., jugularis int., anonyma etc.) angestochen, angeschnitten oder zerrissen werden und aus denselben flüssiges oder auch geronnenes Blut austritt. Nach kurzer Zeit senkt sich dies in einen der Pleurasäcke oder

auch wohl in beide, und gleichviel, ob in denselben schon vorher ein Inhalt war oder nicht, man ist nachher nicht mehr im Stande, weder über die Menge, noch über die Beschaffenheit, noch in manchen Fällen über die Präexistenz eines Inhalts ein sicheres Urtheil abzugeben. Ich brauche nicht auseinanderzusetzen, von wie grosser Bedeutung für die Beurtheilung eines Falles der Nachweis eines anomalen Inhaltes in einem oder in beiden Pleurasäcken sein kann, und ich denke daher, dass es wohl an der Zeit ist, die Untersuchung der „Brusthöhle“ jedesmal mit einer Constatirung des Zustandes der Pleurasäcke zu beginnen, und inzwischen sowohl die Lunge, als auch den Herzbeutel unverehrt zu lassen. Denn wenn man gar erst den Herzbeutel eröffnen und das Herz selbst aufschneiden will, ehe man feststellt, ob Haematothorax oder Hydrothorax oder Pleuritis vorhanden ist, so sollte man gar nicht erst die Section anfangen.

Es ist aber ebenso klar, dass man nicht die Lungen aus der Brust herausnehmen sollte, ehe man das Herz untersucht hat. Eine solche Herausnahme ist nicht anders möglich, als unter Abtrennung der Lungenarterien und der Lungenvenen. Will man diese nicht vorher unterbinden, was nicht üblich ist und wozu keine Veranlassung vorliegt, so wird mit der Durchschneidung der genannten grossen Gefässe ein gewisser Theil des Inhaltes der linken Vorkammer, des Conus arteriae pulmonalis und des rechten Ventrikels ausfliessen, und man thut in Bezug auf diese Theile dasselbe, was man bei der Herausnahme der Leber und der Eröffnung der unteren Hohlvene vor der Eröffnung der Brusthöhle zu Stande bringt, nämlich man erzeugt eine Verminderung in dem Füllungszustande oder auch wohl eine völlige Entleerung wichtiger Herztheile.

Unter derartigen Erwägungen gestaltet sich in sehr natürlicher Weise und aus gewiss zureichenden Gründen eine bestimmte Reihenfolge in der Untersuchung der Theile, die durchaus nicht von persönlichen Velleitäten oder äusserlichen Umständen der Bequemlichkeit abhängig ist, die

vielmehr aus der Natur der Dinge selbst sich als eine Nothwendigkeit ergibt.

Ich beabsichtige an dieser Stelle keine erschöpfende Darlegung der Gründe, weshalb ich gerade diejenige Reihenfolge einschlage, welche in dem Regulativ ihren gesetzlichen Ausdruck gefunden hat. Indess möchte ich wenigstens in Bezug auf die Reihenfolge, welche für die Organe der Bauchhöhle festgestellt ist, noch einige Aufklärungen geben.

a. Dass ich den Darm zuletzt untersuche, geschieht aus Gründen der Reinlichkeit. Es ist an sich eine höchst widerliche Sache, sich mit dem Darminhalt zu beschäftigen. Selbst bei der grössten Sorgfalt lässt es sich nicht vermeiden, dass man sich, die Instrumente und Gefässe, den Sectionstisch und die Leiche verunreinigt. Ich will von dem Geruchssinn nicht sprechen, obwohl ich es nicht recht verstehe, wenn Mancher, der eine Section macht, sich anstellt, als sei ihm dieser Sinn gänzlich verloren gegangen. Irgend ein Nachtheil ist damit nicht verbunden, wenn man (in der Regel) den Darm zuletzt vornimmt. Denn man kann alle anderen Theile bequem untersuchen, heraus schneiden und weiter behandeln, ohne dass der Darm dadurch betroffen würde. Wenn indess Jemand auf die Reinlichkeit weniger Werth legt, wenn vielleicht ein sehr eiliger Kliniker da ist, der vor allen Dingen den Darm untersucht zu sehen wünscht, so steht technisch auch nichts entgegen, den Darm vor den übrigen Eingeweiden zu untersuchen, da man ihn gleichfalls herausnehmen kann, ohne die anderen Theile zu verletzen. Eine Ausnahme macht nur der Zwölffingerdarm, insofern an ihm die Ausführungsgänge der Leber und der Bauchspeicheldrüse münden und seine Herausnahme nicht möglich ist, ohne dass diese Gänge und selbst ein Stück der Bauchspeicheldrüse zerschnitten würden.

b. Meine Reihenfolge unterscheidet sich sodann in einem Hauptpunkte von der älteren und früher fast allgemein gebräuchlichen, insofern für mich die Herausnahme der Leber der vorletzte Act der Untersuchung der Bauchhöhle zu sein pflegt. Ich weiss wohl, dass ich gerade in diesem Punkte

am meisten von liebgewordenen Gewohnheiten abweiche. Wenn der Secirende sich, wie es gewöhnlich geschieht, an die rechte Seite der Leiche stellt und den Kopf der letzteren nach links legen lässt, so liegt die Leber so unmittelbar vor seiner Hand, dass es allerdings einer Art von Resignation bedarf, um sich zu entschliessen, sie vorerst und noch lange in Ruhe zu lassen. Allein, abgesehen davon, was ich schon ausgeführt habe, dass man mit der Herausnahme der Leber die grossen Venen und meist auch das Zwerchfell verletzt, so verletzt man noch mehr und mit noch grösserem Schaden das Ligamentum hepato-duodenale und die darin enthaltenen Canäle, namentlich die Pfortader und den Gallengang. Für den Gerichtsarzt, ich gestehe es, sind diese beiden Theile in der grossen Mehrzahl der Fälle ohne Bedeutung, und wenn auch ihm dieselbe Reihenfolge auferlegt wird, welche für die klinische Leiche nothwendig ist, so könnte dies überflüssig erscheinen. Indess auf der andern Seite wird ihm dadurch kein Schaden zugefügt, er gebraucht nicht mehr Zeit und Mühe, ob er die Leber zuerst oder ob er sie an vorletzter Stelle vornimmt, und wenn es auch nur seltene Fälle sind, in denen die correkttere Methode auch für die gerichtsarztliche Forschung nothwendig ist, so ist doch das schon ausreichender Grund, sie allgemein zu fordern. Für die klinische Untersuchung ist die Schonung des Ligamentum hepatoduodenale aber von höchster Bedeutung, denn wenn dasselbe einmal zerschnitten ist, so ist es ein grosser Zufall, wenn es gelingt, die zusammengehörigen Theile noch wieder so zu präpariren, dass man ihre Zustände mit Sicherheit aufklären kann. Unter diesen Zuständen sind es aber namentlich die Thrombosen und Obliterationen der Pfortader und die Wegsamkeitsverhältnisse des Ductus choledochus, namentlich seiner Portio intestinalis, sowie des Ductus cysticus und hepaticus, welche in Betracht kommen. Ich habe beide Verhältnisse früher erörtert und kann hier darauf verweisen. Ueber die Zustände des Ductus choledochus und seiner Portio intestinalis, sowie über deren Bedeutung für die Erklärung des Icterus habe

ich in meinem Archiv 1865. Bd. XXXII. S. 117 gehandelt; die Verstopfungen der Pfortader habe ich in den Verhandlungen der Würzburger physikalisch-medicinischen Gesellschaft 1857, Bd. VI I. S. 21 und in meinen Gesammelten Abhandlungen S. 620 besprochen. Die aus der Natur der Verhältnisse folgende Reihenfolge ist hier die, dass man zuerst das Duodenum und zwar in situ öffnet, dass man seinen Inhalt oberhalb und unterhalb der Papilla biliaria feststellt, dann diese Papille selbst betrachtet, ihren Inhalt durch sanften Druck hervorpresst, darauf durch Compression der Gallenblase die Ausflussmöglichkeit der Galle constatirt und endlich den Ductus choledochus aufschneidet. Dann kommt die Pfortader an die Reihe, und erst, nachdem dieses Alles geschehen ist, mag man die Leber heraus-schneiden. Eine Sondirung des Gallenganges ist ganz nutzlos, denn die Möglichkeit, eine Sonde in die Mündung desselben einzuführen, beweist nicht das Mindeste für die Wegsamkeit der Portio intestinalis während des Lebens.

c. Die Untersuchung und Eröffnung des Magens schliesst sich diesen eben erörterten Operationen innig an. Es ist das Einfachste, den Magen gleichzeitig oder uno actu mit dem Duodenum zu öffnen und zwar in der Regel in situ. Fälle der Vergiftung, namentlich gerichtliche, mögen anders behandelt werden. Im Uebrigen ist keine Gefahr, den Magen bis zu dieser Zeit in Ruhe zu lassen. Das einzige Organ, welches näher mit ihm verbunden ist, die Milz, lässt sich bei nur mässiger Vorsicht so leicht von ihm abtrennen, dass eine Verletzung nicht zu befürchten steht. Dagegen wird begreiflicherweise das Pancreas erst nach Magen und Zwölffingerdarm an die Reihe kommen. Seine geringe pathologisch-anatomische Bedeutung macht es an sich zu einem sehr gleichgültigen Gegenstande.

d. Sehr natürlich ist es, sämtliche Harnorgane hinter einander zu untersuchen, also Nieren, Harnleiter, Harnblase und Harnröhre. Die Aufmerksamkeit auf ihre Zustände wird dadurch jedenfalls weit mehr gesichert als wenn zwischen je zwei dieser Organe jedesmal ein ganz fremdartiger Gegen-

stand der Untersuchung eingeschoben wird. Dabei ist es ohne weitere Ausführung klar, dass sowohl die Nebennieren, als auch die Geschlechtsorgane im Zusammenhange mit den Harnorganen zur Untersuchung gelangen müssen. Sie stehen in unmittelbarer Verbindung, ja einzelne Theile der Geschlechtsorgane sind gleichzeitig Theile der Harnorgane, so dass es schon um der Continuität der einmal eröffneten Richtung und um der Bequemlichkeit in der Herausnahme der Theile willen erforderlich ist, die Geschlechtsorgane alsbald mit in Angriff zu nehmen.

Sonach gestaltet sich nach meiner Methode die Reihenfolge der zu untersuchenden Organe in der Bauchhöhle folgendermassen:

1. Netz,
2. Milz,
3. Linke Niere, Nebenniere und Harnleiter,
4. Rechte Niere, Nebenniere und Harnleiter,
5. Harnblase, Prostata, Samenbläschen, Harnröhre,
6. a) Hoden, Samenstrang und Penis,
b) Scheide, Uterus, Tuben, Eierstöcke, Parametrien,
7. Mastdarm,
8. Duodenum, Portio intestinalis ductus choledochi,
9. Magen,
10. Ligamentum hepato-duodenale, Gallengänge, Pfortader, Gallenblase, Leber,
11. Pancreas, Ganglion coeliacum,
12. Mesenterium nebst Lymphdrüsen, Gefässen u. s. w.,
13. Dünn- und Dickdarm,
14. Retroperitonäale Lymphdrüsen, Cysterna chyli, Aorta, Vena cava inferior.

So nützlich und bequem es ist, eine solche regelmässige Reihenfolge einzuhalten, so ist sie doch unmöglich in einer kleineren Zahl von Fällen, wo grössere Veränderungen in der Verbindung und dem Zusammenhange der Theile eingetreten sind. Die chronische adhäsive Peritonitis, mag sie nun für sich, als einfache oder tuberkulöse, krebsige u. s. w. auftreten, oder mag sie mit Geschwulstbildung (z. B. Ovarialtumoren),

Aneurysma aortae abdominalis u. s. w. combinirt sein, macht es gewöhnlich unthunlich, diejenigen Rücksichten, welche der besondere Fall bringt, bei Seite zu setzen zu Gunsten einer allgemeinen Regel. Auch hier wird es sich empfehlen, zunächst diejenigen Organe, welche sich ohne Schwierigkeit erreichen lassen, in der gewohnten Reihenfolge zu absolviren und dadurch die Reihe der Special-Veränderungen allmählich einzuengen. Aber endlich wird man davon abgehen müssen: dann ist es gewöhnlich am bequemsten, den Rest der Organe im Zusammenhang auszulösen und ausserhalb des Körpers weiter zu bearbeiten, wie es sich am leichtesten machen lässt.

Soviel in Bezug auf die Reihenfolge der Organe und den Plan der Section.

Einer ganz anderen Seite der Erwägung gehört die Erledigung der Frage an, wie man schneiden müsse? Was ich in dieser Beziehung zu sagen habe, ist in erster Linie hervorgegangen aus der einfachen Erfahrung, wie sie sich mir in häufiger Uebung und unmittelbarer Folge des Strebens nach Vereinfachung des operativen Theils der uns beschäftigenden Aufgabe ergeben hat. Erst nachträglich habe ich mir selbst Rechenschaft zu geben gesucht über die Gründe meiner gewohnheitsmässigen Handlungsweise. Daraus hat sich dann eine planmässige Ausübung der eigentlichen Technik des Schneidens entwickelt. Die Darstellung, welche ich nunmehr geben werde, beruht auf Grundlagen, welche ursprünglich rein empirisch waren und erst nach und nach durch weitere theoretische Erwägungen verändert worden sind. Zunächst hebe ich hervor, dass die Technik des pathologischen Schneidens ganz wesentlich abweichen muss von der Technik des anatomischen Theaters oder des Präpariraales. Bei der gebräuchlichen Methode des „Präparirens“ lernt der junge Mediciner sein Messer wie eine Schreibfeder fassen. Diese Haltung entspricht der Aufgabe, kurze, feine Schnitte zu machen, um einen Muskel, ein Gefäss, einen Nerven blosszulegen, zu verfolgen und rein darzustellen. Sie ist

nebenbei eine sehr bequeme Fortsetzung der Fingerstellung, welche der auf dem Gymnasium fast nur an Schreiben gewöhnte junge Mann bis zu einer gewissen Virtuosität ausgebildet hat. Die Bewegungen erfolgen fast nur in den Fingergelenken, allenfalls im Handgelenk. Der Arm selbst wird fixirt, gewöhnlich so, dass der Ellenbogen dem Rumpf genähert und nicht selten der Brustwand, wenn nicht gar dem Darmbeinkamme angelegt wird. Es wird dadurch eine grosse Sicherheit in der Führung der kleinen und kurzen Schnitte gewonnen, welche sehr viel dazu beiträgt, jene Güte des Präparates zu erreichen, welche der strenge Blick des anatomischen Lehrers in einem Momente würdigt. Handelt es sich in der pathologischen Anatomie um solche feine Arbeit, und sie kommt ja oft genug vor, so steht nicht nur nichts entgegen, sondern es ist geboten, dieselbe Technik in Anwendung zu bringen.

Aber dies darf nicht als Regel betrachtet werden. Einmal dauert eine, mit lauter kurzen Schnitten ausgeführte Section ungebührlich lange und der pathologische Anatom, wie der Gerichtsarzt, haben nicht über soviel Musse zu disponiren, wie der descriptive Anatom. Zum andern wird durch die vielen kurzen Schnitte in den grösseren Organen ein Zustand der Zertheilung herbeigeführt, der eben wegen der grossen Zahl der Partialschnitte die Anschauung keineswegs fördert und der mehr für gewisse Zwecke der Küche, als für Zwecke der Wissenschaft bestimmt zu sein scheint. Man spart an Zeit und man gewinnt an Deutlichkeit und Einsicht bei der pathologischen Section durch grosse und wenn möglich totale Schnitte.

Als mir dieses klar geworden war, so erkannte ich auch bald, dass dazu eine andere Messerführung gehöre. Ich nehme jetzt für die gewöhnlichen Zwecke bei einer pathologischen Section den Messergriff in die volle Hand, so dass, wenn ich den Arm ausstrecke, die Klinge wie eine gerade Verlängerung des Arms hervortritt. Ich fixeire dann, wenn auch nicht absolut, so doch relativ Finger und Handgelenke und führe die Schneidebewegungen

mit dem ganzen Arm aus, so zwar, dass ich die Hauptbewegungen im Schultergelenk, die secundären im Ellenbogengelenk mache. Dies giebt lange und ausgiebige Schnitte, und da ich die ganze Kraft des Arms, namentlich die ganze Kraft der Schultermuskulatur in Wirksamkeit bringen kann, auch glatte Schnitte. Und nur an solchen Schnittflächen kann man wirklich gut sehen.

Nachdem ich soweit gekommen war, sah ich erst, dass ich auf manchem Umwege das erreicht hatte, was unsere Vorgänger im Seciren, die Thierschlächter, schon lange in Ausführung bringen. Ich war nicht wenig überrascht, als ich eines Tages, was mir lange nicht passirt war, in ein Schlachthaus trat und den Leuten in ihrer Beschäftigung zusah. Dabei lernte ich noch etwas Anderes, was ich seitdem zur Anwendung gebracht habe, nämlich die Verlängerung und Verbreiterung des Messers.

Eine solche Länge und Breite des Messers, wie sie ein Schlächter mit grossem Erfolg benutzt, ist freilich für uns unzulässig, und nur für das Gehirn, und auch da nur für besonders wichtige Fälle, haben wir ein sehr grosses, blattartiges Messer, welches noch über die Dimensionen des Schlächtermessers hinausgeht. Aber ein Secirmesser sollte doch immer sehr beträchtlich grösser sein, als ein gewöhnliches Präparirmesser. Letzteres ist sowohl im Griff, als in der Klinge zu kurz für ganz grosse Schnitte: Dagegen ist die Klinge für die gewöhnlichen Zwecke des Präparirens noch zu gross. Denn bei der Schreibfederhaltung wird eigentlich nur die Spitze des Messers benutzt, ein Abschnitt von kaum 15 Mm. Die übrige Klinge ist so sehr Luxusgegenstand, dass der Anfänger in der pathologischen Technik, der zu mir tritt, um das Seciren zu lernen, das Messer, welches ich ihm in die Hand stecke, sofort zwischen die Finger nimmt und an dem Griff desselben mit einigen kletternden Bewegungen so weit nach vorn rückt, bis er die Fingerspitzen an das Eisen der Klinge selbst gebracht hat. Dann ist er natürlich ausser Stande, die ganze Schneide zu benutzen. Denn ein grosser Theil derselben ist

durch seine eigene Hand gedeckt. Indem er sich nun auf die Spitze beschränkt sieht und nur diese benutzt, stumpft sich dieselbe begreiflicher Weise sehr bald ab; während ein guter pathologischer Anatom recht wohl im Stande ist, alle Eingeweide einer Leiche, ja sogar zweier Leichen mit einem Messer zu zerschneiden, so verbraucht der mit der „Schreibfeder“ arbeitende pathologische „Laie“ 3—4 Messer bei einer Section.

Das von mir in die Praxis eingeführte veränderte Secirmesser unterscheidet sich von dem gewöhnlichen Präparirmesser sowohl in der Klinge, als in dem Griffe. Beide sind nicht nur länger, sondern auch stärker, d. h. sowohl dicker, als breiter. Die Klinge ist nach vorn nicht scharfspitzig, sondern bauchig spitzig; die sehr breite Fläche geht mit einer vollen Curve in die wenig vortretende Spitze über. Es wird dadurch nicht nur der schneidende Rand noch mehr verlängert, sondern auch zugleich die Gefahr, während der Section sich selbst oder Andere zu stechen oder von Anderen gestochen zu werden, vermindert. Die Zahl der gefährlichen Verletzungen (und gerade Stiche sind stets gefährlicher als Schnitte) hat bei uns sehr abgenommen, seitdem dieses wirkliche Secirmesser bei uns im Gebrauche ist. Was den hinteren Theil desselben anbetrifft, so ist die Klinge in der Nähe ihrer Insertion schmal und stark, da sie hier für gewöhnlich überhaupt nicht benutzt wird; der Griff ist am hinteren Theil platter und von beiden Schmalseiten her stärker eingebogen, um sich bequemer in die Hand zu legen. Ein solches Messer ist in seinem ursprünglichen Zustande, wenn es noch nicht abgeschliffen ist, 23—24 Ctm. lang, wovon 9,5—10 Ctm. auf die Klinge kommen.

Dieses Messer soll wesentlich dazu dienen, ziehend zu schneiden. Es soll nicht in die Theile eingedrückt oder eingeschoben, sondern es soll relativ schnell durch dieselben hindurchgezogen werden. Wenn es nöthig wird, so kann bei diesem Zuge die ganze Kraft der Schultermuskulatur eingesetzt und eine sehr grosse Gewalt ausgeübt

werden. Aber je grösser die Gewalt ist, welche man anwendet, um so schneller muss der Zug sein; sonst quetscht man die Theile. Nirgends kann man dies besser erproben als am Gehirn. Auch ein sehr scharfes Messer, welches in das Gehirn eingedrückt wird, zerdrückt die Theile bis zu einem gewissen Grade, und die gewonnene Schnittfläche ist wenigstens zum Theil unbrauchbar für die Betrachtung; nicht selten verführt ihr Aussehen geradezu zu falscher Deutung. Ein ziehender Schnitt unterscheidet sich von einem drückenden hauptsächlich darin, dass bei dem ersteren über eine gewisse Stelle des Organs jeder Punkt der Schneide hinweggleitet oder durch sie hindurchgleitet, während bei dem letzteren derselbe Punkt der Schneide immer auf dieselbe Stelle des Organs eindringt. Wer die Methode des drückenden Schneidens wählt, der pflegt, auch wenn es nur unabsichtlich geschieht, seinen Zeigefinger auf den Messerrücken zu legen. Wer ziehend schneidet, der legt den Zeigefinger auf die Fläche des Griffes oder er umfasst den ganzen Griff. Jedenfalls ist es eine gute Uebung, zumal für Anfänger, den Griff nur zwischen Daumen und Finger zu legen, so dass es unmöglich ist, einen grösseren Druck auszuüben.

Wo es nöthig ist, wirklich einen grossen Druck auszuüben, da bedarf es eines andern Messers, nämlich eines solchen mit breiterem Rücken, auf den man bequem den Zeigefinger oder selbst den Daumen auflegen kann. Ich habe für diese Zwecke das gewöhnliche Knorpelmesser weiter ausgebildet, indem ich die Klinge dicker und bauchiger, namentlich aber seinen Griff stärker machte. Ich lasse den Stahl der Klinge in ein durch die ganze Länge des Griffes hindurchgehendes Blatt übergehen, an welches jederseits starke Holz- oder Hornplatten angesetzt werden. Der Rücken eines solchen Messers ist 16 Mm. breit und gewährt bequeme Stützpunkte für jede drückende Einwirkung. Auch das freie Ende des Stiels ist abgeplattet und breit, so dass dasselbe für gewisse Zwecke, z. B. für die Durchtrennung des Sterno-

claviculargelenkes senkrecht in die Hohlhand gestellt und zu stechenden Schnitten bequem benutzt werden kann.

So gebrauche ich also für jede Section 3 verschiedene Messer: ein gewöhnliches Präparirmesser, ein eigentliches Secirmesser und ein verstärktes Knorpelmesser. Letzteres benutze ich für alle gröberen Arbeiten, nicht bloss für die eigentliche Knorpeltrennung, sondern auch für die grossen Haut-, Muskel- und Gelenkschnitte. Das Secirmesser dient vornehmlich für die Zerlegung der grossen Eingeweide, das Präparirmesser für die feineren Theile, Gefässe, Nerven u. s. w. Da nun aber die grossen Eingeweide das Hauptobject der pathologischen Section sind, so erhellt leicht, dass auch das Secirmesser in der eben entwickelten Form das Hauptinstrument in meinem Sinne ist. Um es zu gebrauchen, muss der rechte Arm ganz lose gemacht werden. Der Ellenbogen muss ganz vom Rumpfe abgehoben werden, so dass die Bewegung des gebogenen Vorderarms ohne jedes Hinderniss und in den grössten Excursionen nach vorn und hinten ausführbar ist. So ist es mit Leichtigkeit ausführbar, die Haut des Rumpfes durch einen einzigen Längsschnitt vom Kinn bis zur Schambeinfuge zu spalten. So kann man mit einem Schnitte eine Lunge von der Spitze bis zur Basis in zwei Hälften auseinanderlegen. Vielleicht erscheint dieser „Schwabenstreich“ im Sinne Kaisers Friedrich Rothbart lobesam Manchem als ungehörig oder tadelnswerth. Aber ich bekenne mich offen als einen Fanatiker der grossen Schnitte. Je grösser der Schnitt, vorausgesetzt, dass er zugleich glatt ist, um so mehr kann man auf einmal sehen, um so mehr Vergleichungspunkte zwischen normalen und veränderten Theilen gewinnt man, um so genauer kann man die Ausdehnung der pathologischen Territorien überschauen.

Ja, ich behaupte, dass ein grosser Schnitt, auch wenn er an sich falsch ist, einem kleinen, wenn gleich richtigen Schnitte in der Regel, mehreren oder gar vielen kleinen Schnitten aber fast immer vorzuziehen ist. Der grosse glatte Schnitt ist der

eigentlich demonstrative Schnitt. Um ihn auszuführen, sehe ich mir jedes einzelne Organ darauf an, wo ich ihm die grösste Durchschnittsfläche abgewinnen kann. Ich durchschneide also eine Milz von oben nach unten, mitten über ihre äussere (convexe) Fläche, eine Niere von aussen nach innen (vom lateralen zum medialen Rande) in frontaler Richtung, eine Leber von rechts nach links in horizontaler Richtung, einen Hoden vom freien zum angewachsenen Rande in perpendicularer Richtung in zwei, nahezu gleiche Hälften und klappe den Schnitt auseinander. Jeden Lungenflügel spalte ich von dem stumpfen Rande aus durch einen perpendicularen, gegen den inneren (vorderen, medialen, scharfen) Rand gerichteten Schnitt von oben bis unten. Jede Grosshirnhemisphäre halbire ich durch einen von innen, dicht über dem Streifenflügel beginnenden und etwas schräg nach aussen gerichteten Schnitt. Jede Kleinhemisphäre theile ich durch einen Schnitt, der am vierten Ventrikel in der Richtung des Kleinbirnschenkels beginnt und schräg nach aussen geführt wird.

Für viele Fälle und für manche Organe genügt ein solcher Schnitt, um das Wesentliche zu zeigen. In zahlreichen Fällen sind die Veränderungen der Leber, der Milz und Nieren so gleichmässig durch das ganze Organ verbreitet, dass ein einziger Schnitt einen genügenden Einblick in die innere Structur gewährt. In anderen Fällen freilich und an andern Organen, z. B. am Gehirn stets, bedarf es einer grösseren Zahl von Schnitten, um sicher zu sein, dass nichts übersehen wird. Ja, beim Gehirn kann man eigentlich nie mit Bestimmtheit sagen, dasselbe sei ganz normal, wenn man es nicht nach der neueren Methode des Herrn von Gudden in lauter mikroskopische Schnitte zerlegt. Da dies aber nur ausnahmsweise ausführbar ist, so muss man sich nothgedrungen mit approximativen Methoden begnügen. Aber man wird keine Methode eine approximative nennen können, welche in wichtigen Theilen nur Schnitte von 5 Mm. Dicke herstellt. Innerhalb eines solchen Schnittes können immer noch Herde erkrankter Substanz

vorhanden sein, welche als Grund für Lähmungen oder Krämpfe ausreichend sind. Je weniger man findet, um so mehr muss man hier die Zahl der Schnitte vermehren.

Allein gleichviel, ob man wenig oder viel Schnitte macht, in jedem Falle erscheint es zweckmässig, diese Schnitte nicht bis zur völligen Auseinanderlösung der Organtheile fortzusetzen. Selbst wenn man nur einen einzigen Schnitt macht, so hat es stets Interesse, noch an einer Stelle soviel von den Organtheilen im Zusammenhange zu lassen, dass man ohne Schwierigkeit durch blosses Zusammenlegen oder Zusammenklappen die äussere Form des Organs wieder herstellen kann. Mancher Gesichtspunkt selbst der äusseren Betrachtung ergibt sich erst, wenn die Anschauung der innern Veränderung die Aufmerksamkeit auf gewisse Verhältnisse hingelenkt hat, und es ist viel leichter, Form und Gesammterscheinung des Organs wiederherzustellen, wenn noch irgendwo die natürliche Continuität der Theile erhalten ist, als wenn der Zusammenhaug gänzlich aufgehoben ist.

Da, wo sich das Bedürfniss einer grossen Vervielfältigung der Schnitte in erhöhtem Maasse geltend macht, also namentlich am Gehirn und Rückenmark, würde es gänzlich unmöglich sein, irgend eine nachträgliche Controle über die Ausdehnung gewisser Veränderungen, selbst über die exacte Lage derselben, ihr Verhältniss zu den Gefässen u. s. w. auszuüben, wenn man die Theile sofort gänzlich auseinanderschnitte. Oft erst sehr spät treten hier Veränderungen hervor, welche es wünschenswerth machen, noch einmal oder gar mehrmals die Gesammtheit der Schnitte in ihrer nachbarlichen Reihenfolge zu durchmustern, um sich zu überzeugen, dass bei der ersten Betrachtung nichts übersehen worden ist. Die einfachste Vorsicht gebietet es, ein solches secirtes Organ einzurichten, wie ein Buch, das man hier und da aufschlagen, oder ganz und gar „durchblättern“ und dann wieder zumachen kann. Lässt man doch auch ein Buch deshalb binden, um jedem Blatte sei-

nen bestimmten Platz zu sichern, so dass man in jedem Augenblicke ohne viel Mühe es an seiner Stelle auffinden kann.

Es fragt sich nun, wo soll der „Einband des Buches“ liegen? Auch auf diese Frage ergiebt sich die Antwort leicht bei einer genaueren Erwägung der Verhältnisse jedes einzelnen Organs. Man muss überall den Zusammenhang da erhalten, wo die wichtigsten Verbindungen des Organs mit den Nachbartheilen liegen.

Bei allen grösseren drüsigen Organen, wie bei den drüsenartigen (Milz, Lungen), wird man von aussen her einschneiden und die Stelle schonen, wo die Gefässe ein- und austreten, die Ausführungsgänge das Organ verlassen, die Nerven zu ihm gelangen. Dies ist die Stelle, die man je nach dem Organ Hilus, Porta, Radix, Basis nennt. Ergiebt sich nach dem gemachten Einschnitt, dass irgend eine besondere Veränderung in dem Organ vorhanden ist, die muthmaasslich durch ein primäres Gefässleiden bedingt oder durch einen, in den Ausführungsgängen fortkriechenden Krankheitsprozess hervorgerufen ist, so ist es bei erhaltenem Hilus leicht möglich, von den weiteren Gefäss- oder Canalabschnitten im Hilus (in der Porta oder der Radix) aus eine Sondirung, Präparirung, Einspritzung, Einblasung u. s. w. vorzunehmen. Gelingt die eine dieser Untersuchungsmethoden nicht, so wird eine andere anwendbar sein.

Anders verhält es sich mit Gehirn und Rückenmark. Hier haben wir keinen anderen „Einband“, als die weiche Haut, welche die Gefässe trägt. Man wird also am Rückenmark Querschnitte machen, die auf der hinteren oder vorderen Fläche (entgegengesetzt der Fläche, von wo man eingeschnitten hat) die Pia mater noch im Zusammenhang lassen. Am Gehirn werden die Schnitte durch die Hemisphäre stets von innen nach aussen zu richten sein, so dass trotz der grössten Multiplication derselben im Innern es am Schlusse der Section doch noch möglich ist, das Gehirn wieder „zuzumachen“. Im Allgemeinen gebe ich die Regel, dass jeder folgende Schnitt über die Mitte der vor-

handenen Schnittfläche geführt und jede neue Hälfte immer wieder von Neuem halbirt werde.

Dieses Verfahren ist natürlich nicht anwendbar auf die grossen Ganglien. Seh- und Streifenhügel lassen sich nicht so schneiden, dass ihnen die weiche Haut als „Einband“ dient. Das arachnoideale Blatt, welches sie erreicht, das Velum choroides nebst den dazu gehörigen Plexus, berührt nur einen kleinen Streifen, die sogenannte Stria cornea und man muss dasselbe abziehen, ehe man überhaupt die Zerlegung der grossen Ganglien beginut. Letztere spalte ich durch fächerförmig angelegte Radialschnitte, deren gemeinschaftlicher Ausgangspunkt der Hirnstiel (Pedunculus cerebri) ist; wird ihre Zahl auch noch so sehr vermehrt, was gerade hier sehr nothwendig ist, so lässt sich doch durch die Verbindung jedes einzelnen Theilstückes mit dem Hirnstiel ein festes Verhältniss der gegenseitigen Lagerung bewahren.

Bevor ich in meiner Darstellung weitergehe, scheint es mir am Platze zu sein, noch einige Worte in Bezug auf die Untersuchung der Hirnhöhlen anzuschliessen, um die Methode der Hirnsection an dieser Stelle einigermassen zum Abschluss zu bringen. Meiner Meinung nach sollte jede Hirnuntersuchung, nachdem die Häute absolvirt sind, mit der Eröffnung der Hirnhöhlen beginnen, weil, abgesehen von allen durch die Manipulation hervorgebrachten Zerrungen und Drückungen, jede Zögerung Zerreissungen schon durch die Schwere des Organs und damit die Gefahr eines uncontrolirten Abflusses der Flüssigkeiten begünstigt. Ich führe daher den ersten Schnitt, den ich überhaupt in das Gehirn mache, sofort in die eine Seitenhöhle.

Dieser Schnitt ist aber nicht so zu führen, wie man selbst jetzt noch häufig die Seiten-Hirnhöhlen in der descriptiven Anatomie aufsucht, dass man zuerst das sogenannte Centrum semiovale Vieussenii blosslegt und nun von da aus, vielleicht gar durch Graben mit dem Skalpelli, gleichsam auf dem Wege des Bergbaues, sich Hirnhöhlen herstellt. Vielmehr muss man sich erinnern, dass zwischen den Mit-

teltheilen (*Cellae mediae*) der Seitenventrikel nur das ganz dünne *Septum pellucidum* als Scheidewand steht, und dass letzteres sich gerade unter der *Rhaphe corporis callosi* befindet. Schneidet man also 1 Mm. seitwärts von dieser *Rhaphe* senkrecht in das *Corpus callosum* ein, so gelangt man in einer Tiefe von 2—3 Mm. direct in eine *Cella media*. Dieser Schnitt, der gegen die Ebene des *Centrum semiovale* einen Winkel von 90° bildet, sollte der erste Schnitt sein, der überhaupt in das Gehirn geführt wird, es sei denn, dass ganz besondere Verhältnisse eine Abweichung indiciren.

Allein mit diesem Schnitte ist natürlich nicht die ganze Eröffnung der Ventrikel abgethan. Um die Vorder- und Hinterhörner zu öffnen, oder wenigstens, da namentlich die Hinterhörner häufiger ganz oder theilweise obliterirt als offen sind, ihr Verhalten darzulegen, ist es nothwendig, nach vorn und nach hinten besondere Schnitte zu führen. Diese dürfen nicht mehr vertikal, sondern sie müssen horizontal, der vordere höher, der hintere tiefer, in die Vorder- und Hinterlappen des Grosshirns gelegt werden. Dann erst übersieht man die ganze Ausdehnung der Seitenhöhlen, da wenigstens der Eingang zu dem *Cornu descendens* durch den Schnitt gegen das *Cornu posterius* gleichfalls offen gelegt ist.

Hat man nun den Inhalt der Seitenhöhlen, die Beschaffenheit ihrer Wandungen und der Adergeflechte, den Zustand der Scheidewand festgestellt, so ergreift man mit der linken Hand die letztere dicht hinter dem *Foramen Monroi*, schiebt vor den Fingern das Messer durch dieses Loch hindurch, schneidet schief nach oben und vorn das *Corpus callosum* durch und zieht nun vorsichtig alle diese Theile (*Corpus callosum*, *Septum pellucidum*, *Fornix*) von dem *Velum chorooides* ab. Nachdem das letztere blossgelegt ist, hat man den Zustand seiner Gefässe und seines Gewebes zu untersuchen. Alsdann fasst man von vornher mit dem Skapellstiel unter das *Velum*, zieht dasselbe von der Zirbel und den Vierhügeln ab, constatirt den Zustand dieser Theile und hat nun den dritten Ventrikel offen vor sich. Endlich spal-

tet man durch einen senkrechten langen Schnitt die Vierhügel und das Kleinhirn bis in den Aquaeductus Sylvii und die vierte Hirnhöhle.

Diese Auseinandersetzung dürfte genügen, um gerade an einer Stelle, wo die pathologisch-anatomische Untersuchung einen durchaus eigenthümlichen und von dem der descriptiven Anatomie mehrfach abweichenden Gang zu verfolgen hat, die bequemste und am schnellsten zu einem sicheren Ziele führende Methode der Dissection darzulegen. Zugleich ist damit wohl am besten gezeigt, wie auch hier wirkliches Schneiden jeder anderen Art der Trennung vorzuziehen ist, und zwar, was ich noch einmal besonders betone, ziehendes Schneiden. Gerade an einem Organe, dessen Einzeltheile eine so grosse Wichtigkeit haben, wie das Gehirn, wo jeder einzelne Abschnitt sich von dem anderen durch die Besonderheit seiner Function unterscheidet, ist es von höchster Bedeutung, glatte Schnitte zu haben. Wie wäre es möglich, auf einer unebenen, gequetschten oder gerissenen Fläche kleine Erweichungs- oder Verhärtungsheerde nachzuweisen? Und doch sind diess zwei der häufigsten Veränderungen im Gehirn. Daher sage ich meinen Schülern: „lieber falsche, aber glatte, als richtige und unebene Schnitte!“ Denn selbst an einem in falscher Richtung geführten Schnitte kann man sich zur Noth orientiren; ein schlechter Schnitt ist ganz und gar werthlos. —

Der Wichtigkeit des Gegenstandes willen bespreche ich noch die Untersuchung eines zweiten Organs im Detail, um die Besonderheit meiner Methode und die Gründe dafür klar zu legen.

Es ist diess die Dissection des Herzens. Obwohl die allgemeinen Gesichtspunkte, welche ich als maassgebende dargestellt habe, auch für das Herz zutreffen, so sind hier doch so mannichfaltige Einzelheiten zu berücksichtigen, dass zahlreiche Modificationen der allgemeinen Regeln erforderlich werden.

Nachdem der Herzbeutel eröffnet und seine Zustände festgestellt, auch die äussere Erscheinung und Lage des

Herzens, seine Grösse, Gestalt, Farbe, Consistenz, der Blutgehalt der oberflächlichen Gefässe, der Fettgehalt des subpericardialen Gewebes u. s. w. ermittelt sind, hat die erste Eröffnung des Herzens selbst und zwar in situ stattzufinden. Diese erste Eröffnung hat zwei Zwecke: die Feststellung des Blutgehalts in den einzelnen Höhlen und die Untersuchung der Weite der Atrioventricularostien. Die Nothwendigkeit einer solchen Feststellung liegt auf der Hand. Denn der Nachweis der Menge und Beschaffenheit des in den einzelnen Herzabschnitten enthaltenen Blutes ist von bestimmender Wichtigkeit für die Ermittlung der Todesart. Zwei der wichtigsten Todesarten, der asphyktische Tod (Erstickungstod) und der Tod durch Herzlähmung (Herzschlag, Apoplexia cordis) werden, der erstere durch die starke Füllung der rechten, der zweite durch Füllung der linken Herzkammer, wenn auch nicht absolut erkannt, so doch in hohem Maasse wahrscheinlich. Die Untersuchung der Weite der Atrioventricularostien aber, namentlich die des linken, ist im klinischen Interesse, zum Theil auch im forensischen, unabweislich.

Leider ist eine andere Frage, welche in Bezug auf die Atrioventricularostien aufgeworfen werden kann, mit voller Evidenz nur in gewissen Fällen zu beantworten: ich meine die Frage nach der Schliessungsfähigkeit (Continentia, weniger genau, obwohl häufiger, Sufficientia genannt). Es lässt sich bei einer gewöhnlichen Section keine Methode in Anwendung bringen, durch welche die Schliessungsfähigkeit der Atrioventricularklappen wirklich erprobt würde. Wir müssen uns darauf beschränken, dies durch eine genaue Betrachtung der Klappentheile zu ersetzen, und ich will schon hier darauf aufmerksam machen, dass daraus die Forderung hervorgeht, alle zu den Atrioventricularklappen gehörigen Theile, also auch die Chordae tendineae und die Musculi papillares unverletzt zu erhalten.

Aus der Kenntniss der zwei angeführten Zwecke folgt für die erste Eröffnung des Herzens, dass dabei jederseits die Basis geschont werden muss. Denn an

der Basis inseriren sich rechts die Zipfel der Valvula tricuspidalis, links die der Valvula bicuspidalis und, wenn wir die Basis durchschneiden, so verletzen wir mindestens einen der Zipfel dieser Klappen auf jeder Seite. Ueber dies würde es ganz unmöglich sein, den Blutgehalt jeder einzelnen Herzhöhle, also jedes Atriums und jedes Ventrikels für sich zu bestimmen, wenn wir nicht eine getrennte Eröffnung jeder einzelnen Höhle vornehmen. Daraus ergibt sich also, dass diese erste Eröffnung durch 4 getrennte Schnitte (vgl. Fig. 1) zu bewirken ist.

Ueber die Lage und Richtung dieser Schnitte ist kaum zu streiten. Die Einrichtung des Herzens lässt keine grosse Auswahl in Bezug auf die Schnittstellen zu. Variationen sind nur innerhalb kleiner Grenzen möglich. Ich formulire mein Dissectionsschema folgendermaassen:

1. Die natürliche und gegebene Schnittstelle für den rechten Ventrikel ist der rechte Rand des Herzens. Hier hat der Schnitt dicht an der Basis zu beginnen und er muss sofort bis in das Innere des Ventrikels, also tief und kräftig geführt werden; gegen die Herzspitze hin wird das Messer frühzeitig herausgezogen, da man sonst leicht Gefahr läuft, das Septum zu durchschneiden.

2. Dieser Schnitt ist zugleich die Führungslinie für die drei anderen Schnitte, und eine Ebene, welche in der Richtung desselben durch das Herz gelegt wird, bezeichnet für jeden einzelnen Herzabschnitt die Schnittstelle.

3. Der Schnitt für den rechten Vorhof beginnt in der Mitte zwischen der Einmündungsstelle der beiden Hohlädern und endet dicht vor der Basis.

4. Der Schnitt für den linken Vorhof beginnt auf der linken oberen Lungenvene und endet gleichfalls dicht vor der Basis, welche gewöhnlich durch die stark vortretende Kranzvene bezeichnet wird. Verletzung der Kranzgefässe ist sorgfältig zu vermeiden.

5. Der Schnitt durch den linken Ventrikel beginnt dicht hinter der Basis und endet kurz vor der Herzspitze. Er muss tief und kräftig geführt werden.

6. Um das Herz in die richtige Lage für den Schnitt zu bringen, schiebe ich, wenn die Schnitte für das rechte Herz gemacht werden sollen, den steif ausgestreckten Zeigefinger der linken Hand unter das Herz und zwar an der Basis, so dass der ventriculäre Theil über den Zeigefinger als sein Hypomochlion herabhängt; dann drehe ich das Herz soweit nach links um seine Axe, dass der rechte Rand nach vorn zu liegen kommt, und fasse mit dem Daumen der linken Hand dicht hinter diesem Rande an der Basis zu. Nachdem das Herz so fixirt ist, mache ich hintereinander die beiden Schnitte für die rechte Seite.

7. Handelt es sich um die linke Seite, so fasse ich die Spitze des Herzens, ziehe sie nach links und oben, und lege das ganze Herz so in die linke Hand, dass ich dasselbe mit den Fingern umfassen und die hintere Wand durch einen gelinden Druck etwas vorwölben und von dem Septum entfernen kann. Dann mache ich ebenfalls hintereinander die Schnitte für die linke Seite.

Soviel über die Methode des Schneidens. Ich habe das Nöthige hier im Zusammenhange dargestellt, obwohl in der Praxis die Untersuchung des Blutgehalts und die der Weite der Atrioventricularostien sich dazwischen schiebt. Nachdem nämlich die Schnitte in das rechte Herz gemacht sind, nehme ich zuerst das Blut aus dem rechten Vorhof und bestimme dessen Menge und Beschaffenheit. Alsdann schiebe ich zwei Finger der linken Hand (Zeige- und Mittelfinger) vom Vorhofe aus durch das Ostium tricuspidale bis in den Ventrikel und versuche dieselben zu öffnen. Dann nehme ich das Blut aus dem rechten Ventrikel und bestimme dasselbe. Ebenso verfare ich auf der linken Seite.

In Bezug auf die Untersuchung der Atrioventricularostien bemerke ich nochmals, dass bei diesem ersten Akt nichts Anderes, als ihre Weite, ermittelt werden soll. Der Untersucher muss also der Versuchung widerstehen, schon bei dieser Operation fühlen zu wollen, ob und wie die Klappen verändert seien. Dazu kommt später erst die Zeit, wenn man nicht mehr auf das Fühlen beschränkt ist, sondern das

Auge Zugang zu diesen Theilen gewonnen hat. Jeder Versuch, schon jetzt durch Fühlen, Reiben u. s. w. die Beschaffenheit der Klappenränder zu ermitteln, ist geeignet, Veränderungen zu erzeugen oder vorhandene Veränderungen zu beseitigen, z. B. aufsitzende Gerinnsel zu zerbröckeln oder gar abzulösen. Hat man die zwei Finger eingeschoben und die Weite des Ostiums festgestellt, so zieht man dieselben einfach wieder zurück. Ich bemerke dabei, dass jeder Einzelne sich durch Erfahrung für seine Finger ein Maass der normalen Weite verschaffen muss. Für dünne Finger, wie ich sie besitze, kann man annehmen, dass das Ostium tricuspidale nicht bloß den Zeige- und Mittelfinger neben einander einzubringen gestattet, sondern dass man auch noch beide Finger so weit von einander entfernen (öffnen) kann, dass man einen dritten Finger, z. B. den Zeigefinger der rechten Hand zwischen sie vom Ventrikel aus einzuführen vermag. Für sehr grosse und dicke Finger ist das natürlich nicht zutreffend. Auf der linken Seite ist überdies der Contraktionszustand des Herzens in Betracht zu ziehen. Ist der linke Ventrikel stark zusammengezogen, so wird dadurch auch die Basis des Herzens, welche mit der Basis des Ostiums gleichbedeutend ist, verengt. Man muss dann durch sanftes Auseinanderdrängen den Contraktionszustand und den sehr häufig gleichzeitig vorhandenen Rigor mortis überwinden, was ohne Schwierigkeit gelingt. Erst nach Lösung des Contraktionszustandes lässt sich über die wirkliche Weite des Ostiums urtheilen.

Mit diesen Ermittlungen ist der erste Akt der Herzuntersuchung beendet. Der zweite Akt beginnt mit der Herausnahme des Herzens. Man fasst zu diesem Zwecke mit dem Zeigefinger der linken Hand in den linken, mit dem Daumen derselben Hand in den rechten Ventrikel durch die jetzt vorhandenen Schnittöffnungen, zieht die Herzspitze und damit das ganze Herz in die Höhe und durchschneidet mit 3—4 kräftigen langen Horizontalschnitten die Hohl- und Lungenvenen, die Lungenarterie und Aorta, sämmtlich nicht allzu dicht am Herzen. Ist das Herz heraus-

genommen, so betrachtet man zuerst die Schnittöffnungen der Aorta und der Lungenarterie, bestimmt die Weite dieser Gefässe und die Dicke ihrer Wandungen, und entfernt aus ihnen die vorhandenen Blutgerinnsel. Darauf folgt die Untersuchung der Schlussfähigkeit der arteriellen Ostien durch Eingiessen von Wasser in die Aorta und die Lungenarterie. Bevor dies geschieht, muss man sich jedes Mal überzeugen, dass alle Blutgerinnsel nicht nur aus den Gefässen selbst, sondern auch aus den Ostien und aus den Ventrikeln entfernt sind. Denn es ist klar, dass an jeder dieser Stellen vorhandene Gerinnsel auch ein incontinentes Ostium so verschliessen können, dass der Eindruck einer vollständigen Continenz entsteht. Bei dem Eingiessen des Wassers muss das Herz ganz frei in der Luft gehalten werden, denn wenn man es aufstützt, so kann irgend ein Theil der Wand gegen das zu untersuchende Ostium geschoben werden und dasselbe verlegen. Ebenso wenig darf man das Herz in die Hand nehmen und mit den Fingern umfassen, weil es dadurch zusammengedrückt und das Durchfliessen des Wassers durch das Ostium gehindert wird. Vielmehr muss man das Herz entweder an den zu untersuchenden Gefässen selbst, oder äusserlich in der Nähe der Basis der Klappe mit den Fingerspitzen beider Hände so fixiren, dass die Ebene des betreffenden Ostiums genau horizontal steht und nach keiner Seite hin gezerrt wird. Denn bei einer schiefen Stellung des Ostiums tritt eine ungleiche Belastung der einzelnen Klappentheile und die Gefahr des Durchfliessens auch an einer sonst schliessenden Klappe ein, und mit einer seitlichen Zerrung oder Spannung, wodurch das runde Lumen eines Gefässes in die Form einer Säbelscheibe gebracht wird, hören überhaupt die Bedingungen eines normalen Schlusses, d. h. der Aneinanderlegung congruenter Klappentheile auf. Man muss daher auch stets beide Hände zu einer richtigen Aufhängung des Herzens verwenden und durch eine zweite Person das Wasser eingiessen lassen.

Am besten geschieht diese Aufhängung, wenn das

Ostium aorticum untersucht werden soll, in der Art, dass man sich eine Reihe von Fixirungspunkten für die Fingerspitzen im Umfange des Ostiums, also am rechten und linken Vorhofe und an der Lungenarterie sucht. Die Ränder der Durchschnitöffnung der Aorta selbst zu benutzen, ist stets etwas bedenklich, da man nicht Raum genug hat, um mehr als zwei Punkte zu fassen: beschränkt man sich darauf, so werden stets ungleiche Spannungen herbeigeführt. In jedem Falle sollte überdies die Aorta noch einmal, etwa in einer Entfernung von 4—5 Ctm. über dem Ostium, durch einen, der Ebene des Ostiums parallelen Schnitt durchtrennt werden. Man gewinnt dadurch die Möglichkeit, während des Eingiessens des Wassers das Verhalten der einzelnen Klappentheile zu beobachten und sich genau über die Stellen zu unterrichten, wo das Wasser abfließt. Ich mache übrigens darauf aufmerksam, dass zuweilen das Wasser sinkt und schliesslich ganz verschwindet, ohne dass es durch das Ostium abläuft. In diesem Falle fliesst es gewöhnlich durch die Kranzarterien ab, welche leicht bei der ersten Eröffnung der linken Herzseite angeschnitten werden. Es muss daher auf diesen Punkt besondere Aufmerksamkeit verwendet werden.

An der Lungenarterie fällt die Mehrzahl dieser Schwierigkeiten weg, und man kann daher fast immer ohne weitere Vorbereitung die Aufhängung des Herzens behufs der Prüfung des Ostium pulmonale in der Art bewerkstelligen, dass man die Ränder der Schnitöffnung des Gefässes zwischen den Fingern fixirt.

Erst jetzt kommt der dritte Akt in der Herzuntersuchung: Die Eröffnung der beiden Herzventrikel.

Zu diesem Zwecke legt man am besten das Herz genau in der Stellung, welche es im Körper einnahm, auf ein Brettchen oder einen Tisch, und macht die nöthigen Schnitte in dieser Stellung. Das hat den Vorzug, bekannte Richtungen für das Auge offen zu halten. Durch die nun folgenden Schnitte soll das Innere des Herzens soweit zugänglich für Auge und Hand gemacht werden, dass der

Rest der noch zu untersuchenden Stellen bequem erreicht werden kann. Unter diesen sind in erster Linie zu nennen die Atrioventricularklappen mit den zu ihnen gehörigen Sehnenfäden und Papillarmuskeln. Nächst dem die Hohlräume selbst und das sie auskleidende Endocardium, die arteriellen Klappen, das Septum ventriculorum und Septum atriorum, die Muskulatur. Die Atrioventricularklappen sind hier in erster Linie genannt, nicht wegen ihrer hervorragenden Dignität, sondern weil der schon früher besprochene Mangel einer eigentlichen Schliessprobe für sie es erforderlich macht, sie einer um so genaueren Betrachtung zu unterwerfen und sie bis dahin ganz unverletzt zu erhalten. Bei den arteriellen Klappen, welche inzwischen genau geprüft und in Beziehung auf ihre Schliessfähigkeit auch schon betrachtet sind, ist eine derartige Schonung nicht mehr nöthig. Dadurch bestimmt sich die Richtung der Schnitte, welche die volle Eröffnung der Ventrikel herbeiführen sollen.

a. Am rechten Ventrikel liegt dieser Schnitt (vgl. Fig. 2) in der geraden Verlängerung der Lungenarterie, und zwar in der Nähe der Herzbasis. Man bedient sich dazu am besten einer langen Scheere (Darmscheere). Das eine Blatt derselben wird von dem früheren, am rechten Rande geführten Schnitt aus in der Richtung gegen die Lungenarterie hin eingelegt. Dabei ist nur Eines zu merken. In dieser Richtung liegt der vordere Papillarmuskel der Tricuspidalis mit seinen Sehnenfäden, der erhalten werden muss. Schneidet man ihn selbst oder seine Sehnenfäden durch, so ist nachher eine volle Darstellung des Klappenapparats der Tricuspidalis nicht mehr möglich. Das Scheerenblatt muss vor diesem Papillarmuskel eingebracht und der Schnitt durch die vordere Wand des Ventrikels und der Lungenarterie, wie gesagt, dicht an der Basis geführt werden.

b. Am linken Ventrikel liegt der Schnitt (vgl. Fig. 3), der auch hier mit einer langen Scheere ausgeführt wird, in der Verlängerung der Aorta ascendens, und zwar dicht am Septum ventriculorum. Er beginnt von der Herzspitze aus

und durchschneidet die vordere Wand des Ventrikels und der Aorta. Diejenige Stelle, welche hier am meisten der Schonung und einer besonderen Aufmerksamkeit bedarf, ist die Basis der Mitralis. Es hängt dies folgendermassen zusammen. Wenn man gerade aufwärts von der Herzspitze nach dem Ostium aorticum zu längs der Scheidewand schneidet, so kreuzt dieser Schnitt das Ostium pulmonale und man würde bei einfacher Fortführung desselben die Klappen der Arteria pulmonalis zerschneiden. Man vermeidet dies, indem man während des Schneidens die Lungenarterie nach rechts zieht, und links neben und hinter ihr weiter schneidet. Allein man darf nicht weit nach links abweichen. Der natürliche Engpass, durch welchen man zu passiren hat, besitzt auch seine Charybdis. Ganz nahe an dieser Stelle inserirt sich innen der rechte Rand der Basis der Mitralis, welche sich bekanntlich unmittelbar an den linken Rand des Ostium aorticum anschliesst. Sowie der Schnitt auch nur um einige Millimeter nach links abweicht, so schneidet man dasjenige Stück der Mitralis weg, welches den letztgenannten Anschluss herstellt. Man findet dann beim Aufklappen des durchschnittenen Herzens ein Loch in der Mitralis. Aeusserlich entspricht dieser Stelle genau der rechte Rand der Basis der Auricula cordis sinistra. Daran hat man sich zu orientiren. Der Schnitt muss also in der Mitte zwischen Ostium pulmonale und Auricula sinistra durchgelegt werden.

Damit ist die Hauptsache erledigt. Man kann dann noch die Vorhöfe etwas weiter eröffnen, indem man mit der Scheere ihre Wand zwischen den Einmündungen der Hohlvenen rechts und der Lungenvenen links durchschneidet. Man kann ferner weitere Schnitte in die Muskulatur legen, z. B. die sehr wichtigen Schnitte, welche parallel der Oberfläche von den zuletzt ausgeführten Ventrikelschnitten aus angelegt werden, und welche die Herzwand in eine innere und eine äussere Hälfte zerspalten. Man kann ferner noch die Kranzarterien aufschneiden, deren Verlauf durch die bisherigen Schnitte in der Hauptsache noch unverletzt ist. Indess sind

dies Aufgaben, welche nur ausnahmsweise bei besonderen Fällen zu verfolgen sind. In der Regel werden die drei Akte genügen. Aber sie sind auch indispensabel. Keine ordentliche Herzuntersuchung kann angestellt werden, ohne dass nicht jene 3 Akte regelrecht ausgeführt werden.

Wenn man die lange Beschreibung, welche ich davon gegeben habe, durchliest, so könnte man glauben, es müsse eine lange Zeit dazu gehören, dies Alles zu bewerkstelligen. Es kann einem ergehen, wie jenem unglücklichen Kreisphysikus, der bei Lesung des neuen Regulativs zu dem Glauben kam, die Ausführung einer Obduction nach diesem Regulativ werde mindestens zwei Tage dauern. Das Eine ist so irrtümlich, wie das Andere. Eine Herzuntersuchung in der angeführten Weise kann von Jedermann in 10 Minuten ausgeführt werden, gleichwie eine Obduction nach dem neuen Regulativ in 3, bei geringer Complication schon in 1½—2 Stunden gemacht werden kann.

Ich habe, um mir selbst ein Urtheil über die Anforderungen des Regulativs zu bilden, einige Obductionen geeigneter Fälle in der vorschriftsmässigen Weise angestellt und ich gebe die Protokolle darüber hier im Anhang als Beweisstücke und zugleich in einem gewissen Sinne als Musterstücke. Nicht in dem Sinne, dass sie, wie bisher die Casper'schen Obductionen, als Vorbilder für Sprache und Technik dienen und den Obducenten die Sorge um eigene Beschreibung und Bezeichnung der Dinge abnehmen sollen, sondern nur in dem Sinne, dass sie zeigen sollen, wie sich ein Protokoll in der Vorstellung derer, welche das Regulativ ausarbeiteten, etwa ausnimmt. Diese Protokolle sind mit einer gewissen Freiheit diktirt, und ein sehr kritisches Auge könnte vielleicht einzelne Verstösse gegen das Regulativ entdecken und eine „Revisionsbemerkung“ daran knüpfen. Indess werden dies, wie ich hoffe, so untergeordnete Punkte sein, dass wenigstens keine Revisionsbemerkungen im Sinne der Wissenschaftlichen Deputation sich an dieselben anschliessen lassen dürften.

Die Fälle, welche ich ausgewählt habe, besitzen auch sonst einiges Interesse, und ich werde mir erlauben, einige epikritische Bemerkungen einzuschieben.

I. Fall.

Unbekannter Mann. Todt eingebracht. Gesicht mit Blut bedeckt. Linke Gesichtseite, namentlich die Ohrgegend blauroth. Tod durch Erstickung in Folge von Lungenblutung und Lungenödem.

Obductionsdauer: 2 Stunden 5 Minuten.

A. Aeussere Besichtigung.

1. Der Leichnam des dem Anschein nach 40 – 50 Jahre alten Mannes ist 1,75 Meter lang, sehr kräftig gebaut, mit schwachem Fettpolster, dagegen kräftiger Muskulatur, die am Oberarm und Oberschenkel verhältnissmässig schwächer als am Vorderarm und Unterschenkel ist.
2. Die Farbe des Körpers ist im Allgemeinen blass, am Unterleib grünlich, an der hinteren Körperseite, am Hodensack und der Eichel gleichmässig blauroth und nur an den gedrückten Stellen auch am Rücken blass. Die blaurothe Farbe lässt sich durch Fingerdruck nur schwer, aber ziemlich vollständig beseitigen; beim Einschnitt sieht man nur gefüllte Gefässe in der Haut und Uterhaut, aus denen flüssiges Blut austritt.
3. Beim Umdrehen der Leiche, zum Zweck dieser Untersuchung, fliesst aus Nase und Mund eine blutige dünne Flüssigkeit.
4. Das Gesicht, namentlich die linke Seite bis zum Ohr hin, und der Bart sind vielfach mit angetrocknetem Blut beschmutzt, am stärksten die Nasenlöcher und Lippen. Eine braunrothe, trockene, pulverige Substanz, welche nach links hin in grössere, zusammenhängende Plättchen von getrocknetem Blut übergeht, bedeckt den Hals und die obere Brustgegend.
5. Das Kopfhhaar ist reichlich, lockig, lichtbraun, mit zahlreich eingesprengten grauen Haaren. Der Bart voll und namentlich der Kinn- und Backenbart stark entwickelt, von mehr rothbrauner Farbe. Augenbrauen dicht, und ebenso, wie die Augenwimpern, von dunkel graubrauner Farbe. Die Iris blass graublau. Das Gesicht stark, mit voller Stirn, grosser gerader Nase, starken Backenknochen. Vorderzähne vollständig, Backzähne vielfach cariös und defect. Keine Spuren frischer Verletzung. Lippen blass und zart.
6. Sonstige besondere Merkmale sind am Körper nicht vorhanden, nur

die Vorhaut ist ungemein kurz, bedeckt nur den Rand der Eichel, jedoch ist keinerlei Narbe an ihr zu bemerken.

7. Die Hände gross. Die Nägel lang und bläulich; unter den vorspringenden Rändern mit dickem schwarzem Schmutz erfüllt, von dem Spuren sich auch an der Hohlhand finden.
8. Die Extremitäten sind in den Hauptgelenken etwas beweglich, zeigen jedoch an den kleineren Gelenken überall Spuren von Todtenstarre.
9. Die Augenlider sind nicht ganz geschlossen; die Hornhäute durchsichtig und verhältnissmässig prall.
10. Die Nasenöffnungen zeigen ausser dem erwähnten Blut keine fremden Körper.
11. Der Mund ist leicht geöffnet, ebenso die Zahnreihen. Die Zunge liegt hinter den Zähnen und ist ebenso, wie der Gaumen, mit flüssigem Blut bedeckt.
12. Aeussere Ohren ungemein gross, das linke dunkelbraunroth Beim Einschneiden tritt überall reichliches Blut aus den zerschnittenen Gefässen, jedoch zeigt sich kein in das Gewebe ausgetretenes Blut. Ohröffnungen leer.
13. Hals nicht besonders leicht beweglich, ohne erkennbare Veränderung.
14. Brust voll, Bauch wenig aufgetrieben.
15. An den Extremitäten, namentlich den unteren, schwache Gänsehaut. Die Unterschenkel über den Knöcheln etwas dick, beim Fingerdruck Gruben bildend, beim Einschneiden die Gewebe mit Flüssigkeit durchtränkt. Dicht über den Knöcheln liegt jederseits lose ein zusammengeknoteter Bindfaden; dem entsprechend findet sich ein querer Eindruck an der inneren und vorderen Seite, der eingeschnitten keine Blutunterlaufung zeigt.
16. Die Umgebung des Afters mit braunem Koth sehr reichlich besudelt. After geschlossen.
17. Im Uebrigen keine Spur von äusseren Verletzungen wahrnehmbar

B. Innere Besichtigung.

I. Kopfhöhle.

18. Die weichen Kopfbedeckungen werden durch einen Schnitt quer über den Kopf vorschriftsmässig durchschnitten und zurückgeschlagen. Dabei zeigen sich alle diese Theile und zwar nach hinten stärker als nach vorn röthlich gefärbt, ohne dass jedoch an irgend einer Stelle eine stärkere, als Blutaustretung zu erkennende Röthe hervorträte, vielmehr fliesst überall dickflüssiges Blut aus den durchschnittenen Gefässen und die Weichtheile erscheinen gleichmässig durchtränkt mit röthlicher Flüssigkeit.

19. Der sehr breite und stark gewölbte Schädel zeigt nach hinten hin in ähnlicher Weise eine röthliche Tränkung seines Gewebes, am stärksten an den Nähten, welche sehr zackig und an verschiedenen Stellen mit Schaltknochen besetzt sind. Im Uebrigen ist die Farbe des Schädels schmutzig gelbgrau, an einzelnen Stellen mehr weisslich.
20. Der Schädel sät sich schwer und lässt sich, nachdem er durchsägt ist, von der harten Hirnhaut nicht abheben. Es wird daher die letztere sofort mit durchschnitten, und da auch das Gehirn beim Anziehen folgt, die Herausnahme desselben gleichfalls durch regelmässige Trennung der Verbindungen an der Grundfläche sofort bewerkstelligt.
21. Nach der Herausnahme zeigt sich keine Flüssigkeit, noch ein sonstiger Erguss an der Grundfläche. Die grossen Blutleiter daselbst enthalten nur flüssiges Blut in mässiger Menge.
22. Die harte Hirnhaut trennt sich schwer von der Basis und den hinteren Theilen. Irgend eine Art von Verletzung der Knochen des Schädelgrundes ist nicht wahrzunehmen.
23. Auch an der Grundfläche des Gehirns selbst zeigt sich keine Veränderung. Die grossen Arterien sind weit, aber platt und leer. Die weiche Haut überall zart und nur die venösen Gefässe gegen ihre Wurzeln hin gefüllt.
24. Nach der Herausnahme des Gehirns aus dem Schädeldach erscheint die innere Fläche der harten Hirnhaut durchweg blass, ohne irgend einen Beschlag, sie selbst etwas dick und sehnig, der lange Blutleiter etwas weit, aber durchweg mit flüssigem Blute gefüllt.
25. Es wird sodann die harte Haut vom Schädeldach abgezogen. Sie erscheint auch äusserlich blass, die stark vorspringenden Gefässe sind leer.
26. Das Schädeldach zeigt nirgends einen Sprung oder eine Verletzung, und hat nur wenig Schwammsubstanz. Die Knochen sind durchschnittlich 5—6 Mm. dick. An der Innenfläche des Stirnbeins in der Mittellinie zarte, rothe, sehr gefässreiche, weiche Anflüge.
27. Die Oberfläche des Grosshirns gut gebildet; die weiche Haut überall zart; die venösen Gefässe mit Blut gefüllt, auf der linken Seite bis zur vollen Rundung, etwas weniger auf der rechten.
28. Beim Einschnneiden findet sich in den Seitenhirnböhlen eine geringe, nicht messbare Menge klarer Flüssigkeit. Höhlen nicht erweitert; Hinterhörner verwachsen. Scheidewand weich und zerreisslich; Adergeflechte und obere Gefässplatte dunkelroth durch starke Füllung ihrer Gefässe. Die letztere trennt sich etwas schwer von den Vierhügeln.
29. Auf dem Durchschnitt der Grosshirnhalbkuugeln zeigt sich das Gewebe durchweg feucht glänzend, die weisse Substanz mit zahlrei-

- chen Blutpunkten, aus denen sich beim Druck Tropfen von Blut ergiessen, welches durch Wasser abgespült werden kann. Die graue Substanz der Rinde blassröthlich, die des Streifen- und Sehhügels gleichfalls, zugleich feucht. Sonst keine Veränderung. Gute Consistenz.
30. Vierhügel blass. Zirbel klein und geröthet.
 31. Vierte Höhle leer, ihre Oberfläche blass und zart. Adergeflechte geröthet.
 32. Am Kleinhirn die Rinde durchweg geröthet, ohne dass die Gefässe erkannt werden können, die Marksubstanz dagegen mit gefüllten venösen Gefässen durchzogen. Consistenz gut, Feuchtigkeit mässig. Keine Veränderung.
 33. Am Grunde des Gehirns werden die sämtlichen Lappen des Grosshirns durch zahlreiche parallele Querschnitte zerlegt, ohne dass sich irgend eine erkennbare Veränderung zeigt. Graue Substanz überall leicht geröthet.
 34. An der Brücke und dem Hirnstiele die graue Substanz geröthet, die weisse mit zahlreich gefüllten Venen durchzogen. Consistenz gut.
 35. Das verlängerte Mark ist blass, nur die graue Substanz in der Nähe der Rautengrube etwas mehr geröthet.

II. Brust- und Bauchhöhle.

36. Durch einen Längsschnitt vom Kinn bis zur Schamfuge wird in vorschriftsmässiger Weise die Haut gespalten und die Bauchhöhle eröffnet. Fettpolster schwach, Muskulatur etwas blass.
37. In der Bauchhöhle kein fremder Inhalt. Lage der Theile normal. Blinddarm und Querdarm, so wie der absteigende Theil des Dickdarms sind stark ausgedehnt, ebenso ein Theil der Dünndärme, zum Theil durch Gas, zum Theil, wie es scheint, durch Flüssigkeit. Alle diese Theile sind blass und nur am Netz einzelne gefüllte Venen sichtbar.
38. Das Zwerchfell beiderseits zwischen der 4. und 5. Rippe.

a) Brusthöhle.

39. Nachdem das Brustbein entfernt ist, sieht man die Lungen, namentlich die linke, ziemlich ausgedehnt bei sonst normaler Lage der Theile. Herzbeutel zum grossen Theil bedeckt von den Lungen.
40. Links zeigen sich einzelne, dem Zuge stark Widerstand leistende Verbindungen zwischen der Lungenoberfläche und der Rippenwand. Im hintersten Winkel des Brustfellraums findet sich ein Esslöffel voll dünner röthlicher Flüssigkeit.
41. Auf der rechten Seite sind etwas mehr ausgedehnte, aber ebenso

derbe und mit Gefässen durchsetzte Verwachsungen am Oberlappen. Flüssigkeit in noch geringerer Menge als links. Nach innen, am Herzbeutel, ist diese Lunge in grosser Ausdehnung verwachsen.

42. Im Herzbeutel ein Esslöffel voll einer schwach röthlichen, aber klaren Flüssigkeit.
43. Das Herz nahezu von der Grösse der Faust des Mannes, an der rechten Fläche abgeplattet, mit schwachem Sehnenfleck, über der rechten Kammer mässig mit Fett bedeckt, blass und nur in den Kranzvenen mässig mit Blut gefüllt. Der rechte Vorhof enthält überwiegend flüssiges Blut, dem eine ganz geringe Menge weichen, leicht zerreiblichen, speckhäutigen Gerinnsels beigemischt ist. Die Menge des Blutes, welches sich aus dem rechten Herzen und den grossen Brustvenen sammelt, beträgt 150 Cctm. In der rechten Herzkammer ist nur flüssiges Blut, aber in so geringer Menge, dass es nicht gemessen werden kann. Auch die linke Vorkammer enthält nur flüssiges, und zwar dickflüssiges Blut in geringer Menge. Der linke Ventrikel ist ganz leer. Alles Blut ist gleichmässig dunkel. Die Aorta, 3 Ctm. im Durchmesser, mit dicken Wandungen, namentlich verdickter Innenhaut. Die Lungenarterie nahezu ebenso weit, aber mit verdünnten Wandungen. Die Klappen an den Mündungen beider Gefässe schliessen. Aufgeschnitten zeigt das Herz einen erweiterten rechten und einen grossen linken Ventrikel. Muskelfleisch bräunlich, rechts etwas blasser. Klappen nicht verändert, jedoch stark roth getränkt.
44. Am Hals sind die grossen Venen mässig mit flüssigem Blut gefüllt, Arterien leer. Die grossen Nerven scheinbar unverändert.
45. In vorschriftsmässiger Weise wird die Mundhöhle von unten her geöffnet, die Zunge zurückgezogen und der obere Theil der Speiseröhre eröffnet. In allen diesen Theilen ist ein Belag mit blutig-schleimiger Flüssigkeit, der sich jedoch leicht abwischen lässt und nach dessen Entfernung eine leicht geröthete, sonst unveränderte Schleimhaut zurückbleibt. Zungenbalgdrüsen gross, weisslich. Mandeln ein wenig geschwollen.
46. Im Kehlkopf und im oberen Theil der Luftröhre findet sich blutiger, grossblasiger Schaum in beträchtlicher Menge. Nach dem Abwischen desselben erscheint die Schleimhaut nur schwach geröthet; am hinteren Umfange sind die Gefässe der Schleimhaut gefüllt, sonst ist sie unverändert.
47. Es werden nunmehr, in Verbindung mit der Rippenpleura, die übrigen Brusteingeweide und die Lungen auf einmal herausgenommen.
48. Der untere Theil der Speiseröhre ist bedeckt mit einer röthlichen Flüssigkeit, die sich leicht abstreifen und nach deren Entfernung

- sich keine Veränderung der darunter liegenden Schleimhaut erkennen lässt.
49. Die Aorta zeigt in ihrem Brusttheil eine leichte Erweiterung und Verdickung der Innenhaut, jedoch keine Verletzung. Dasselbe gilt von den grossen, zum Halse verlaufenden Aesten derselben.
 50. Der untere Theil der Luftröhre, sowie ihre grossen Verzweigungen sind ganz gefüllt mit schaumigem und blutigem Inhalt.
 51. Die Lungen erscheinen gross, an der Zwerchfellsfläche stark gewölbt, namentlich an der rechten Seite mit flachen Buckeln stark erweiterten (emphysematösen) Gewebes besetzt. Die Farbe der Lungen im Ganzen ist grau, vorn blass, hinten geröthet. Die Vorderseite zeigt sich durch zahlreiche Einziehungen gefurcht. Letztere Stellen fühlen sich härter an. Das übrige Gewebe fühlt sich weich, obwohl wenig knisternd an.
 52. Beim Einschneiden zeigt sich rechts in der Spitze eine Höhle von verzweigter, unregelmässiger Gestalt, im Ganzen $6\frac{1}{2}$ Ctm. im Durchmesser, aus 2 Abtheilungen bestehend, welche durch eine schmale Scheidewand getrennt sind, jede von ihnen $4\frac{1}{2}$ Ctm. im horizontalen Durchmesser. Beide sind gefüllt mit blutiger, schwach schaumiger Flüssigkeit, die sich leicht abspülen lässt. Beide haben unregelmässige, rauhe, beim Aufgiessen mit stark flottirenden Anhängen besetzte Wandungen. Man sieht darin zahlreiche, grössere, durchgefressene, und einzelne in Form von Balken frei gelegte Gefässe. Von den Zweigen der Luftröhre gelangt man unmittelbar in diese Höhlen hinein. In den übrigen Lungentheilen finden sich noch einzelne, kleinere, mehr glattwandige Höhlen, sowie einzelne umschriebene, von aussen hart anzufühlende Stellen, deren Durchschnitte theils ein dichtes, mattes, grauröthliches, feinkörniges, theils ein trockenes, grauweisses, käsiges Aussehen zeigen. Das übrige Lungengewebe ist voll schaumiger, weisslicher Flüssigkeit, die sich leicht ausdrücken lässt.
 53. Links findet sich unter der Spitze, mehr gegen die Mitte des Oberlappens eine Reihe wallnuss- bis hühnereigrosser ähnlicher Höhlen, gleichfalls mit flüssigem, wenig schäumigem Blut gefüllt, mit den Luftwegen zusammenhängend. Ihre Wand ist unregelmässig und fetzig, die Stümpfe der grossen Gefässe sind als weissliche Vorsprünge erkennbar. Eine ähnliche Höhle von etwa Wallnussgrösse sitzt in der Spitze des Unterlappens. Im Uebrigen finden sich zahlreiche Knoten von verschiedener Grösse, bis über erbsengross; einzelne mit Höhlen im Innern, andere fest, jedoch käsig, andere fest und von schwarzgrauer Beschaffenheit.

b. Bauchhöhle.

54. Die Milz durch feste Verwachsungen mit Zwerchfell und Netz verbunden, 14 Ctm. lang, 9 Ctm. breit, $3\frac{1}{2}$ Ctm. dick; von aussen grau stahlblau. Auf dem Durchschnitt dunkelbraunroth, mit reichlicher, von zahlreichen, dunkelrothen Flecken durchsetzter Pulpe und wenig vergrösserten Follikeln.
55. Linke Niere 13 Ctm. lang, $6\frac{1}{2}$ Ctm. breit, $3\frac{1}{2}$ Ctm. dick. Kapsel leicht trübe, dünn. Oberfläche der Niere glatt, bräunlich roth, nicht getrübt, Consistenz derb. Auf dem Durchschnitt Mark- und Rindensubstanz stark geröthet, nicht getrübt, im Uebrigen unverändert. Knäuel blutleer. Nebenniere mit schwacher Rinden- und Marksubstanz, dagegen starker blutreicher Zwischenschicht.
56. Beim Abtrennen der, die rechte Niere umgebenden Theile zeigt sich eine sehnige Verwachsung zwischen Dickdarm und unterer Fläche des rechten Leberlappens.
57. Rechte Niere von gleicher Grösse wie die linke, auch sonst von gleicher Beschaffenheit. Ebenso die Nebenniere.
58. Die Harnblase zusammengezogen, enthält nur einige Tropfen weisslichen Harns; Schleimhaut unverändert.
59. Linker Hode durch einige sehnige Verwachsungen der Oberfläche etwas missgestaltet, sonst unverändert. Der rechte am Kopf des Nebenhodens mit einer Einziehung versehen.
60. Der Magen ausgedehnt, enthält eine reichliche Menge einer dicken klumpigen, zum Theil mit grösseren Luftblasen durchmengten, blutigen Flüssigkeit, etwa 200 Ccm. betragend.
61. Eine gleiche Flüssigkeit findet sich noch im Anfangstheil des Duodenums, jedoch nur bis zur Mündung des Gallenganges. Von hier an ein schwach gelblicher Inhalt. Letztere Mündung unverändert.
62. Die Schleimhaut des Magens überall blutig getränkt, sonst unverseht, nur die grösseren venösen Gefässe gefüllt.
63. Im Darm findet sich im oberen Theil eine sehr reichliche, mehl-suppartige, schwach gallig gefärbte, mehr graue Flüssigkeit. Sie wird im unteren Theil des Leerdarms dünner, aber auch spärlicher. Im Krummdarm eine mehr bräunliche, sehr reichliche Flüssigkeit. In ihrer Gegend ist der Darm so weich, dass er beim Einschneiden mit der Scheere auseinanderreisst. Der unterste Theil des Krummdarms ist mit einer kothigen, leichter flüssigen Masse gefüllt. Im Dickdarm findet sich von der Baubin'schen Klappe an dickbreiiger kothiger Inhalt. Die Schleimhaut überall im Krummdarm zart und blass, die Drüsen kaum geschwollen. Im Leerdarm ist die Schleimhaut dicker, hier und da eine Einzeldrüse geschwollen, doch nichts verändert. Im obersten Theil des Leerdarms hat die Schleimhaut ein weissliches Aussehen.

64. Die Leber 28 Ctm. breit, 23 Ctm. hoch, 8 Ctm. dick, fühlt sich derb an, ist an der Oberfläche blassbräunlich, schneidet sich etwas derb, bricht schwer und erscheint auf dem Durchschnitt gleichmässig roth getränkt. Die Acini gross und ihre Farbe gleichmässig.
65. In der unteren Hohlader flüssiges Blut.

Der Fall ist ein bemerkenswerthes Beispiel von ulceröser Lungenphthise bei einem sonst sehr kräftig entwickelten Manne, bei dem der Prozess trotz offenbar langer Dauer sich auf die Lungen beschränkt hat. Ob der Prozess ursprünglich aus Bronchiectasie oder käsiger Pneumonie entstanden ist, liess sich bei dem vorgerückten Stadium der Veränderungen nicht erkennen; jedenfalls war schliesslich käsige Pneumonie hinzugetreten. Sehr interessant ist es, dass trotz der Grösse der Lungenblutung der Tod weder durch einfache Verblutung (Anämie), noch durch einfachen Verschluss der Luftwege vermittelt des ausgetretenen Blutes, sondern erst durch hinzugetretenes Lungenödem erfolgt ist, — eine Combination, welche sich nur erklärt einerseits aus der kräftigen Beschaffenheit des Körpers, andererseits aus einem langsameren Verlaufe der Blutung. Ein einzelnes zerrissenes Gefäss wurde nicht aufgefunden.

Das vorläufige Gutachten hätte also zu lauten:

- 1) dass der Tod durch Erstickung in Folge von Lungenblutung und Lungenödem eingetreten ist,
- 2) dass Zeichen äusserer Gewalteinwirkung durch die Obduction nicht nachgewiesen sind.

II. Fall.

Bekannte Persönlichkeit. Schuss in den Kopf (Selbstmord). Tod nach (mehr als) 12 Stunden durch Lungenödem. Bei der Autopsie Schusskanal durch die rechte Hemisphäre, einschliesslich des Linsenkerns. Ausgedehntes Lungenödem und interstitielles Emphysem. Zahlreiche Zeichen älterer Störungen: schiefer Schädel, asymmetrische Hirnbildung, enge Aorta, Endocarditis mitralis, Herpes zoster. Chylificationszustand am Darm.

Ein Handlungsgehülfe, B. W., 21 Jahr alt, hatte sich mit einem Terzerol in den Kopf, links über der Mitte der Augenbrauen, geschossen. Ganz besinnungslos wurde er Morgens 6 Uhr in die Charité gebracht. Er lag stertorös athmend, fast pulslos da, liess den Harn unter sich, hatte starkes Trachealrasseln. Herztöne kaum zu hören. Der Harn enthielt weder Eiweiss, noch Zucker. Die linke Pupille weiter, als die rechte. Aus der kleinen Wunde ergiesst sich zeitweise eine weissliche, schmierige, mit Blut untermischte Masse. Mittags hatte sich der Puls etwas gehoben, die immer noch stertoröse Respiration war etwas leichter geworden. Nachmittags verschlechterte sich der Zustand schnell und um 4 Uhr trat der Tod ein.

Obductionsdauer: (2½ Stunden).

A. Aeussere Besichtigung.

1. Der im Allgemeinen gut genährte, 1,7 M. lange Körper gehört einem Manne von anscheinend 20 Jahren an.
2. Die Farbe ist durchweg an der Vorderfläche eine blasse, nur an der linken Hälfte des Gesichtes, am linken Ohr und den nächst anstossenden Theilen des Nackens, an den Ober- und Vorderarmen, sowie an den Ober- und Unterschenkeln zeigt sich eine in grossen blaurothen Flecken von unregelmässiger Gestalt und wechselnder Grösse auftretende Färbung, die im Allgemeinen auf der linken Seite stärker ist und auf dem Rücken an allen denjenigen Stellen, die nicht dem Druck ausgesetzt waren, in eine gleichmässige, mehr hochrothe Färbung übergeht. Bei starkem Fingerdruck lässt sich diese Röthe fast gänzlich wegdrücken, beim Einschneiden sieht man aus der Haut und Unterhaut einzelne grössere Tropfen von dickflüssigem Blut austreten, jedoch nirgends festsitzende und durch Wasser nicht abzuspülende rothe Flecken. Nur an einer Stelle des linken Oberschenkels, eine gute Handbreit über der Knie-scheibe, findet sich beim Einschneiden eine kleine, durch die ganze Dicke des Fettes reichende, mit nicht ausdrückbarem Blut durchsetzte Stelle. Am rechten Schulterblatt zeigen sich einige schief von oben und aussen nach unten und innen verlaufende, trockene braunrothe Stellen, welche beim Einschneiden nichts als dünne, trockene, die eigentliche Lederhaut umfassende Krusten darstellen.
3. Beim Umwenden der Leiche ergiesst sich aus dem Munde eine reichliche Menge gelbbrauner, mit dunkelbraunen Körnern untermischter Flüssigkeit.
4. Leichenstarre ist an den Extremitäten, den Hals- und Bauchmuskeln vorhanden.
5. An der Vorderfläche des Körpers, namentlich an der Brust zahlreiche graubraune Flecke, die sich nicht abwaschen lassen. An

- der linken Seite, in der Gegend der 7—9. Rippe, treten sie in Form einer breiteren Zone hervor, in deren Fortsetzung sich auch am Oberarm bräunliche, mit dicken Epidermisanhäufungen belegte Flecke zeigen. Auch andere Theile der Oberfläche, namentlich die unteren Extremitäten sind mit grauen Stellen versehen, die sich jedoch vollständig abwaschen lassen. An zahlreichen Stellen des Gesichtes, des Halses, der Arme und des Rumpfes zeigen sich schwärzliche Mäler, namentlich einige grössere am Bauch, die sich beim Einschneiden als vollständig in der Oberhaut gelegen erweisen.
6. Am Bauche und in den Leistengegenden einige blässgrünlich gefärbte, verwachsene Stellen. Leichengeruch nicht wahrnehmbar.
 7. Die dunkelbraunen Haare sind auf der rechten Seite röthlich gefärbt, vielfach untereinander verklebt und an ihrem Grunde mit trockenem Blute durchsetzt.
 8. An der Stirn, einen Finger breit über der Mitte der linken Augenbraue, sieht man ein kleines Loch von 3 Mm. Durchmesser, umgeben von einer trockenen schwarzbraunen, etwas eingesunkenen, 1—2 Mm. breiten Hautschicht, um welche nach aussen und links eine einfache schmale Röthung mit leichter Abschürfung der Oberhaut sich erstreckt. Die ganze Umgegend ist leicht angeschwollen. Ein durch diese Stelle bis auf den Knochen geführter langer Querschnitt zeigt eine ausgedehnte Trennung des Zusammenhanges in der Sehnenhaube und dem darunter liegenden Bindegewebe, welche an einer Stelle auch das Periost betrifft und einem Loche in dem Knochen entspricht. An dieser Stelle ein abgesplittertes plattes Knochenstück von dreieckiger Gestalt, 5 Mm. lang, 4 Mm. breit, das vorläufig asservirt wird. Die erwähnte Trennung des Zusammenhanges bildet keine gleichmässige Höhle, sondern zeigt zahlreiche Fäden und Balken, welche dieselbe durchziehen und in sie hineinragen. Ringsumher, bis zu 5 Ctm. im Durchmesser, sind alle Weichtheile mit Blut durchsetzt, das nicht ausgedrückt werden kann. Weiterhin im Umfange findet sich eine wässrige Flüssigkeit in dem Gewebe.
 9. Die Augenlider stehen offen. Die Hornhäute sind prall und durchsichtig.
 10. Die Nasenlöcher sind mit angetrocknetem Blute in sehr reichlicher Menge erfüllt, das auch die benachbarten Theile der Haut bedeckt.
 11. Mund geschlossen bis auf eine kleine Oeffnung in der Mitte. Die Lippen leicht geröthet, die Zähne vollständig geschlossen.
 12. In den Oeffnungen des Kopfes keine weiteren fremden Körper bemerkbar.
 13. Am Halse ein blasser Streif, der dicht über dem Kehlkopf 3 Mm breit ist, nach der linken Seite bis zu einer Breite von 15 Mm. zunimmt, und hier unter dem Ohre endigt, ohne dass eine

Vertiefung oder eine Verletzung der Oberfläche oder eine Farbenveränderung zu bemerken wäre. Auch kommt etwas Aehnliches auf der rechten Seite gar nicht zur Erscheinung. Ein Einschnitt zeigt Haut und Unterhaut ganz blass.

14. Brustkorb etwas flach.
15. Bauchwand etwas vertieft.
16. Penis klein, stark gerunzelt, fast ohne Vorhaut. Die Eichel und der Rest der Vorhaut dunkel geröthet und etwas vertrocknet. Der Hodensack gleichfalls klein und sehr gerunzelt, äusserlich auf beiden Seiten etwas blutrünstig aussehend, beim Einschnneiden an diesen Stellen die Haut oberflächlich vertrocknet und stark geröthet.
17. After geschlossen.

B. Innere Besichtigung.

I. Kopfhöhle.

18. Die Kopfhaut wird durch einen quer von einem Ohr zum andern laufenden Schnitt gespalten und nach vorn und hinten zurückgeschlagen. Dabei zeigt sich nur eine geringe Zahl austretender Blutstropfen im vorderen Abschnitte, eine etwas grössere im hinteren, vorne zugleich ein dichtes Netz gefüllter Gefässe in der Galea und dem Pericranium. Neben diesen Stellen erscheint nirgends eine Blutaustretung bis auf die in No. 8. erwähnte in der linken Stirngegend.
19. Das schon in No. 8. erwähnte Loch im Schädel tritt nun deutlicher hervor, ohne dass jedoch von da aus irgend ein weiterer Sprung oder auch nur eine weitere Erfüllung der Beinhaut mit Blut bemerkbar wird.
20. Es wird nunmehr mittelst eines wagerechten, unterhalb des Loches geführten Sägeschnittes das Schädeldach entfernt. Der Knochen sägt sich schwer und erweist sich nach dem Abnehmen an den meisten Stellen als fast ganz aus compacter Substanz bestehend und durchschnittlich 6, auch 7 und 8 Mm. dick. Die angesägte linke Stirnhöhle ist erfüllt mit einem Brei, bestehend aus weisslichen, weichen, hirnartigen Massen und dunkelrothen, zum Theil isolirbaren Gerinnseln. Die rechte Stirnhöhle ist leer. Weitere Sprünge in dem Knochen auch hier nicht zu sehen, dagegen die Gefässe des Knochens, soweit sie mit blossem Auge erkannt werden können, mit Blut erfüllt. Das aussen beschriebene Loch, das in der äusseren Tafel einen Querdurchmesser von 8, einen Höhendurchmesser von 6 Mm. und eine unregelmässige sechseckige Gestalt hat, führt direct in die linke Stirnhöhle. Aus dieser setzt sich in derselben Richtung ein weiteres Loch fort, das die innere Tafel dicht über dem Ansatz der Augenhöhlenplatte durchbricht.

Dasselbe ist fast ganz geschlossen durch Trümmer von Hirnmasse und Blutgerinnsel, nach deren Abspülung sich an der inneren Schädelfläche gleichfalls eine etwas unregelmässige, hier jedoch mehr dreieckige Oeffnung zeigt, deren Schenkel durchschnittlich 6 Mm. lang sind. Von ihr aus nach oben liegen 2 grössere und 2 kleinere abgesplitterte Blättchen der innern Tafel an, die jedoch noch mit dem Knochen lose zusammenhängen.

21. Die Form des Schädels erweist sich auf dem Durchschnitt etwas schief, indem die rechte Hälfte nach hinten weiter, die linke nach vorn enger ist. An letzterer Stelle findet sich eine beginnende Verwachsung der Kranznaht, sowie der Keilbein-Scheitlnaht. Eine vollständige Verwachsung findet sich an der rechten Lambdanaht. Auch ergeben sich beim Abziehen der Beinhaut frische rothe Knochenauflagerungen an verschiedenen Stellen der Schädeloberfläche, namentlich sehr starke am hintern obern Umfange der halbzirkelförmigen Schläfenlinien. Die innere Fläche des Schädeldaches zeigt zahlreiche grössere Gruben, hauptsächlich in der früheren Fontanell-Gegend.
22. Die harte Hirnhaut ist überall dünn und durchscheinend mit Ausnahme der Gegend des Längsblutleiters, wo sie weisslich trübe und mit zahlreichen rothen Gefässen durchsetzt ist. Links vor der Spitze des Gehirnes liegt in der Hirnhaut ein Loch, von sehr unregelmässiger Gestalt, aus welchem weiche, zertrümmerte und mit Blut durchsetzte Gehirnmasse herausieht, die mit den vorher erwähnten Massen in dem Schädelloche zusammenhängt. Das Loch der Hirnhaut ist durchschnittlich 6—7 Mm. weit, seine Ränder sind etwas zackig und ausgebuchtet. Irgend ein anderer Bluterguss zwischen harter Hirnhaut und Knochen ist nicht vorhanden.
23. Der grosse Längsblutleiter vorn eng und leer, hinten ziemlich weit und mit dunklem dickflüssigem Blute gefüllt.
24. An der rechten Seite ist die harte Hirnhaut prall hervorgeschoben durch eine bläulich durchschimmernde Masse. In der Haut selbst sind die arteriellen Gefässe bis zu ihren kleineren Verästelungen gefüllt und springen deutlich über die Ebene der Hautfläche hervor.
25. Nach Durchtrennung der Haut rechts findet sich ein ausgedehntes Blutgerinnsel von schwarzer Farbe, das die ganze rechte Halbkugel des Gehirns überzieht, wenig feucht ist, wegen der Schwere seiner Masse von selbst heruntergleitet und der Menge nach 25 Ccm. entspricht. Einzelne Theile desselben haften ziemlich fest an der Oberfläche, sowohl der harten, wie der weichen Haut. Nach dem Abwaschen ergibt sich als Quelle der Blutung ein Loch in dem Gehirn, das fast an dem hintern Umfange des Mittellappens, 2 Finger hinter dem Ende der Sylvischen Spalte gelegen ist; aus dem-

selben hängen Blutgerinnsel hervor. Von dieser Stelle aus verbreitet sich eine blutige Tränkung der weichen Haut, am stärksten nach der Sylvischen Grube, nächst dem in den Furchen des Mittel- und Hinterhirns; dieselbe erreicht jedoch auch das Vorderhirn.

26. An der Spitze des rechten Vorderlappens, dicht neben der grossen Sichel erscheint unabhängig von den zuletzt erwähnten Zuständen eine dichtere blutige Tränkung der weichen Haut, die stärker nach unten und vorn wird, wo zugleich die Gehirnmasse eine weichere und nachgiebigere Consistenz hat.
27. Eine dritte, scheinbar unabhängige Stelle findet sich dicht neben der grossen Spalte auf der Höhe des Scheitels unter einer etwas verdickten Stelle der weichen Haut, sie ragt etwas hervor und in ihrer Nähe ist ziemlich viel flüssiges Blut, auch frei gegen die harte Hirnhaut verbreitet.
28. Bei dem Anziehen und Erheben des Kopfes fällt aus der unter Nr. 25. beschriebenen Gegend eine kleine, in der einen Richtung 8, in der anderen 6 Mm. messende Bleikugel, die auf einer Seite vollständig abgeplattet und blank ist.
29. Die Hirnoberfläche selbst zeigt rechts sehr vertiefte Furchen und dicht hinter der Höhe des Scheitels eine merkbare Abflachung der Hirnwindungen.
30. Beim Abtrennen der harten Haut auf der linken Seite findet sich ein sehr viel geringerer Bluterguss auf der Oberfläche, jedoch ist derselbe gleichfalls geronnen und hängt noch fester an den Hirnhäuten, namentlich an der harten. Eine Tränkung der weichen Haut mit Blut ist nur in geringem Umfange zu bemerken vorne, in der Gegend, wo das von aussen eindringende Loch das Gehirn erreicht, jedoch erstreckt sie sich nicht weiter als einen guten Finger breit nach der Basis und noch weniger weit nach der Convexität.
Ein Blutgerinnsel von 11 Mm. Länge und 5 Mm. Dicke findet sich in einer kleinen Grube der Oberfläche, dicht neben der grossen Sichel am Rande der grossen Hirnspalte auf der Höhe des Scheitels, einen Finger weiter rückwärts als rechts. In der Umgebung dieser Stelle sind die Gefässe stärker gefüllt und nach rückwärts die weiche Haut mit Blut getränkt.
31. Ferner liegt ausgetretenes Blut zwischen der grossen Sichel und der anstossenden Wand der linken Halbkugel in platten Schichten, deren Gesamtmasse kaum einen Theelöffel voll beträgt.
32. Auch die linke Halbkugel des Gehirns erscheint etwas gedrückt, ja die Oberfläche der Windungen ist sogar platter, als auf der entgegengesetzten Seite.
33. Beim Herausnehmen des Gehirns zeigt sich eine etwas unregelmässige blutige Tränkung am Grunde des Gehirns, besonders stark

in der Richtung von der Oeffnung im Vorderlappen gegen die Geruchsnerve hin, an der Spitze des Mittellappens, im Umfange des Trichters, bis an die Brücke und auch stellenweise bis an das verlängerte Mark. Ueberall liegt das Blut in den maschigen Räumen der weichen Haut, an mehreren Stellen in Form deutlich auslösbarer Gerinnsel.

34. Die weiche Haut ist durchaus zart. Die Gefässe derselben bis zu den kleineren Ästen mit Blut gefüllt.
35. Das Gehirn selbst erscheint auf der linken Seite kürzer, als rechts; auch sind die Windungen am Scheitel links einfacher, als rechts. Die Consistenz ist gut bis auf die schon erwähnten Stellen.
36. Hinter der (Nr. 22.) schon erwähnten, dem Loch im Knochen entsprechenden Oeffnung der harten Hirnhaut, die dicht unter der Spitze des linken Vorderlappens liegt, ist auch die weiche Hirnhaut in grossem Umfange (14—18 Mm.) durchlöchert. Darunter zeigt sich eine trichterförmige, niedrige Vertiefung, umgeben von weicher zertrümmerter Hirnsubstanz und einzelnen grösseren Blutgerinnseln. Durch einen schrägen Schnitt, der von dieser Stelle quer herüber zu der sub Nr. 25 erwähnten Oeffnung im äusseren Umfange der rechten Halbkugel geführt wird, wird ein zusammenhängender Canal blossgelegt, der eine Gesamtlänge von 13 Ctm. hat und sich mitten durch die Hirnsubstanz, namentlich durch die Basis des Streifenhügels hindurch erstreckt, an den vorderen Theilen 12, in den hinteren 18 Mm. im Durchmesser hat. Er ist gefüllt mit Blutgerinnsel, dem zahlreiche Trümmer von Hirnsubstanz beigemischt sind. Die Wand des Canals überall weich, direct von Hirnsubstanz gebildet und mit zahlreichen Punkten von ausgetretenem Blute durchsetzt.
37. Die auf der Scheitelhöhe der rechten Hemisphäre sub Nr. 27. erwähnte Stelle erweist sich als eine bis zu 5 Mm. Tiefe reichende blutige Tränkung der weichen Haut. Auch an der anderen, sub No. 26. besonders erwähnten Stelle findet sich in der Tiefe weiter nichts Abweichendes.
38. Die Hirnhöhlen sind leer, die Adergeflechte und die grösseren Gefässe der Höhlenwand mit Blut gefüllt. Die obere Gefässplatte ist zart und durchsichtig.
39. Seh- und Streifenhügel blass, aber nicht trocken.
40. Die weisse Substanz der Hemisphären ist blass und trocken; nur an wenigen Stellen dringt Blut aus den durchschnittenen Gefässen. Die graue Substanz an den meisten Stellen blass, jedoch an einzelnen bis in die Tiefe hinein geröthet.
41. Die 4. Höhle ist leer. Das Kleinhirn im Ganzen blass, jedoch weniger auf der linken Seite, wo die graue Substanz mehr geröthet und die weisse mehr wässerig durchtränkt erscheint.

42. Die Brücke ist blass und fest, dergleichen das verlängerte Mark.
43. In den hinteren Gruben des Schädelgrundes hat sich inzwischen eine grössere Menge flüssigen Blutes gesammelt, das aus den grösseren Gefässen des Wirbelkanals ausgeflossen ist.
44. Die Querblutleiter fast leer. Die harte Hirnhaut zeigt am Grunde nur in der linken Mittelgrube eine stärkere Belegung mit Blut.
45. Beim Abziehen der harten Hirnhaut ergiebt sich, dass von der Oeffnung im Schädel (No. 19—20) aus sich noch mehrere Sprünge der inneren Tafel fortsetzen auf die Orbitalplatte, deren Spalten mit geronnenem Blut erfüllt sind; jedoch erstrecken sich diese Spalten nur 17—18 Mm. weit nach hinten.

II. Brust- und Bauchhöhle.

46. Es wird ein zusammenhängender Schnitt vom Kinn bis zur Schambeinfuge geführt und durch denselben zunächst die Bauchhöhle eröffnet.

Die Organe der letztern befinden sich in regelmässiger Lage. Die Därme liegen sehr weit zurück. Kein fremder Inhalt. Die vorliegenden Theile im Ganzen blass, nur die Dünndärme etwas geröthet.

47. Das Zwerchfell steht auf beiden Seiten am unteren Rande der 5. Rippe.

a) Brusthöhle.

48. Nachdem das Brustbein vorschriftsmässig entfernt ist, sieht man die Lungen sehr wenig von der Brustwand zurückgewichen, ihre vorliegenden Theile mit Luft gefüllt und durchweg leicht, an einzelnen Theilen stark geröthet. Grössere Luftblasen, die reihenweis in den Zwischenräumen der Lappchen auftreten und an einzelnen Stellen in grossen zusammenhängenden Flächen zusammentreten, unterbrechen diese Erscheinung.
49. Die linke Lunge ist vollständig frei; in dem Brustfellsack findet sich nichts als ungefähr 45 Cubik-Centimeter einer dünnen, wässrigen, schmutzigröth gefärbten Flüssigkeit.
50. Rechts ist die Lunge in den oberen Theilen etwas durch Bindegewebe verwachsen, nach unten und hinten finden sich ganz geringe, kaum messbare Mengen einer ähnlichen Flüssigkeit, wie links.
51. Das Herz erreicht eben die Grösse der geballten Faust des Mannes, ist sehr starr, an der Vorderseite und am rechten Vorhof etwas abgeplattet. Die Kranzarterien leer, die Kranzvenen nur bis in ihrer ersten Verzweigung gefüllt und etwas vertieft liegend. Der wenig fettreiche Herzbeutel zeigt an einzelnen Stellen kleine, kaum Millimeter grosse, hochrothe Flecke.

52. Aus dem rechten Vorhof entleert sich dunkles, zum grossen Theil flüssiges Blut mit geringem, ganz speckhäutigem Gerinnsel, circa 40,0 Cubik-Centimeter. Im rechten Ventrikel desgleichen, mit ganz schwachen Gerinnsel-Spuren untermischtes, dunkelrothes Blut, höchstens 20 Cubik-Centimeter. Im linken Vorhof ist besser geronnenes, aber ebenso dunkles Blut mit einzelnen, schwach speckhäutigen Stellen, im Betrage von 30 Cubik-Centimeter. Dagegen findet sich im linken Ventrikel nur ein ganz schwaches, mit gallertiger Speckhaut versehenes Gerinnsel.
53. Durchschnitt der Aorta so eng, dass nur eben die Spitze des Ringfingers eingeführt werden kann. Die Lungenarterie nur um ein Geringes weiter. Eingegossenes Wasser steht in beiden vollständig. Die Klappen beiderseits zart, nicht durch Blutroth gefärbt. An der zweizipfligen Klappe eine Verengung, so dass man nicht zwei Finger durchbringen kann, bedingt durch Verdickung, Verkürzung und Verwachsung der Zipfel nach hinten hin. Das Muskelfleisch selbst ist blutarm, bräunlich roth.
54. Die linke Lunge zeigt in besonderer Stärke die sub No. 48 erwähnten Reihen von Luftblasen am unteren Theil des Vorderrandes und an der Zunge des Oberlappens, jedoch auch an verschiedenen Stellen des Unterrandes an der Basis. Nach hinten hin erscheinen beide Lappen wenig lufthaltig, ziemlich gleichmässig blauroth, der hintere durch Verdickung und wässrige Durchtränkung seines Ueberzuges stellenweise etwas grauweisslich aussehend. Zahlreiche kleine, zum Theil erhabene Blutergüsse finden sich zerstreut an beiden Lappen.
55. Aus dem linken Bronchus ergiesst sich in reichlicher Menge dichter, blutiger Schaum. Auf dem Durchschnitt der Lunge erscheinen sämtliche Theile roth und mit schaumiger Flüssigkeit reichlich gefüllt, im Uebrigen ohne Veränderung.
56. Auf der rechten Seite zeigen sich dieselben Verhältnisse, nur die reihenförmigen Luftblasen in geringerer Ausdehnung, dagegen die wässrige Anfüllung durch alle Theile der Lunge neben einer starken Röthung des Gewebes.
57. Die Zunge, die hinter den Kiefern liegt, ist mit einer schmutzigbräunlichen Masse überzogen, sonst unverändert. Im Schlunde etwas blutiger Schleim. Sehr starke, fast geschwulstartige Hervorragung beider Mandeln, die auf dem Durchschnitt eine bröcklige Masse in ihren Taschen enthalten und deren Gewebe markig vergrössert ist.
58. Halsvenen mit dunklem flüssigem Blute gefüllt. Arterien leer. An den Nerven nichts Abweichendes.
59. Speiseröhre leer, mit Ausnahme eines geringen, hellbräunlichen Inhalts.
60. Kehlideckel seitlich ein wenig zusammengedrückt, die Stimmritze

offen. Köhlkopf und Luftröhre mit dicht-schäumiger Flüssigkeit und etwas gelbbräunlichen Flocken erfüllt. Nach deren Abspülen erscheint die Schleimhaut in dem oberen Theile mit einem weitmaschigen, im unteren mit einem sehr dichten rothen Gefässnetz durchsetzt.

61. Aorta eng, dünnwandig, enthält nur flüssiges Blut. Ebenso ist die obere Hohlader mit flüssigem Blute gefüllt.

b. Bauchhöhle.

62. Die Milz misst 14,5 Centimeter in der Länge, 10 in der grössten Breite und 2,7 in der grössten Dicke. Sie ist sehr schlaff, etwas runzlig. Auf dem Durchschnitt tritt aus wenigen grösseren Gefässen Blut hervor. Die Malpighischen Körperchen ungemein gross, bis zu 1 Mm. im Durchmesser; Pulpe spärlich, braunroth.
63. Linke Niere 10,0 Centimeter lang, 4,5 breit, 2,9 dick, schlaff, Kapsel leicht trennbar, Oberfläche glatt, dunkelbräunlichroth, venöse Gefässe bequem erkennbar. Auf dem Durchschnitt das Gewebe ganz dunkelroth, mit sehr stark hervortretenden Knäueln, ohne sonstige Abweichung.
64. Linke Nebenniere derb, mit schwacher Rinden- und starker Marksubstanz.
65. Rechte Niere 9,2 Ctm. lang, 4 breit, 2,5 dick, im Uebrigen wie auf der linken Seite.
66. Ebenso die Nebenniere.
67. Harnblase nicht stark ausgedehnt. Der Harn ist klar und beträgt etwa 80,0 Cctm; Harnblase übrigens unverändert.
68. In beiden Scheidenhäuten der Hoden etwas klares Wasser. Die Substanz der Hoden blass, sonst nicht abweichend.
69. Der Magen ziemlich ausgedehnt, in seinem Pförtnertheil zusammengezogen, äusserlich mit wenig gefüllten und zwar nur grösseren venösen Gefässen versehen, im Ganzen blass. In ihm finden sich etwa 150 Cctm. einer grünlichen dicken Flüssigkeit. Die Schleimhaut ist im Magengrund grünlich gelb getränkt, im Uebrigen blass röthlich, gegen den Pförtner hin etwas körnig.
70. Die Dünndärme fast durchweg zusammengezogen, nur die tiefstgelegenen Abschnitte etwas weiter und mit Flüssigkeit gefüllt. Aeusserlich sieht man die grösseren Venen durchweg gefüllt, ebenso im oberen Theile einige Chylusgefässe.
71. Die Mesenterialdrüsen klein und leicht geröthet. Gekröse fettreich.
72. Im Zwölffingerdarm oben eine weissliche, weiter abwärts eine stark gelbliche Flüssigkeit. Aus der Mündung des Gallenganges entleert sich beim Druck auf die Gallenblase mit Leichtigkeit grünlich gelbe Galle. Bauchspeicheldrüse blass, unverändert.
73. Bei Eröffnung des Leerdarmes zeigt sich nichts, als ein hellgrauer,

stellenweis gelblicher, dickbreiiger Inhalt. Erst im untersten Theile des Leerdarmes kommt eine dünnere, starke gallig gefärbte Flüssigkeit. Der Krummdarm ist fast leer und enthält nur stellenweise grünliche, ziemlich consistente, kothige Massen.

74. Im Dickdarm breiige, grünlich braune, hellflüssige, mit festen Brocken untermischte Massen, die sich auch weiter hinab bis zum absteigenden Dickdarm finden, in dem schon consistente und geformte Kothmassen auftreten.
75. Schleimhaut des Leerdarmes sehr dick, im oberen Theile die Zotten verdickt und milchig getrübt (Chylificationszustand). Weiter abwärts starke Röthung der Querfalten bis zu den mit galligem Inhalt gefüllten Stellen, wo auch die Schleimhaut stark gallig gefärbt ist. Weiter nach unten ganz schwache Röthung der Zotten, die am Krummdarm aufhört, dagegen zeigt sich hier eine schwache Injection der Peyer'schen Haufen, welche im unteren Theile zugleich eine Vergrösserung der Drüsen erkennen lassen. Dicht an der Klappe sind auch die solitären Drüsen vergrössert.
76. Die Schleimhaut des Dickdarms ganz blass und nur in den unteren Theilen grünlich grau gefärbt.
77. Leber etwa 17 Ctm hoch, 23 Ctm. breit, 8 Ctm. dick, äusserlich mehr grauroth, glatt und prall, auf dem Durchschnitt ganz gleichmässig geröthet, jedoch fliesst im Ganzen wenig Blut aus und zwar nur aus den grösseren Gefässen. Acini schwer erkennbar; bei genauer Betrachtung ergiebt sich ein schwacher hellgrauer Ring im Umfange derselben.
78. Gallenblase stark gefüllt mit einer etwas fadenziehenden, aber sonst klaren, dunkelgrauen Galle.
79. Untere Hohlader mit zum grossen Theil flüssigem Blute mässig gefüllt.

Dieser Fall ist ein gewiss recht bemerkenswerthes Beispiel der Toleranz des Gehirns bei ganz grossen Verletzungen. Dass Jemand überhaupt noch 12 Stunden leben kann mit einem Schusskanal, der von der linken Stirngegend her in die Spitze des linken Vorderlappens eindringt und am äusseren Umfange des rechten Mittellappens (ungefähr in der Breite des Tuber parietale) endigt, der also die rechte Grosshirnhemisphäre in schiefer Richtung ganz durchdringt und dabei den Linsenkern durchsetzt, das erscheint fast wie ein Wunder. Es erklärt sich das wohl nur aus der Kleinheit des Geschosses und vielleicht auch aus der grossen Schwäche der Kugel. Das Geschoss war, wie eine noch

unversehrt, bei dem Manne gefundene Kugel (wie bei Kellers lehrte, im Ganzen etwa erbsengroß — 7 Mm im Durchmesser). Die Weite des Schusskanals im Gehirn vor 12 hinten 18 Mm — steht dabei in gar keinem Verhältnisse weder zu der Weite der Eingangsöffnung in der äusseren Haut (3 Mm.) und im Knochen (6 — 7 Mm.) noch zu dem Geschosse. Es lässt sich daher wohl nicht bezweifeln, dass auch der Schusskanal im Gehirn ursprünglich weit enger war und dass er erst mit der zunehmenden Blutergussung und durch dieselbe seine schliessliche Weite erlangte. Die Erscheinungen des Hirndruckes haben sich daher erst allmählich im Verhältnisse der zunehmenden Extravasation entwickelt.

Dass die Gewalt des Geschosses eine sehr schwache war, ergibt sich daraus, dass dasselbe in der äusseren Haut Austritts- aus dem Gehirn nicht nur keine Verletzung des Knochens, sondern nicht einmal eine Zerreissung der äusseren Hirnhaut hervorgerufen hat. Der Umstand, dass das Geschoss durch die hintere Schirmhaut zum ausserhalb liegende Knochen durchdringen musste, erklärt es wohl, dass der an sich schwache Schuss noch mehr abgeschwächt wurde, wie denn anderwärts die Mördernadel bei Durchdringung der Blut- und Hirnmasse durch die Schirmhaut nach dessen nur wenig dazu beitragen mochte, die Auswaschung der Hirndruckes zu verlangsamen.

So ist es denn geschehen, dass der Tod zunächst nicht vom Gehirn, sondern im Gehirn zurückbleibend, durch die Lunge an- ertrug- und genau genommen ein Lungen- tod war. Wie sich bei Körperverletzungen durch stumpf wirkende Gewalt entwickelt, so in Folge der auf die verletzte Mari einwirkenden Wirkung der extracerebralen Extravasate ein tödtliche Lungen- odem. Was gross die Wirkung der Respiration war, dafür zeugt die unermessliche Menge weiches nicht in grosserer Menge, sondern in grosser Menge ich es jemals bei einem tödtlichen Lungen- odem beobachtet habe. Demnach ist die Ursache des Todes nicht im Gehirn, sondern in der Lunge zu suchen.

da nach der gangbaren Interpretation Oedem und interstitielles Emphysem sich eigentlich ausschliessen sollten.

Die weit ausgedehnten Zeichen einer noch nicht abgeschlossenen Verdauung lassen vermuthen, dass der Selbstmörder kurz vor der That noch ein letztes Mahl zu sich genommen hat. Im Uebrigen deuten mancherlei Erscheinungen, die ich in der Ueberschrift zusammengestellt habe, darauf hin, dass schon in der frühesten Entwicklung allerlei Mängel der Anlage zu Stande gekommen sind, von denen man wohl berechtigt wäre, Rückschlüsse auf die psychologische Entwicklung zu machen. Der chlorotische Zustand der Aorta, der mit der in einem so jungen Manne wenigstens nicht ganz gewöhnlichen Endocarditis mitralis im Zusammenhange stehen dürfte, die Plagiocephalie mit der asymmetrischen und zum Theil defecten Grosshirnbildung sind gewiss bemerkenswerthe Erscheinungen.

Wäre der Fall irgendwie zweifelhaft und in forensischer Behandlung gewesen, so hätte das vorläufige Gutachten lauten müssen:

- 1) dass der Tod durch Lungenödem in Folge von Schussverletzung des Gehirns eingetreten ist,
- 2) dass aus der Obduction sich nichts ergeben hat, was der Annahme widerstreitet, dass Denatus sich selbst den Schuss beigebracht hat.

III. Fall.

Bekannte Persönlichkeit (Selbstmord). Schuss durch die Brust. Tod nach 12 Tagen. Pleuritis duplex. Pericarditis und Myocarditis. Mediastinitis phlegmonodes. Peritonitis exsudativa.

F. K., Handlungsgehülfe, 20 Jahre alt, schießt sich am Nachmittage des 8. November in die Brust mit einem Revolver, den er in einer Entfernung von $\frac{1}{2}$ Fuss von der nur mit dem Hemde bedeckten Brust abfeuert. Er wird sofort zur Charité gebracht. Die Schussöffnung liegt dicht an der linken Brustwarze: sie hat 8 Mm. im Durchmesser, ist mit geronnenem Blute gefüllt; in der Umgebung derselben Emphysem. Der

Verwundete klagt über Luftmangel und Schmerzen in der ganzen linken Seite; man findet hier eine Dämpfung der hinteren und unteren Brustgegend, die bis zum Winkel des Schulterblattes reicht, und bronchiale Expiration. Die Kugel wird am Rücken in der Höhe der 8. Rippe, 4 Finger breit von der Wirbelsäule links, entdeckt und am nächsten Tage herausgeschnitten. Es ist ein in Form einer Spitzkugel gestaltetes Geschoss von 11 Mm. Länge und 7 Mm. Basaldurchmesser, welches auf der einen Seite, namentlich gegen die Spitze hin, ganz abgeplattet ist. Die Meinung der behandelnden Aerzte geht dahin, dass die Kugel sich aussen in den Weichtheilen fortbewegt habe und endlich durch die Rippe aufgehalten worden sei.

Am 3. Tage ganz plötzlich Schmerzen in der Regio colica sinistra bei grosser Abgeschlagenheit. In den folgenden Tagen scheinbare Besserung, jedoch stets grosse psychische Aufregung und Unruhe. Die Eingangsöffnung schliesst sich. Dagegen bildet sich um die Schnittöffnung am Rücken eine entzündliche Schwellung. Auch nehmen die entzündlichen Erscheinungen in der linken Brust allmählich zu. Stuhlgang eher angehalten. Am 8. Tage beginnt eine rothe Flüssigkeit aus der Rückenwunde auszufliessen, bei der Expiration etwas reichlicher. Zugleich constatirt man auch rechts pleuritische Symptome, ebenso pericarditische. Zunahme des Fiebers und der Athemnoth. Am 11. Tage Punktion der linken Brust im 5. Intercostalraum in der Linea axillaris ant. sin., Entleerung von 900 Cctm. einer schmutzig braunrothen Flüssigkeit. Darauf Nachlass der Athemnoth für kurze Zeit. Sehr bald neue Steigerung der bedrohlichen Erscheinungen. Tod am 13. Tage.

Obduction (Dauer 3 Stunden):

A. Aeusserere Besichtigung.

1. Die Leiche gehört einem Manne von beiläufig 20 Jahren an. Der Körper ist 1,68 M. lang, von zierlichem Knochenbau, geringem Fettpolster, mässiger Muskulatur.
2. Die Farbe allgemein blass, schwach gelblich, am Unterbauch grünlich, an den hinteren Theilen, und zwar sowohl am Kopf und Rumpf, als an den Extremitäten mit ausgedehnten verwaschenen blurothen Flecken besetzt, welche nur an den Druckstellen von weissen Flächen unterbrochen sind. An den rothen Stellen lässt sich durch Druck nur eine geringe Verminderung der Färbung erzielen, beim Einschneiden zeigen sich zahlreiche mit Blut erfüllte Venennetze von der Haut bis in die Muskulatur, aus denen flüssiges Blut austritt, jedoch nirgends Blut im Gewebe.
3. Schwacher Leichengeruch. Todtenstarre der Extremitäten.
4. Augenlider halbgeschlossen. Augäpfel prall, Hornhäute durchsichtig.
5. Nase ohne fremde Körper, ebenso die Ohröffnungen.

6. Lippen und Zähne offenstehend, letztere im Oberkiefer sehr unregelmässig gebildet. Die Zunge hinter den Zähnen, blass; die Zähne mit braunem Anflug. Kein fremder Körper in der Mundhöhle.
7. Am Hals nichts Abweichendes wahrnehmbar.
8. An der Brust rechts eine Linie von 4 schmalen, auf einander folgenden, durch verschieden lange Zwischenräume von einander getrennten braunrothen Krusten, von denen die erste über der 5., die zweite über der 6., die dritte und vierte über der 7. Rippe liegen. Die oberste beginnt einen Finger breit unter der rechten Brustwarze, ungefähr ebenso weit nach innen von derselben. Die Länge der ganzen Linie beträgt 10 Ctm. Die Richtung derselben ist etwas schräg nach unten und aussen. An diesen Stellen zeigen sich beim Einschnitt keine Auflagerung, keine Geschwulst, keine Röthung, beim Durchschnitt keine Blutflecke, sondern nur eingetrocknete, an der obersten Kruste durch die ganze Dicke der Lederhaut, an den anderen nur durch die oberflächlichen Schichten derselben dringende Stellen. Eine schwache, ganz oberflächliche, halbmondförmige, rothe Stelle liegt etwas über Daumenbreite nach aussen von der rechten Brustwarze; auf dem Durchschnitt sind nur die äussersten Lederhautschichten daran betheiligt.

Ausserdem finden sich noch ein Paar braune Mäler am äusseren unteren Umfange der rechten Brustseite.

9. Links 2 Mm. über der Brustwarze, noch innerhalb des Warzenhofes, eine kleine etwa 1,5 Mm. im Durchmesser haltende runde Stelle, die etwas vertieft, schmutzig bräunlich erscheint und mit einem trocknen Häutchen überzogen ist. Beim Einschneiden sieht man von dieser Stelle aus einen etwas hart anzufühlenden, von gefüllten kleinen Gefässnetzen und ganz kleinen Blutflecken durchsetzten Straug, welcher schräg nach aussen und hinten durch das Gewebe der Drüse in das Unterhautfett führt. Ein Canal ist nirgends zu entdecken, dagegen zeigen sich in der Richtung nach aussen und unten zerstreut wenig feuchte, schwarzrothe Flecken sowohl im Unterhautfettgewebe, als in den Brustmuskeln bis auf die Rippen selber, in einem Umfange von beiläufig 7 Ctm. Am stärksten sind sie in der Richtung gegen die Achselhöhle, wo einzelne dieser blutigen Infiltrationen bis unmittelbar an die Lymphdrüsen reichen. Letztere sind vergrössert, hart, von aussen blau-roth, auch beim Durchschneiden sehr feucht und in der ganzen Rindenschicht dunkelblau-roth gefärbt.
10. Auf dem Rücken an der linken Brustseite, 2 Finger breit von der Mittellinie, am Ansatz der 9. Rippe liegt eine scharfrandige Trennung des Zusammenhanges der Haut, von $4\frac{1}{2}$ Ctm. Länge und $2\frac{1}{2}$ Breite, ziemlich genau in der Richtung der Rippe von innen und oben nach aussen und unten gerichtet, mit wenig schmutzig

graurother Flüssigkeit gefüllt, nach deren Abtupfen von durchaus reinem Aussehen, terrassenförmig die verschiedenen Weichtheile bis zu einer Tiefe von 8 Mm. durchbrechend und in den Muskeln endigend. Der Grund des Substanzverlustes ist in den äusseren Abschnitten blass und glatt, in den innern von einer weichen, sammetartigen, sehr rothen Schicht bedeckt, welche sich deutlich von der Nachbarschaft absetzt. Nur in der Richtung nach oben sieht man auf einem Durchschnitt in der Umgebung eine blutige Durchtränkung der Muskulatur.

11. Bei tieferem Einschneiden der nach aussen gelegenen Muskelschichten kommt man in eine flache Höhle, welche mit dem Grunde des eben beschriebenen Substanzverlustes durch eine enge Oeffnung communicirt; sie misst $4\frac{1}{2}$ Ctm. in der Quere, 3 Ctm. im senkrechten Durchmesser; ihre Oberfläche ist ziemlich glatt und mit einer ganz ähnlichen weichen, sammetähnlichen, rothen Haut überzogen, wie der Grund des äusseren Substanzverlustes. Beim Eröffnen dieser Höhle in seitlicher Lage des Leichnams entleert sich unter hörbarem Geräusch aus der Tiefe Luft und es zeigt sich im oberen Umfange des Grundes eine kleine rundliche Oeffnung von nicht ganz 2 Mm. im Durchmesser. Dieselbe dringt durch den Intercostalraum zwischen 8—9. Rippe in die Tiefe, allein bei Einführung einer feineren Sonde gelingt es nicht, unmittelbar in die Brusthöhle zu kommen. Auch gestattet die gewundene Richtung des Canals eine leichte Fortbringung der Sonde in die Tiefe nicht.
12. Durch einen grösseren Schnitt quer um die Brust werden die beiden, sub Nr. 9 und 10 erwähnten Stellen mit einander verbunden. Es zeigt sich dabei nur in der Nähe der ersten Stelle noch eine schwarzrothe Erfüllung der Muskelscheiden, jedoch sonst keine Spur eines Zusammenhanges.
13. Vier Finger nach aussen und unten von der linken Brustwarze sieht man eine kaum 1 Mm. im Durchmesser haltende, rundliche, scharfrandige Oeffnung mit etwas eingetrockneten Rändern, unter welcher beim Einschneiden nach mehreren Richtungen hin blutige schwarzrothe Färbungen in der Unterhaut im Zusammenhange mit den sub Nr. 11. erwähnten bemerkbar werden. (Nach Angabe des anwesenden behandelnden Arztes Dr. N. Punktionsöffnung) Ein deutlicher Canal nach innen lässt sich von dieser Oeffnung nicht verfolgen. Dagegen sieht man bei etwas tieferem Einschneiden in dem Zwischenrippenmuskel etwas Flüssigkeit und Luftblasen aus der Tiefe austreten und bemerkt hier eine etwas weichere röthliche Linie durch das Gewebe ziehen.
14. An den äusseren Geschlechtstheilen nichts Abweichendes zu bemerken.
15. After geschlossen, im Umfange etwas Koth.
16. Im Uebrigen keine Spuren äusserer Verletzungen.

B. Innere Besichtigung.

I. Brust- und Bauchhöhle.

17. Durch einen Schnitt vom Kinn bis zur Schambeinfuge werden die Hautdecken an Hals und Brust durchspalten und die Bauchhöhle eröffnet. Geringes Fettpolster, dunkelrothe Färbung der Muskeln.
18. In der Bauchhöhle zeigt sich das Netz mit der vorderen Bauchwand und dem rechten Leberrand durch leicht trennbare Verklebungen verbunden, die etwas tiefstehende Leber ist ganz bedeckt mit einer zarten falschen Haut, die leicht abstreifbar, auf der linken Seite trocken und durchscheinend, rechts mehr schmierig, trübe und gelblich ist. Das Netz stark geröthet bei hauptsächlichlicher Füllung der Venen, getrübt, am stärksten nach rechts, in der Gegend der Gallenblase bedeckt mit undurchsichtigen, gelben, nicht abstreifbaren, falschen Häuten, die sich bis in die Nierengegend fortsetzen.
19. Die Därme durch Gas ausgedehnt, an zahlreichen Stellen mit feinen, sehr oberflächlichen, rothen Gefässnetzen besetzt, jedoch im Grossen blass und nur an den im kleinen Becken liegenden Theilen von einer dichteren, bläulichen Röthe, aus der grössere venöse Gefässe zahlreich hervortreten.
20. Im kleinen Becken, etwa 1 Esslöffel voll einer schlüpfrigen, gelbröthlichen, undurchsichtigen Flüssigkeit.

a. Brusthöhle.

21. Während der Zeit, welche seit der Untersuchung der Continuitätstrennung sub Nr. 10. vergangen ist, hat sich von dieser Stelle aus in ein untergesetztes Gefäss dünne, weissröthliche, trübe Flüssigkeit im Betrage von 18 Ccm. ergossen.
22. Beim Abtrennen der Hautdecken an der Brust zeigt sich links im 4. und 5. Intercostalraum, und zwar im ersten 3, im zweiten 2 Finger vom Brustbein entfernt, eine starke blutige Durchtränkung der Gewebe.
23. Beim Einschneiden der Brustwand auf der rechten Seite ergiesst sich Flüssigkeit und es wird daher dieselbe sofort aus dem Brustfellsack gesammelt. Man erhält 800 Ccm. einer dünnflüssigen, verhältnissmässig wenig getrühten, gelbrothen Flüssigkeit, in der zahlreiche grosse Flocken von sehr loser Beschaffenheit und gelbweisser Färbung enthalten sind. Die Oberfläche des Brustfells auf dieser Seite ist überall bedeckt mit abstreifbaren, ziemlich weichen, schmutzig-gelblichen Beschlägen.
24. Beim Abziehen des Brustbeins zeigt sich der ganze Mittelfellraum

hart, schwer zu schneiden, zahlreiche kleinere Gefässe in demselben mit Blut gefüllt und das ganze Gewebe gallertig aussehend, von trüb-bräunlichgelber Färbung.

25. Auf der linken Seite ist der vordere Theil der Lunge in einer Länge von 8 Ctm. mit der Brustwand verklebt. Nach der Trennung gelangt man nach aussen in einen mit Flüssigkeit gefüllten Raum. Die Flüssigkeit wird ausgeschöpft; sie beträgt 900 Cubikcentimeter und ist dicklich, obwohl flüssig, von weisslich rother Farbe, fadem Geruch und wenig flockig. Die erwähnte Höhle erweist sich als Pleuraraum, die Wandungen derselben sind, mit Ausnahme der verklebten Stellen, überall mit dicken, schmutzröthlichgelben, festhaftenden Auflagerungen bedeckt, an einzelnen Stellen roth infiltrirt. Der obere und untere Lappen sind nach unten hin mit einander verklebt. Auch zeigt sich hier in einer Fläche von Kinderhandgrösse eine leicht trennbare Verwachsung des unteren Theiles des oberen und des vorderen und unteren Theils des unteren Lappens mit der Brustwand. Vorn, zwischen Herzbeutel und Lunge, ist ein abgeschlossener Raum, in dem grössere Lappen von gallertartigem Gerinnsel enthalten sind. Die Höhle erweist sich als ein abgekapselter Theil der Pleurahöhle.
26. Der Herzbeutel ist äusserlich sehr verdickt. Innerlich zeigt er ausgedehnte Beschläge von rauhen, trocknen, elastischen Häuten, sowohl am äusseren, als am inneren Blatte. In der Höhle befinden sich etwas über 40 Cubik-Centimeter einer blassröthlichen, mit gelblichen Flocken gemischten Flüssigkeit. Die festen Beschläge sind am reichlichsten am vorderen Umfange des äusseren Blattes; ihnen entsprechend ist vorn auch das Herz mit ähnlichen falschen Häuten bekleidet.
27. Das Herz selbst übertrifft an Grösse fast die zusammengeballte Faust des Mannes. Es ist starr, an den Oberflächen wenig gewölbt, verhältnissmässig blass. Der rechte Vorhof enthält geronnenes Blut von dunkelrother Farbe, etwa 90 Cubik-Centimeter. Im rechten Ventrikel findet sich nur wenig flüssiges Blut, dagegen einige grössere, gallertartige Speckmassen. Im linken Vorhofe ist sehr wenig geronnenes dunkles Blut, kaum 2 Esslöffel voll. Der linke Ventrikel fast leer.
28. Das Herz wird dann herausgeschnitten. Die arteriellen Klappen schliessen. Aufgeschnitten zeigt die innere Haut überall eine starke rothe Tränkung. Die Muskulatur ist derb, rechts grauroth, bis 18 Mm. dick. An der hinteren Wand ist sie bis auf eine Tiefe von 8 Mm. von sehr auffallenden gelben Flecken und Streifen dicht durchsetzt. Die sofort angestellte mikroskopische Untersuchung ergiebt an diesen Stellen die Muskelp primitivbündel ohne

Querstreifung, ganz erfüllt mit groben Fettkörnchen Sonstige Abweichungen nicht vorhanden.

29. Aus den grossen Gefässen der Brust entleeren sich sehr grosse Mengen dunklen, zum Theil speckhäutigen Gerinnsels.
30. Die linke Lunge ist ziemlich platt, wenig lufthaltig. Ihr Ueberzug an den oberen und vorderen Theilen verdickt, trübe, stellenweis gelblich, an unteren hinteren Theile dunkelroth, von weicher, schlüpfriger Beschaffenheit, an einzelnen Stellen von weichen, grauen, rundlichen Granulationen durchsetzt. An drei Stellen ist der Ueberzug der Lunge verhältnissmässig glatt und kaum durch Auflagerungen verändert. Diese Stellen sind von ziemlich scharfen, mit aus- und einspringenden Ecken versehenen Rändern umgrenzt. Ihnen entsprechend finden sich ähnliche Stellen an der Rippenwand. Die erste dieser Stellen liegt dicht am vorderen Rande des oberen Lappens in der Gegend der sub No. 25 erwähnten Verklebung. Die zweite Stelle findet sich an der unteren Zunge des oberen Lappens. Hier ist die Oberfläche der Lunge eingefaltet, in 2 unter einem Winkel auf einander stossenden Richtungen, welche gegen die sofort zu beschreibende Stelle hin verlaufen. Die dritte Stelle liegt am unteren und vorderen Umfange des unteren Lappens, und hier sieht man in einer Linie hinter einander
 - a) auf der dem Spalte zwischen Ober- und Unterlappen zugekehrten Fläche, 1 Ctm. vom Rande entfernt, eine ründliche, bis 3 Mm. im Durchmesser haltende Vertiefung von röthlicher Farbe, an welcher beim Einschneiden das Lungenfell durchlöchert ist;
 - b) 2 dicht an einander gelegene, $2\frac{1}{2}$ —3 Mm. im Durchmesser haltende, runde Stellen, von denen die eine auf, die andere dicht vor dem Rande liegt und welche beim Durchschneiden als gelbweisse Einsprengungen in das Lungenfell und in das nächststossende Lungengewebe sich erweisen. Letzteres ist noch bis auf 8 Mm. in der Tiefe an dieser Stelle etwas härter und stark geröthet.

Auf dem Durchschnitt ist das Gewebe im oberen Lappen sehr wenig lufthaltig, durchgehend roth, doch drückt sich nur aus den grösseren Gefässen etwas Blut aus. Der untere Lappen hat noch weniger Luft, und ist mässig roth; aus den Gefässen drückt sich dunkles dickflüssiges Blut aus.

31. Die rechte Lunge in ihrer ganzen Ausdehnung mit fest anhaftenden, aber abstreifbaren Schwarten belegt; am Ober- und Mittellappen der Ueberzug weisslich verdickt. Auf dem Durchschnitt ist das Gewebe wenig lufthaltig, etwas grau, auch im Unterlappen.
32. Au der inneren Seite der linken Brustwand, grade auf der 8. Rippe, 4 Finger von der Wirbelsäule nach aussen, sieht man eine Tren-

nung des Zusammenhanges in der Länge von 12, in der Breite von 5 Mm., von länglich ovaler Form, deren Längsdurchmesser der Axe der Rippe parallel ist, die Ränder sanft abfallend, von gelblicher Farbe. Im Grunde sieht man den Knochen blossliegen. Zur genaueren Untersuchung wird diese und die 9. Rippe im Zusammenhang herausgenommen, und es zeigt sich nunmehr, dass an der dem äusseren Heerde entsprechenden Stelle die innere Oberfläche der 8. Rippe in der Länge von 14, in einer Breite von 10 Mm. ganz entblösst und der Weichtheile beraubt ist. An dieser Stelle zeigen sich 2 kleine lineare Einkeilungen von Bleistücken, das grössere 3, das kleinere $1\frac{1}{2}$ Mm. in der Länge, in der Knochenrinde. Um den entblössten Theil der Rippe herum ist das Gewebe wallartig erhaben, verdickt und stark geröthet. Weiter nach vorn von dem Rande dieser Continuitätsstrennung, und zwar an derselben Rippe, sieht man am Rippenfell eine dreieckige, graugelbliche Stelle, welche genau passt auf eine ähnliche dreieckige Stelle am Unterlappen der Lunge, unmittelbar hinter der, in No. 30 erwähnten, glatten Stelle und in der Richtung der in derselben Nummer unter a. und b. beschriebenen Veränderungen. Von den entblösten Knochenstellen aus ist ein zusammenhängender Canal zu dem sub No. 11 erwähnten Hohlraume vorhanden.

33. Im vorderen seitlichen Umfange des linken Brustfellraumes zeigt sich innen in dem Intercostalraum zwischen der 4. und 5. Rippe, 3 Ctm. von der Knorpelinsertion entfernt, ein vertiefter, gegen den Verlauf der 3. Rippe quer gestellter Spalt von 7 Mm. Länge und etwas über 3 Mm. Breite, etwas schief von oben und innen nach unten und aussen verlaufend, über dem Rande der 5. Rippe endend und nach oben hin die Fascie trennend; der Grund ziemlich glatt, etwas schieferig, übrigens angelegt. Der Spalt ist scharfrandig, die Ränder ohne Verdickung und Röthung; im Grunde bemerkt man mehrere kleine, eckige, in das Gewebe eingeschlossene, schwärzliche Bleistücke. Diese Stelle entspricht einer von Belägen freien, früher adhärent gewesenen Fläche des Lungenfells (No. 25).
34. Weiter nach unten, im Intercostalraum der 5. und 6. Rippe, und zwar ziemlich genau in der Mitte findet sich eine längliche, von ziemlich geraden Rändern begrenzte Spalte, die kaum 2 Mm. lang ist und deren Seitenränder dicht an einander liegen. Sie führt direct nach aussen in einen kleinen Canal durch die Muskeln. Ihre Lage entspricht der sub No. 13 geschilderten äusseren Verletzung, jedoch lässt sich keine offene Verbindung nachweisen.
35. Am Halse sind die Venen ziemlich stark mit dickflüssigem Blut gefüllt, Arterien und Nerven nicht verändert.
36. In der Speiseröhre gelbgraue Flüssigkeit mit zahlreichen Speiseresten, Schleimhaut sonst blass. Gaumen stark geröthet mit stark

hervortretenden Venennetzen und leicht geschwellenen Zungenfollikeln.

37. Im Kehlkopfe ein Paar ähnliche, gelbgrüne Speisereste. Nach unten etwas schäumige Flüssigkeit in der Luftröhre. Schleimhaut etwas dick, an der Luftröhre ganz roth durch deutlich erkennbare Gefässnetze.
38. Die Aorta in ihren Wandungen nicht verändert, enthält im absteigenden Theil nur wenig dickflüssiges Blut.

b) Bauchhöhle.

39. Die Milz am oberen Umfange verklebt, $12\frac{1}{2}$ Ctm. lang, $7\frac{1}{2}$ Ctm. breit, 3,6 Ctm. dick, auf dem Durchschnitt derb, blass, die Pulpe mehr grauroth und hügelig, nur an einer äusserlich von schmutzig-gelbweissen Häuten überkleideten Stelle in einer grösseren Ausdehnung blutreich und leicht verhärtet. Follikel klein und grau.
40. Linke Niere 12 Ctm. lang, 5 Ctm. breit, 3,2 Ctm. dick, Kapsel trennt sich leicht, Oberfläche glatt, bräunlich-grauroth, mit schwacher Fühung der oberflächlichen Venen. Auf dem Durchschnitt ziemlich allgemeine schwachgraue Trübung der Rindensubstanz, welche bläulichroth erscheint. Die Knäuel auf dem Schnitt vorspringend, schwach geröthet.
41. Linke Nebenniere in der Rindensubstanz röthlich grau, mit sehr reichlicher, blutreicher Zwischenschicht.
42. Rechte Niere 11 Ctm. lang, 6 Ctm. breit, 3,2 Ctm. dick. Die Oberfläche etwas dunkler geröthet als auf der andern Seite. Im Uebrigen dieselben Verhältnisse, auch an der Nebenniere.
43. Harnblase stark zusammengezogen, enthält einen Esslöffel voll dunkelgelbbraunen Harns. Im Uebrigen ist sie, wie die Prostata und die Samenbläschen, nicht verändert.
44. Hoden etwas bläulichroth, sowohl an der Oberfläche, als im Innern, durch zahlreiche venöse Gefässe; im Uebrigen unverändert.
45. Magen ziemlich weit, gefüllt mit reichlichen Mengen grünlicher Flüssigkeit, in der zahlreiche Speisereste vorhanden sind. Schleimhaut blass, weisslich grau, ziemlich dick, mit etwas gerunzelten Stellen gegen den Pförtner hin.
46. Im Zwölffingerdarm viel gallige breiige Flüssigkeit. Beim Druck auf die Mündung des Gallenganges entleert sich ein galliger Tropfen, ebenso bei Druck auf die Gallenblase.
47. Die Leber 25 Ctm. breit, 22 Ctm. hoch, 8 dick, äusserlich ganz bekleidet mit gelbweissen falschen Häuten. Auf dem Durchschnitt nur die grösseren Gefässe mit Blut gefüllt. Das Gewebe ziemlich gleichmässig braungrau, brüchig, etwas trübe. Grosse Acini, aussen gelblich, innen grauroth. Gallenblase wenig gefärbt. Galle graulichbraun mit gelben Flocken.

48. Pancreas etwas schlaff, im hinteren Theil blutig getränkt.
49. In dem Gekröse die Lymphdrüsen etwas vergrössert, ihre Rindenschichten weisslich. Gekröse selbst wenig fettreich.
50. Im Dünndarm eine grosse Menge eines breiigen galligen, im untern Theil eines fäculenten und übelriechenden Inhaltes. Die Schleimhaut ist etwas dick, im Leerdarm nur an einigen Stellen roth getränkt, an den meisten Stellen nur wenige gefüllte venöse Gefässe.

Veränderungen der Drüsen finden sich bis auf eine ganz schwache Schwellung der solitären Follikel im unteren Krummdarm nicht.

51. Im Dickdarm weiche Kothmassen; Schleimhaut etwas dick, von dem anhaftenden Koth schwer zu reinigen, ohne Veränderung.

II. Kopfhöhle.

52. Die Weichtheile werden vorschriftsmässig durchschnitten und zurückgeschlagen; sie zeigen nichts Abweichendes.
53. Der Schädel von länglichovaler Form, am hinteren Theil stark geröthet, am Stirnbein, dicht vor der Kranznaht, rechts von der Mitte, mit einer grubigen Vertiefung versehen.
Auf dem Durchschnitt wenig, aber rothe Diploe. Dickendurchschnitt der Schädelknochen 4 Mm. Innere Fläche etwas unregelmässig durch verschiedenartige Gruben in dem mittleren Theile des Stirnbeins und längs der Pfeilnaht, welche anscheinend durch Erhöhungen der weichen Hirnhaut bedingt sind.
54. Die harte Hirnhaut durchscheinend, in dem medianen und vorderen Theil verdickt und gefässreich. Der Längsblutleiter etwas weit, mit speckhäutigem Gerinnsel erfüllt. Innere Fläche der harten Haut beiderseits glatt, stellenweise mit einem gefüllten Gefässnetz durchzogen, ohne irgend einen fremdartigen Beschlag.
55. Die Oberfläche beider Grosshirnhalbkugeln symmetrisch gebildet. Die Windungen ziemlich gross. Venen sehr weit, stark mit dunklem Blut gefüllt, besonders am Hinterhaupt.
56. Weiche Haut überall durchscheinend, längs der grossen Mittelspalte und unter dem Stirnbein mit grossen warzenförmigen Auswüchsen besetzt.
57. In den Seitenhirnhöhlen fast gar keine Flüssigkeit. Hinterhörner verschmolzen. Plexus und Gefässplatte dunkelroth.
58. Im Grosshirn nach Durchschnitt der Halbkugeln viel Feuchtigkeit und starke Füllung der venösen Gefässe, aus denen überall auf dem Durchschnitt grosse Blutropfen treten. Graue Substanz mit stark röthlichem Schimmer.
59. In den grossen Ganglien die graue Substanz geröthet, das ganze Gewebe sehr feucht. Vierhügel blass.

60. Vierter Ventrikel leer. Das Kleinhirn mit gleichmässig gerötheter Rinde und Füllung der Venen der Marksubstanz.
61. An der Basis des Gehirns die Arterien von regelmässigem Verlauf, mit dunklem Blut gefüllt. An der weichen Haut nichts Abweichendes.
62. Brücke und verlängertes Mark mit leicht gerötheter grauer Substanz.
63. Am Schädelgrunde die Blutleiter mit dunklem dickflüssigem Blut gefüllt. Harte Haut zart, Knochen unverletzt.

Dieser Fall bietet viel Bemerkenswerthes dar. Abgesehen davon, dass die ausgedehnte Peritonitis klinisch gar nicht in die Erscheinung getreten ist, — man müsste denn die am dritten Krankheitstage bemerkten, später jedoch ganz zurückgetretenen Schmerzen in der Regio colica als solche betrachten, — so ist der schnelle Eintritt des Todes offenbar durch die Pericarditis und ihr Uebergreifen auf das Myocardium zu erklären. Ich habe vor langer Zeit einige Fälle von maligner Pericarditis besprochen (Mein Archiv 1858. Bd. XIII. S. 266), in welchen eine acute Fettmetamorphose der Muskulatur, und zwar eine von aussen nach innen fortschreitende, von mir nachgewiesen wurde. Dieselbe sehr gefährliche Complication habe ich seitdem mehrmals gesehen; der vorliegende Fall bietet dafür ein neues, recht lehrreiches Beispiel.

Sowohl die Peritonitis, als die Pericarditis und die Pleuritis dextra haben unmittelbar mit dem Schusse nichts zu thun. Wahrscheinlich sind sie sämmtlich vermittelt worden durch die phlegmonöse Mediastinitis, welche hier ganz in der Form eines Erysipelas malignum erscheint. Indess auch diese Mediastinitis ist nicht wenig auffallend, da eine unmittelbare Verletzung des Mediastinum durch den Schuss nicht stattgehabt hat und da überdiess der vordere Schusskanal nicht die mindesten schlechten Eigenschaften darbot, vielmehr in seiner ganzen Ausdehnung per primam intentionem geschlossen war. Es bleibt also nichts übrig, als anzunehmen, dass alle diese Prozesse sich von dem hinteren, allerdings jauchenden, durch die Ausschneidung der Kugel perforirend gewordenen Abschnitte des Kanals aus fortgesetzt

haben, was wiederum desshalb sehr auffällig ist, als noch bei der Section die hintere Oeffnung keinen üblen Geruch zeigte.

Dass trotzdem von dieser Gegend aus infectiöse Stoffe sich verbreitet haben, dafür spricht das sehr schlechte und für eine Zeit von 12 Tagen immerhin ganz ungewöhnlich veränderte Aussehen der linken Lungenpleura. Sie war so verdickt, so trüb und gerunzelt, nach hinten hin mit wirklichen, hervorspriessenden Granulationen besetzt und in grossen Strecken fast trachomatös, wie man es nur bei sehr malignen Entzündungsformen antrifft. Die primär verklebten Theile der Pleura erschienen nach ihrer Abtrennung sowohl an der Lunge, als an der Costalwand so glatt und zart, dass sie gegenüber den vorher beschriebenen wie ganz normal aussahen.

Die Autopsie hat die Vermuthung, dass es sich um einen Bogenschuss handelte, der bei eingezogener Stellung des linken Brustkorbabschnittes von der Gegend der Warze her stets in den äusseren Weichtheilen fortgegangen und erst hinten an der 8. Rippe aufgehalten sei, nicht bestätigt. Freilich schien es Anfangs, als ob die bis zur Achselhöhle reichenden blutigen Infiltrationen (No. 9.) der Schussrichtung entsprächen. Allein die weitere Untersuchung lehrte, dass der Schusskanal eine gerade entgegengesetzte Richtung hatte und dass die Infiltrationen nur eine in der Richtung der Lymphströmung fortschreitende Erfüllung des losen Bindegewebes mit Blut darstellten. Selbst die Axillardrüsen waren von solchem Blut durchdrungen, zum deutlichen Beweise, dass es sich hier um ein Resorptionsphänomen handelt. Ich mache darauf besonders aufmerksam, da meines Wissens in der gerichtlichen Medicin auf diese sehr wichtige, und wegen der leicht möglichen falschen Deutung oft irreführende Verbreitungsform der Blutinfiltrationen während des Lebens nicht gebührend aufmerksam gemacht ist.

Der Schuss ist dicht oberhalb der linken Brustwarze in einer schief nach aussen, unten und hinten gerichteten

Linie eingedrungen, hat die Rippenwand zunächst im 4. Intercostalraum verlassen, ist hier in den Brustfellraum eingetreten, hat aber die Lunge nur an einer kleinen Stelle, nämlich an der dem Spalte zwischen Ober- und Unterlappen zugewendeten Fläche des linken Unterlappens, gestreift, ist dann über die innere Fläche der 8. Rippe, 4 Finger breit vor der Wirbelsäule, hinweggegangen und hat dicht daneben den 8. Intercostalraum durchbrochen. Hier ist sie in den äusseren Weichtheilen unter der Haut des Rückens liegen geblieben und frühzeitig ausgeschnitten worden.

Sonderbarerweise fanden sich am Ende des eingehenden Schusskanals, da, wo derselbe schräg über den oberen Rand der 5. Rippe hinweggeht, mehrere kleine Bleistücke, die offenbar von der Kugel herkommen, in die Weichtheile eingeheilt. Auf den ersten Blick könnte man sie mit den an dem hinteren Umfange des Brustkorbes, an der durch die Kugel entblösten Rippenstelle, in die Knochenrinde eingekeilten Bleistücken parallelisieren. Indess bei einer genaueren Erwägung trifft diese Vergleichung nicht zu. Die letzteren sind offenbar erst bei dem Anprallen der Kugel an die Rippe abgesplittert, und sie entsprechen wahrscheinlich den kleinen Schrammen, welche die stark abgeplattete Spitzkugel auf ihrer glatten Compressionsfläche zeigt. Die ersteren dagegen, die, welche in der vorderen Wunde eingeheilt sind, können nicht durch die Rippe abgesplittert sein, da der Rand der letzteren, obwohl sehr nahe liegend, nicht berührt worden ist. Sie müssen also schon vorher, vielleicht in dem Laufe des gezogenen Revolvers abgestreift und durch die Explosion mit in die Wunde hineingetrieben worden sein.

Das forensische Gutachten in diesem Falle würde lauten:

- 1) dass der Tod erfolgt ist durch eine Reihe heftiger Entzündungen in der Brust- und Bauchhöhle, besonders durch eine Herzentzündung;
- 2) dass diese Entzündungen die Folge waren von einer Schussverletzung der Brust;
- 3) dass nichts der Annahme entgegensteht, dass Denatus selbst sich diese Schussverletzung zugefügt hat.

IV. Fall.

Todtgebornes Zwillingkind aus der Mitte des 10. Monats. Zeichen der Unreife. Entzündliches Oedem (Erysipelas) des Scrotum, des Racheus und des Gehirns. Beginnende weisse Hepatisation der Lungen.

Der Fall hat ein besonderes Interesse dadurch, dass das andere Zwillingkind lebt und gedeiht, und dass die Mutter weder nachweislich an Syphilis. noch an einer Puerperalkrankheit leidet.

Obduction (Dauer $1\frac{1}{2}$ Stunden):

A. Aeussere Besichtigung.

1. Der Leichnam des neugeborenen männlichen Kindes ist 46 Ctm. lang, 2120 Grm. schwer, im Allgemeinen regelmässig gebildet, jedoch mit etwas kurzen Extremitäten. Das Unterhautfett von mässiger Dicke; die Muskulatur eber etwas mager. Unterschenkel etwas krumm.
2. An dem fast $1\frac{1}{2}$ Ctm. vorstehenden Nabel sitzt ein $10\frac{1}{2}$ Ctm. langer, durchschnittlich $1\frac{1}{2}$ Ctm. dicker, am Ende durch eine glatte Fläche begrenzter und regelmässig unterbundener Rest des Nabelstranges von gerundeter, praller, gallertiger, nirgends eingetrockneter Beschaffenheit.
3. Die Farbe des Körpers ist im Ganzen blass, auch am Bauch, mehr gelblich am Kopf, von einem verwaschenen blassen Roth am Rücken und einem ebenfalls verwaschenen, aber dunkleren Roth an der rechten Seite des Kopfes und Gesichts. Jedoch sind die gedrückten Theile auch in den letzteren Gegenden, so namentlich das rechte äussere Ohr, vollkommen blass. Bei stärkerem Druck mit dem Daumen lässt sich der grössere Theil der erwähnten Röthe wegdrücken; beim Einschneiden sieht man bis in die Tiefe die venösen Gefässnetze voller Blut, und es entleert sich aus den Durchschnitten derselben eine geringe Masse flüssigen Blutes.
4. An einzelnen Stellen des Rumpfes, namentlich aber an den Leisten-gegenden, ist die Haut mit weissem, käsigem Ueberzug bedeckt.
5. An den oberen Extremitäten und am Unterkiefer deutliche Todtenstarre; die übrigen Theile etwas beweglich.
6. Der Kopf ist von länglicher Form mit etwas schmalen Hinterkopf, im geraden Durchmesser $11\frac{1}{2}$ Ctm., im Querdurchmesser $9\frac{1}{2}$ Ctm., im schrägen Durchmesser 11 Ctm. lang, mit kurzen, bis 2 Ctm. langen, schwarzbraunen Haaren ziemlich reichlich besetzt, die sich ziemlich weit über die Stirn und in das Gesicht erstrecken. Die Kopfknochen leicht beweglich, etwas übereinander verschoben, nament-

- lich das rechte Scheitelbein über das linke hervortretend. Sowohl die vordere, als die hintere Fontanelle klein, erstere 2 Ctm. breit, $3\frac{1}{2}$ Ctm. lang, letztere 1 Ctm. breit und eben so lang.
7. Die Augenlider geschlossen. Augäpfel prall, Hornhäute sehr wenig getrübt, Pupille weit und vollständig offen; keine Spur von Pupillarmembran.
 8. Die Nasenknorpel fest, Nasenöffnungen frei.
 9. Mund geschlossen, Oberlippe stark vortretend, beide Lippen leicht geröthet. Zunge hinter den Kiefern, blassröthlich. Keine fremden Körper im Munde.
 10. Ohren gross, Knorpel wenig fest. Oeffnungen frei.
 11. Hals beweglich, jedoch innerhalb der gewöhnlichen Grenzen; im Uebrigen ohne Abweichung der äusseren Erscheinung.
 12. Brustkorb ziemlich gewölbt. Unterer Brustumfang 27 Ctm., Schulterbreite 13 Ctm.
 13. Bauch flach. Entfernung der vorderen Darmbeinstachel $6\frac{1}{2}$ Ctm., grösste Entfernung der Darmbeinkämme $7\frac{1}{2}$ Ctm.
 14. Aeussere Geschlechtstheile regelmässig gebildet, die Hoden beiderseits herabgestiegen. Der Hodensack blass, geschwollen, durchscheinend, zeigt beim Einschneiden eine stark gelbe, wässrige Durchtränkung der Unterhaut, aus welcher sich reichlich Flüssigkeit ausdrücken lässt.
 15. After geschlossen, ohne fremde Körper.
 16. Die Nägel an den Fingern und Zehen etwas weich, an den ersten die Spitzen erreichend, an den letzteren nicht.
 17. Am Knieende des rechten Oberschenkels wird durch allmähliches Abtragen der Knorpelschichten der Nachweis geführt, dass ein Knochenkern nicht vorhanden ist. Derselbe Mangel zeigt sich links bei einem senkrechten Durchschnitt, bei dem auf der Grenze von Knorpel und Knochen eine schwache, leicht gelbliche Schicht sichtbar wird.
 18. Auch die Knieenden der Unterschenkelknochen, die Köpfe der Oberschenkel- und Oberarmknochen werden eingeschnitten, jedoch zeigen sie an der Verknöcherungsgrenze nichts Abweichendes. Die Epiphysenkerne sind nirgends gebildet.
 19. Keine Spur von Verletzung am Körper.

B. Innere Besichtigung.

I. Brust- und Bauchhöhle.

20. Durch einen Schnitt vom Kinn bis zur Schambeinfuge links vom Nabel werden die Hautdecken gespalten und die Bauchhöhle eröffnet. Stand des Zwerchfelles dem unteren Rande der 4. Rippe entsprechend.

21. Nabelvene und Nabelarterien fast ganz leer, lassen beim Durchschnitt nur je einen Tropfen dickflüssigen Bluts hervortreten.
22. Die Leber füllt die ganze Oberbauchgegend, so dass vom Magen Nichts zu sehen ist. Vom Dickdarm, der durch Kindspech ausgedehnt und grün erscheint, sieht man den grösseren Theil des queren Stückes, den Blinddarm, und eine Schlinge der S förmigen Biegung vorliegend, jedoch an ihrem regelmässigen Platze. Den Raum zwischen den beiden letzteren füllt die stark ausgedehnte Harnblase. Die Dünndärme nehmen in zahlreichen Schlingen den übrigen Raum ein; sie sind durch gegenseitigen Druck etwas abgeplattet, scheinbar leer, von rosig grauweisser Farbe; nur an dem fettarmen Netz und am Gekröse sind einige venöse Gefässe gefüllt. Erst beim Zurücklegen der Leber sieht man den ganz zusammengezogenen und blassen Magen.
23. Kein fremder Inhalt in der Bauchhöhle.

a) Brusthöhle.

24. Nach vorschriftsmässiger Unterbindung der Luftröhre und Entfernung des noch fast ganz knorpeligen Brustbeins mit den Rippenknorpeln, zeigen sich die Organe der Brusthöhle in regelmässiger Lage, der obere Theil des Mittelfellraumes von der sehr grossen inneren Brustdrüse eingenommen, die linke Lunge hinter den Herzbeutel zurückgewichen, so jedoch, dass sich ein fast klein Finger breiter Zwischenraum zwischen Brustwand und Herzbeutel befindet; die rechte Lunge bedeckt den seitlichen Theil der Brustdrüse und des Herzbeutels und fast den ganzen rechten Theil des Zwerchfells.
25. Die vorliegenden Theile beider Lungen haben ein blassgraurothes, sehr deutlich lappiges Aussehen, welches durch die dunkle Füllung grösserer oberflächlicher Gefässe noch mehr hervortritt und an manchen Stellen in ein fast gelbliches Roth übergeht. Die Consistenz dieser Theile ist schlaff, für das Gefühl nirgends knisternd.
26. Beide Brustfellsäcke sind leer, ihre Oberfläche feucht. Am Zwerchfell, besonders links, sieht man kleine dunkelrothe fleckige Bluteinsprengungen.
27. Im Herzbeutel etwa ein halber Theelöffel voll einer stark bräunlich gelben, aber klaren Flüssigkeit. Die innere Oberfläche des Herzbeutels selbst blass und glatt. Das Herz ein wenig grösser, als die geballte Faust des Kindes, starr, die Oberfläche wenig gewölbt, die Farbe blass, die venösen Gefässe der Oberfläche bis gegen ihre Wurzeln hin mit Blut gefüllt. Beide Herzohren und Vorhöfe blau-roth, mässig gefüllt.
28. Beim Einschneiden findet sich rechts im Vorhof nur flüssiges Blut, kaum ein Theelöffel voll. Auch in der rechten Herzkammer ist

- nur flüssiges Blut, in noch geringerer Menge. Links ist die Kammer fast leer, in der Vorkammer etwa ein halber Theelöffel flüssigen Blutes.
29. Das Herz wird nun herausgeschnitten und weiter eröffnet. Sämmtliche Klappen sind regelmässig gebildet, schwach röthlich gefärbt (Imbibition). Das eirunde Loch noch weit offen. Das Muskelfleisch ganz blass, mehr grauroth.
 30. Aus den grossen Gefässen der Brust sammelt sich kaum ein Theelöffel voll dunklen flüssigen Blutes.
 31. Die innere Brustdrüse wird jetzt vorsichtig herausgeschnitten. Sie ist $4\frac{1}{2}$ Ctm. breit, 4 Ctm. hoch und 9 Ctm. dick, von grauweisslicher, leicht markig aussehender Färbung und ebensolchem Aussehen auf dem Durchschnitt.
 32. Die Venen am Halse sind bis zur Rundung mit dunklem flüssigem Blut gefüllt. Auch die Schlagadern enthalten etwas derartiges Blut. Die grossen Nerven sind blass und dem Ansehen nach unverändert.
 33. Es wird vorschriftsmässig die Zunge mit den Halsorganen von unten her ausgetrennt. Es ergiebt sich, dass auch der hintere Theil der Mundhöhle ganz frei von fremdem Inhalt ist. Dagegen zeigt sich eine starke Schwellung des Zäpfchens und des weichen Gaumens, welche blass, aufgequollen und gallertartig aussehen, und beim Einschneiden eine gelbliche Flüssigkeit entleeren.
 34. Weniger, jedoch auf gleiche Weise geschwollen und durch eine wässerige Flüssigkeit verdickt ist die Schleimhaut am Kehldeckel und am Eingang zum Kehlkopf, in geringerem Grade die Schleimhaut des Rachens, welche in allen ihren Theilen durch oberflächliche feine Gefässnetze leicht geröthet ist.
 35. Im oberen Theil der Speiseröhre etwas gelbliche Flüssigkeit, ganz blasse Schleimhaut.
 36. Kehldeckel von den Seiten her zusammengefaltet, Kehlspalte sehr eng. Kehlkopf und Luftröhre leer, Schleimhaut zart und dünn; an den weicheren Stellen mit deutlich erkennbaren, oberflächlichen Gefässnetzen.
 37. Nach Durchschneidung der Luftröhre oberhalb der Ligatur werden die noch übrigen Brusteingeweide im Zusammenhang herausgeschnitten und in ein Gefäss mit Wasser gethan. Dieselben gehen darin unter.
 38. Die äussere Oberfläche der Lungen erscheint nach hinten von gleichmässiger, mehr bläulich graurother Farbe, jedoch ohne erheblichen Blureichthum der oberflächlichen Gefässe. Auch ist die Oberfläche dieser hinteren Theile namentlich auf der linken Seite in grösserer Ausdehnung ganz glatt. Bei genauerer Betrachtung sieht man

- nirgends Luftbläschen, dagegen in vielen Läppchen kleine, weisslichgraue, traubige Zeichnungen.
39. Auch die einzelnen Lungenflügel sinken im Wasser, ebenso die einzelnen Lungenlappen und die einzelnen abgeschnittenen Lungenheilchen, selbst von den am meisten hell gefärbten Abschnitten der vorderen Ränder.
 40. Der untere Theil der Luftröhre und ihre Verzweigungen sind leer, aber stark geröthet.
 41. Einschnitte in das Lungengewebe zeigen ein graurothes, sehr feuchtes, glattes Gewebe, in welchem kleinere festere, traubige, verwaschene, den inneren Theilen der Läppchen entsprechende, weisslich graue Stellen erscheinen. Nirgends knistert das Gewebe, auch entleert sich bei seitlichem Druck auf die Schnittflächen nirgends Schaum oder einzelne Luftblasen, sondern in geringer Menge nur klare Flüssigkeit und einzelne Blutstropfen. Auch unter Wasser eingeschnitten, lässt das Gewebe keine Luftblasen austreten. Die Lungen werden Behufs einer mikroskopischen Untersuchung zurückgelegt.
 42. Der untere Theil der Speiseröhre ist leer und blass.
 43. Die Aorta enthält etwas flüssiges Blut. Ihre innere Wand ist etwas geröthet. Die Gefässursprünge im Brustheil unregelmässig.
 44. Der Botallische Gang weit offen (12 Mm. Umfang) und an der vorderen Wand mit einer länglichen, platten, schwärzlich graurothen Hervorragung versehen, die sich auf dem Durchschnitt als eine Einlagerung von geronnenem Blut in die Wand ergibt.

b) Bauchhöhle.

45. Die Milz 4,1 Ctm. lang, 2,2 Ctm. in der grössten Breite, 8 Mm. in der grössten Dicke; am oberen Ende eingefaltet und umgeschlagen, dunkelbraunroth, schlaff. Auf dem Durchschnitt kleine Follikel; reichliche, braunrothe, brüchige Pulpe.
46. Die linke Nebenniere 25 Mm. hoch, 32 Mm. breit, auf dem Durchschnitt sehr blutreich, fast ganz braunroth, die einzelnen Substanzen schwer zu unterscheiden, in der Rinde fast kein Fett.
47. Die linke Niere 50 Mm. lang, 20 Mm. breit, 18 Mm. dick. Kapsel leicht zu trennen, Oberfläche mit tiefen Abtheilungen, im Uebrigen glatt, blass, mit einem schwach bräunlich-rothen Schimmer. Auf dem Durchschnitt zeigt die Rindensubstanz die gleiche Farbe; die Marksubstanz ist zum grossen Theil grauroth, ohne Trübung oder Einlagerung, nur in den äusseren Abschnitten stärker geröthet. Im Nierenbecken und Harnleiter wenig Harn.
48. Auf der rechten Seite zeigen Nebenniere, Niere und Harnleiter fast dieselbe Beschaffenheit.

49. In der Harnblase eine ganz klare Flüssigkeit; die Schleimhaut blass.
50. Die Hoden beiderseits im Hodensack, von gewöhnlicher Grösse und etwas bläulich-rosigem Aussehen.
51. Es wird nunmehr der Zwölffingerdarm an seiner vorderen Fläche geöffnet. Es zeigt sich, dass derselbe gefüllt ist mit einem weichbreiigen weisslichen, ganz schwach in's Gelbliche neigenden Inhalt. Die Schleimhaut selbst ist schwach geröthet. Die Papille des Gallengangs tritt deutlich hervor, ist geöffnet, und lässt beim Druck auf die Gallenblase leicht einen Tropfen wässriger Galle austreten.
52. Im Magen ist ein ganz dünner glasiger Belag der Wand; die Schleimhaut in starke Längsfalten gelegt und auf denselben fleckig geröthet. An diesen Flecken erkennt man stellenweise feine Gefässnetze; stellenweise erscheint die Farbe ganz gleichmässig dunkelroth.
53. Bauchspeicheldrüse ziemlich derb, in ihrem vorderen Theile blass, im hinteren leicht geröthet.
54. Leber 10 Ctm. breit, 58 Mm. hoch, 22 Mm. dick, ziemlich gleichmässig geröthet, an je einer Stelle der vorderen Fläche des rechten und des linken Lappens mit einer flachen unter der Kapsel gelegenen Austretung von flüssigem Blut im Durchmesser von 8—10 Mm. besetzt. Das Gewebe schlaff, auf dem Durchschnitt von gleichmässig graurothem Aussehen, nach dem Ausdrücken des Blutes, das ziemlich reichlich fliesst, gleichmässig grau. Die Läppchen nicht deutlich erkennbar. An der Pforte äusserlich ein kleiner, Hanfkorngrosser, weisslicher, fester Körper, der dem Ueberzuge der Leber fest anhaftet.
55. Das Gekröse sehr dicht besetzt mit etwas vergrösserten, weisslich aussehenden Lymphdrüsen.
56. Im Dünndarm findet sich ein flockig breiiger, schwach gelblich weisser, epithelialer Inhalt. Der Krummdarm ist fast ganz zusammengesogen und enthält eine braungelbe, schwach nach Kindspech aussehende Masse, die näher an der Klappe reichlicher wird. Der Dickdarm ist ganz vollgestopft mit Kindspech. Die Schleimhaut ist überall ziemlich dick, schwach geröthet, nur an den mit Kindspech erfüllten Theilen grünlich, übrigens unverändert.
57. Die grossen Gefässe an der Wirbelsäule fast ganz leer.

II. Kopfhöhle.

58. Nachdem die bedeckenden Weichtheile vorschriftsmässig durchschnitten und abgezogen sind, zeigt sich überall eine gelbliche Durchtränkung derselben, die bis auf die Beinhaut reicht. Auf der rechten Seite, namentlich nach hinten zu findet sich ausser-

dem eine verwaschene, rothe Durchtränkung aller Theile bis auf die Beinhaut. Die Hautvenen sind bis zu ihren kleineren Aesten gefüllt. In der Kopfschwarte liegen hier und da dichtere rothe Flecke von Flohstich- bis Linsengrösse, die eingeschnitten eine gleichmässige Durchsetzung des Gewebes mit Blut ergeben.

59. Es wird nunmehr der Schädel durchsägt, die harte Hirnhaut sofort durchschnitten und das Gehirn, welches sehr weich ist, herausgenommen. Dabei zeigt sich ein Theelöffel voll klarer Flüssigkeit am Schädelgrunde, an dem sonst nichts Abweichendes bemerkt wird.
60. Die Schädelknochen sind verhältnissmässig dünn, beweglich.
61. Die innere Fläche der harten Hirnhaut zeigt in der Gegend der Kranznaht einige ganz kleine rothe Blutflecke in dem Gewebe. Der lange Blutleiter enthält nur flüssiges Blut.
62. Das Gehirn selbst ist regelmässig gebildet. Die weiche Haut ist zart und überall von sehr reichlichen venösen Netzen durchzogen.
63. Nach der Durchschneidung der Halbkugeln zeigt sich beiderseits in den Seitenhöhlen eine geringe Quantität von Flüssigkeit; die innere Auskleidung dieser Höhlen etwas fester, die Venen an ihrer Oberfläche mit Blut gefüllt, ebenso in der oberen Gefässplatte und den Adergeflechten.
64. Der Durchschnitt der Grosshirnhalbkugeln ergiebt ein auffallend blasses Gewebe von eigenthümlich gelblich-weisser Färbung, an dem man kaum einen Unterschied von Mark- und Rindensubstanz erkennt, höchstens dass die Rinde noch blasser und weisser erscheint als die Marksubstanz. Letztere ist durchweg feucht glänzend, von gallartigem Aussehen. Diese Theile werden zu einer mikroskopischen Untersuchung zurückgelegt.
65. Auch die Seh- und Streifenhügel wie die Vierhügel sind ganz blassgelblich und von Feuchtigkeit durchdrungen.
66. Dasselbe gilt vom Kleinhirn, an dem nur der gezähnelte Kern einige mit Blut gefüllte Venen zeigt. Die vierte Höhle ist leer.
67. An der Grundfläche des Gehirns ist eine sehr starke Füllung der Venen der weichen Haut, namentlich an der Sylvischen Spalte.
68. Die Brücke ist von etwas derberer Consistenz, auf dem Durchschnitt blass. Das verlängerte Mark recht derb, jedoch ebenfalls von grosser Blässe.
69. Verletzungen der Knochen am Schädelgrund nicht vorhanden.

Bei der mikroskopischen Untersuchung zeigt sich

- a) an den Lungen, dass die Enden der Bronchiolen, die Trichter (Infundibula) und die wandständigen Lungenbläschen (Alveolen) ganz gefüllt sind mit dichten Anhäufungen epithelialer Zellen,

von denen ein Theil mit feinen, glänzenden Körnchen (Myelin) durchsetzt ist,

- b) am Gehirn, dass die weisse Substanz regelmässig zerstreute, sehr stark lichtbrechende Körnchenkugeln, die graue Substanz ungemein zahlreiche, blassgraue Kernzellen enthält.

Dieser Fall bietet eine Reihe höchst sonderbarer Erscheinungen dar. In erster Linie steht diejenige Gruppe, welche sich schon bei der ersten Betrachtung als zusammengehörig erwies: das Oedem des Scrotum, das Oedem der Uvula, des weichen Gaumens, des Rachens und der oberen Kehlkopftheile, sowie das Oedem des Gehirns. An allen diesen Stellen fand sich eine reichliche, ausdrückbare, klare, aber gelbliche Flüssigkeit, am Gehirn weniger stark gefärbt, dagegen am Scrotum und der Uvula ganz hellgelb. Niemand wird an der acuten Natur dieser Zustände zweifeln. Aber wie sind sie aufzufassen? Gegen ihre Deutung als Stauungs-Wassersucht spricht auf das Bestimmteste der Mangel venöser Hyperämie an den befallenen Theilen. Von allgemeinem Hydrops kann in keiner Weise die Rede sein. Betrachtet man die Zustände am Gaumen, Rachen und Kehlkopf für sich, so könnte niemand Bedenken tragen, dieselben unter den Namen eines Oedema pharyngolaryngeum acutum zusammenzufassen. Dieses Oedem gehört aber zu der Klasse der sogenannten activen; es ist in der Regel nichts anderes, als ein Erysipelas. Schon in meiner Speciellen Pathologie und Therapie (Erlangen 1856, I. S. 209, 217) habe ich die Stellung dieser Formen des Oedems genauer erörtert, und ich kann nur sagen, dass meine Erfahrungen seit jener Zeit in noch weit umfangreicherer Weise mich von ihrer Verwandtschaft, ja ihrer Identität mit dem Erysipelas überzeugt haben. Gerade bei Neugeborenen habe ich wiederholt, auch klinisch, nach einem primären Erysipel oder einer Phlegmone des Scrotums acutes Oedem des Rachens und des Kehlkopfs, selbst in der Form des Oedema phlegmonodes sich entwickeln sehen. Es sind dies Theilglieder jener Affektion, welche, wenn sie in grösserer Verbreitung auftritt, gelegentlich die Erscheinung des so-

nannten Sclerema oder der Induratio telae cellulosaе darbietet (vgl. meine Gesammelten Abhandlungen S. 112 und 701).

Dass im vorliegenden Falle in der That viel allgemeinere Störungen verwandter Art bestanden, dafür sprechen zwei Erscheinungen. Die eine ist die eigenthümliche, schon bei der äusseren Betrachtung andeutungsweise bemerkte Infiltration der Weichtheile des Kopfes mit einer tiefgelblichen Flüssigkeit; die andere finde ich in der eigenthümlichen, fast bräunlichen Färbung des Liquor pericardii. Dass diese Erscheinungen nicht etwa einen cadaverösen Charakter hatten, das beweist der Mangel ausgesprochen fauliger Erscheinungen an dem übrigen Körper.

Sehr ungewöhnlich und sehr bemerkenswerth ist aber das Oedem des Gehirns, welches sich mit allgemeiner Blässe desselben und mit starker Fettmetamorphose der Neuroglia-Zellen der Marksubstanz verband. Ich trage kein Bedenken, es derselben Gruppe zuzuschreiben, und es als acutes Oedem oder auch als Erysipelas cerebri zu bezeichnen.

Wäre die Mutter von Puerperalfieber heimgesucht gewesen, so würde die weitere Deutung weniger Schwierigkeit machen. Aber nicht nur war die Mutter ganz gesund, sondern auch das andere Zwillingskind zeigte nichts Aehnliches. Dazu kommt, dass wir es mit einer congenitalen Affektion, die sich schon im Mutterleibe entwickelt haben muss, zu thun haben. Sowohl die Fettmetamorphose der weissen Hirnsubstanz, als namentlich die beginnende weisse Hepatisation der Lungen finden sich, wie ich früher nachgewiesen habe (mein Archiv 1867, Bd. XXXVIII. S. 135, 1868 Bd. XLIV. S. 472. Geschwülste II. S. 469), besonders häufig bei Syphilitischen. Aber ich habe schon angeführt, dass die Mutter keine Spur von Syphilis zeigte, und wenn dies auch nicht ausschliessen würde, dass der Vater syphilitisch war, so haben wir doch keine weiteren Anhaltspunkte für eine solche Annahme. Auch habe ich schon früher erwähnt, dass beide Zustände bei Neugeborenen vorkommen, bei denen Syphilis in keiner Weise nachzuweisen ist. Der Fall lässt sich also ätiologisch nicht weiter verfolgen. Er mag vor-

längig als ein seltenes Beispiel eines sowohl äusseren, als visceralen Erysipelas congenitum verzeichnet werden.

Forensisch hat er nicht nur ein grosses Interesse dadurch, dass wir bei einem sonst lebensfähigen Neugeborenen den Tod durch so latente Erkrankungen erfolgt sehen, sondern auch dadurch, dass ein Kind im 10. Schwangerschaftsmonate so auffällige Zeichen der Unreife darbot. Nicht nur, dass Gewicht und Körpermaasse niedrig, die Nägel wenig ausgebildet, die Ohrknorpel sehr schwach und beweglich waren, so fehlte auch jede Spur eines Knochenkerns in der unteren Epiphyse des Oberschenkels. Ueber dieses Fehlen haben wir freilich schon andere Beobachtungen; ich verweise namentlich auf die Dissertation von G. Hartmann (Beiträge zur Osteologie der Neugeborenen. Tübingen 1869. S. 18). Indess bleibt ein so vollständiger Ossifikationsdefekt an den Extremitäten (und dem Brustbein) bei wohl fortgeschrittener Ossifikation der Schädelknochen immerhin lehrreich.

Für die Bedeutung der mikroskopischen Untersuchung in forensischen Fragen bietet der Fall gleichfalls gute Anhaltspunkte, sowohl in Bezug auf das Gehirn, als in Bezug auf die Lungen. Letztere sahen in Folge der Epithelwucherung in den Infundibula und Alveolen so hellroth aus, dass ich selbst zuerst glaubte, das Kind habe geathmet. Erst eine sehr genaue Betrachtung machte mich auf die vorhandene Verstopfung der Lufträume aufmerksam, welche dann die mikroskopische Untersuchung bestätigte.

Das forensische Gutachten in diesem Falle hätte lauten müssen:

- 1) das Kind war ein neugebornes,
- 2) es lässt sich nach den Obductionsbefunden nicht mit Sicherheit bestimmen, ob es ausgetragen war,
- 3) es war nicht lebensfähig in Folge einer schon im Mutterleibe vorhandenen Krankheit, durch welche die Lungen, der Kehlkopf und das Gehirn betroffen wurden,

- 4) Zeichen äusserer Gewalteinwirkung sind nicht aufgefunden worden.

Ich schliesse damit diese casuistischen Mittheilungen, obwohl ich dieselben leicht erweitern könnte. Als methodologische Andeutung werden sie genügen.

In Bezug auf einen Punkt der Sektionstechnik möchte ich jedoch noch ein paar Worte hinzufügen, nämlich in Bezug auf die Eröffnung der Brusthöhle. Wie ich sehe, finden nicht wenige junge Aerzte, wie die Mehrzahl der Studirenden, hier zuweilen grosse Schwierigkeiten, weil sie sich die anatomischen Verhältnisse nicht ganz klar machen.

Die Brustwand soll eröffnet werden in der Art, dass die verschiedenen Knorpel in der am weitesten vom Brustbein entfernten Stelle durchschnitten werden. Natürlich gilt diese Bestimmung nur von solchen Knorpeln, die nicht verknöchert sind.

Ist eine auch nur theilweise Verknöcherung eingetreten, so muss man überhaupt nicht mehr mit dem Messer schneiden, sondern mit der Knochenscheere, und dann ist es zu empfehlen, lieber gleich noch etwas weiter nach aussen bis in die knöchernen Rippen zu gehen, um sich einen recht breiten Zugang zu den Brusteingeweiden zu verschaffen. Ich bemerke dabei, dass das Sternoclaviculargelenk überhaupt nicht ossificirt, es müsste denn ein ganz schwerer Krankheitsprocess vorhergegangen sein. Dieses Gelenk ist also stets zu schneiden, und zwar, da es eine halbmondförmige Gestalt hat und seine Gelenkflächen durch einen Zwischenknorpel getrennt sind (vgl. Fig. 4), durch stechende Züge, welche in einer halbmondförmigen Curve um das sternale Ende des Schlüsselbeins herumgeführt werden.

Der Knorpel der ersten Rippe dagegen ossificirt sehr häufig, auch in Fällen, wo die anderen Rippenknorpel frei bleiben. In der Regel handelt es sich dabei, wie auch bei den andern Rippenknorpeln, um eine supracartilaginäre d. h.

perichondrische Ossification von grosser Härte, an der man sich die Messer regelmässig verdirbt.

Ist keine Ossification vorhanden, so durchschneidet man zunächst bei horizontaler Haltung des Messers (um nicht mit der Spitze in die Brust tiefer einzudringen) die Rippenknorpel jederseits in der Nähe ihrer Insertion an die knöchernen Rippen. Hier kommt es wesentlich darauf an, so viel Oeffnung als möglich im Brustkorbe herzustellen. Die Schnittlinie beschreibt daher jederseits eine Curve, deren Convexität gegen das Brustbein hin gerichtet ist, und deren unterer Schenkel ganz weit nach aussen an den Insertionsstellen der Knorpel der letzten falschen Rippen ausläuft. Ein Blick auf die Abbildung 4 unserer Tafel wird leicht erkennen lassen, dass von der zweiten Rippe abwärts die Insertionsstelle jeder folgenden Rippe etwas weiter nach aussen liegt. Folgt man diesen Stellen, so gewinnt man eine weite, nach unten stärker klaffende Oeffnung im Brustkorbe, wenn man nacher Brustbein und Rippenknorpel ablöst.

Aber die erste Rippe macht eine Ausnahme. Wollte man den eben beschriebenen Schnitt auch gegen die erste Rippe fortsetzen, so würde man gewöhnlich schon gegen das knöcherne Manubrium sterni stossen, welches sich hier weit nach den Seiten verbreitert. Der Knorpel der ersten Rippe reicht dem entsprechend auch viel weiter nach aussen, als der Knorpel der zweiten Rippe, und der Schnitt, durch welchen man ihn trennen will, muss um 1—2 Ctm. weiter nach aussen geführt werden, als der Schnitt durch den zweiten Rippenknorpel. Am besten führt man ihn so, dass man das Messer, mit der Schneide nach vorn und oben, unter den Knorpel der ersten Rippe von unten her einschiebt und dann vorsichtig nach oben und vorn durchdrückt. So vermeidet man am besten die Verletzung der gerade hier sehr nahe herantretenden grösseren Gefässe. Selbst in Fällen, wo die perichondriale Ossification schon weit fortgeschritten ist,

findet man auf diese Weise nicht selten noch einen freien Weg durch die knöchernen Umhüllungsschichten.

Niemals lässt sich also Sternoclaviculargelenk, erster und zweiter Rippenknorpel durch einen einzigen, geraden Schnitt trennen. Vielmehr muss bei richtiger Messerführung jeder dieser Theile auf eine andere Weise und durch einen besonderen Schnitt getrennt werden. Die Abbildung 4., welche übrigens auf der rechten Seite an der dritten Rippe eine unvollständige Duplicität des Knorpels zeigt, wird bei genauerer Betrachtung das anatomische Verhältniss leicht erläutern, und jeder, der sich damit vertraut macht, wird sich selbst ohne Schwierigkeit die Linie construiren können, in welcher er zu schneiden hat.

Regulativ

für das

Verfahren der Gerichtsärzte bei den gerichtlichen Untersuchungen menschlicher Leichen.

I. Allgemeine Bestimmungen.

§. 1.

Die obduzierenden Aerzte und ihre Pflichten. Die gerichtliche Untersuchung einer menschlichen Leiche (Obduktion) darf nach den bestehenden Gesetzen nur von zwei Aerzten, in der Regel einem Physikus (Gerichtsarzt) und einem Gerichts- (Kreis-) Wundarzt, im Beisein des Richters vorgenommen werden.

Die Obduzenten haben die Pflichten gerichtlicher Sachverständigen.

Wenn über die technische Ausführung der Obduktion Zweifel entstehen, so entscheidet der Physikus oder dessen Vertreter, vorbehaltlich der Befugniß des anderen Arztes, seine abweichende Ansicht zu Protokoll zu geben.

§. 2.

Stellvertretung. Der Physikus (Gerichtsarzt) und der Gerichts- (Kreis-) Wundarzt sind nur in den gesetzlichen Behinderungsfällen berechtigt, sich durch einen anderen Arzt vertreten zu lassen. Als Vertreter ist, wenn möglich, ein pro physicatu geprüfter Arzt zu wählen.

§. 3.

Zeit der Obduktion. Obduktionen dürfen in der Regel nicht vor Ablauf von 24 Stunden nach dem Tode vorgenommen werden. Die blosse Besichtigung einer Leiche kann früher geschehen.

§. 4.

Behandlung von Leichen, welche in Fäulniß übergegangen. Wegen vorhandener Fäulniß dürfen Obduktionen in der Regel nicht unterlassen und von den gerichtlichen Aerzten nicht abgelehnt werden. Denn selbst bei einem hohen Grade der Fäulniß können Abnormitäten und Verletzungen der Knochen noch ermittelt; manche, die noch zweifelhaft gebliebene Identität der Leiche betreffende Momente, z. B. Farbe und

Beschaffenheit der Haare, Mangel von Gliedmassen u. s. w., festgestellt, eingedrungene fremde Körper aufgefunden, Schwangerschaften entdeckt und Vergiftungen noch nachgewiesen werden. Es haben deshalb auch die Aerzte, wenn es sich zur Ermittlung derartiger Momente um die Wiederausgrabung einer Leiche handelt, für dieselbe zu stimmen, ohne Rücksicht auf die seit dem Tode verstrichene Zeit.

§. 5.

Die Gerichtsärzte haben dafür zu sorgen, dass zur Verrichtung der ihnen obliegenden Obduktionen folgende Sektions-Instrumente in guter Beschaffenheit zur Stelle sind:

- 4 bis 6 Skalpelle, davon 2 feinere mit gerader und 2 stärkere mit bauchiger Schneide,
- 1 Scheermesser,
- 2 starke Knorpelmesser,
- 2 Pincetten,
- 2 Doppelhaken,
- 2 Scheeren, eine stärkere, deren einer Arm stumpf, der andere spitzig ist, und eine feinere, deren einer Arm geknöpft, der andere spitzig ist
- 1 Darmscheere,
- 1 Tubulus mit drehbarem Verschluss,
- 1 grobe und 2 feine Sonden,
- 1 Säge,
- 1 Meissel und 1 Schlägel,
- 1 Knochenscheere,
- 6 krumme Nadeln von verschiedener Grösse,
- 1 Tasterzirkel,
- 1 Meterstab mit Eintheilung in Centimeter und Millimeter,
- 1 Mensurir-Gefäss mit Eintheilung in 100, 50, 25 Kubik-Centimeter,
- 1 Waage mit Gewichtstücken bis zu 10 Pfund,
- 1 gute Lupe,
- blaues und rothes Reagenzpapier.

Die schneidenden Instrumente müssen vollständig scharf sein. Auch ist den Obduzenten zu empfehlen, dass sie ein Mikroskop mit zwei Objektiven und mindestens 400maliger Vergrösserung, sowie mit den zum Präpariren erforderlichen Instrumenten, Gläsern und Reagentien in Bereitschaft halten.

§. 6.

Behufs der Obduktion ist für Beschaffung eines hinreichend geräumigen und hellen Lokals, angemessene Lagerung der Leiche und Entfernung störender Umgebungen möglichst zu sorgen. Obduktionen bei künstlichem Licht sind, einzelne, keinen Aufschub gestattende Fälle ausgenommen, unzulässig. Eine solche Ausnahme ist im Protokoll (§. 27.) unter Anführung der Gründe ausdrücklich zu erwähnen.

Lokal und Beleuchtung.

§. 7.

Gefrorene Leichen. Ist die Leiche gefroren, so ist sie in ein geheiztes Lokal zu bringen und es ist mit der Obduktion zu warten, bis die Leiche genügend aufgethaut ist. Die Anwendung von warmem Wasser oder von anderen warmen Gegenständen zur Beschleunigung des Aufthauens ist unzulässig.

§. 8.

Transport der Leichen. Bei allen mit der Leiche vorzunehmenden Bewegungen, namentlich bei dem Transport derselben von einer Stelle zur andern, ist thunlichst darauf zu achten, dass kein zu starker Druck auf einzelne Theile ausgeübt und dass die Horizontallage der grösseren Höhlen nicht erheblich verändert werde.

II. Verfahren bei der Obduktion.

§. 9.

Richterlicher Zweck der Obduktion. Beim Erheben der Leichenbefunde müssen die Obduzenten überall den richterlichen Zweck der Leichenuntersuchung im Auge behalten und Alles, was diesem Zweck dient, mit Genauigkeit und Vollständigkeit untersuchen.

Alle erheblichen Befunde müssen, bevor sie in das Protokoll aufgenommen, dem Richter von den Obduzenten vorgezeigt werden.

§. 10.

Pflichten der Obduzenten in Bezug auf die Ermittlung besonderer Umstände des Falles. Die Obduzenten sind verpflichtet, in den Fällen, in denen ihnen dies erforderlich erscheint, den Richter rechtzeitig zu ersuchen, dass vor der Obduktion der Ort, wo die Leiche gefunden worden, in Augenschein genommen, die Lage, in welcher sie gefunden, ermittelt und ihnen Gelegenheit gegeben werde, die Kleidungsstücke, welche der Verstorbene bei seinem Auffinden getragen, zu besichtigen.

In der Regel wird es indess genügen, dass sie ein bierauf gerichtetes Ersuchen des Richters abwarten.

Sie sind verpflichtet, auch über andere, für die Obduktion und das abzulegende Gutachten erhebliche, etwa schon ermittelte Umstände sich von dem Richter Aufschluss zu erbitten.

§. 11.

Mikroskopische Untersuchungen. In allen Fällen, in denen es zur schnellen und sicheren Entscheidung eines zweifelhaften Befundes, z. B. zur Unterscheidung von Blut und von blos gefärbten (hämatinhaltigen) Flüssigkeiten, erforderlich ist, eine mikroskopische Untersuchung vorzunehmen, ist diese sofort bei der Obduktion zu veranstalten.

Wenn die äusseren Umstände dies unmöglich machen oder schwierige mikroskopische Untersuchungen, z. B. von Gewebstheilen der Leiche, nöthig sind, welche sich nicht sofort ausführen lassen, so sind die betreffenden Theile zurückzulegen, unter gerichtliche Obhut zu nehmen und so schnell als möglich einer nachträglichen Untersuchung zu unterwerfen.

In dem darüber zu erstattenden Berichte ist die Zeit, zu welcher diese nachträgliche Untersuchung vorgenommen wurde, genau anzugeben.

§. 12.

Die Obduktion zerfällt in zwei Haupttheile:

Obduktion.

- A. Aeussere Besichtigung (Inspektion),
- B. Innere Besichtigung (Sektion).

§. 13.

Bei der äusseren Besichtigung ist die äussere Beschaffenheit des Körpers im Allgemeinen und die seiner einzelnen Abschnitte zu untersuchen.

Aeussere
Besichtigung.

Demgemäss sind, betreffend den Körper im Allgemeinen, soweit die Besichtigung solches ermöglicht, zu ermitteln und anzugeben:

1. Alter, Geschlecht, Grösse, Körperbau, allgemeiner Ernährungszustand, etwa vorhandene Krankheitsresiduen, z. B. sogenannte Fussgeschwüre, besondere Abnormitäten (z. B. Mäler, Narben, Tätowirungen, Ueberzahl oder Mangel an Gliedmassen),
2. die Zeichen des Todes und die der etwa schon eingetretenen Verwesung.

Zu diesem Behuf müssen, nachdem etwaige Besudelungen der Leiche mit Blut, Koth, Schmutz und dergleichen durch Abwaschen beseitigt worden, ermittelt werden: die vorhandene oder nicht vorhandene Leichenstarre, die allgemeine Hautfarbe der Leiche, die Art und die Grade der etwaigen Färbungen und Verfärbungen einzelner Theile derselben durch die Verwesung, sowie die Farbe, Lage und Ausdehnung der Todtenflecke, welche einzuschneiden, genau zu untersuchen und zu beschreiben sind, um eine Verwechslung derselben mit Blutaustretungen zu vermeiden.

Betreffend die einzelnen Theile ist Folgendes festzustellen:

1. Bei Leichen unbekannter Personen die Farbe und sonstige Beschaffenheit der Haare (Kopf und Bart), sowie die Farbe der Augen.
2. Das etwaige Vorhandensein von fremden Gegenständen in den natürlichen Oeffnungen des Kopfes, die Beschaffenheit der Zahnreihen und die Beschaffenheit und Lage der Zunge.
3. Demnächst sind zu untersuchen: der Hals, dann die Brust, der Unterleib, die Rückenfläche, der After, die äusseren Geschlechtstheile und endlich die Glieder.

Findet sich an irgend einem Theile eine Verletzung, so ist ihre

Gestalt, ihre Lage und Richtung mit Beziehung auf feste Punkte des Körpers, ferner ihre Länge und Breite in Metermaass anzugeben. Das Sondiren von Trennungen des Zusammenhanges ist bei der äusseren Besichtigung in der Regel zu vermeiden, da sich die Tiefe derselben bei der inneren Besichtigung des Körpers und der verletzten Stellen ergibt. Halten die Obduzenten die Einführung der Sonde für erforderlich, so ist dieselbe mit Vorsicht zu bewirken und haben sie die Gründe für ihr Verfahren im Protokoll (§. 27.) besonders anzugeben.

Bei vorgefundenen Wunden ist ferner die Beschaffenheit ihrer Ränder und Umgebungen festzustellen und nach erfolgter Untersuchung und Beschreibung der Wunde in ihrem ursprünglichen Zustande dieselbe zu erweitern, um die innere Beschaffenheit ihrer Ränder und ihres Grundes zu prüfen.

Bei Verletzungen und Beschädigungen der Leiche, die unzweifelhaft einen nicht mit dem Tode in Zusammenhang stehenden Ursprung haben, z. B. bei Merkmalen von Rettungsversuchen, Zernagungen von Thieren und dergleichen, genügt eine summarische Beschreibung dieser Befunde.

§. 14.

Innere
Besichtigung.
Allgemeine
Bestimmungen.

Behufs der inneren Besichtigung sind die drei Haupthöhlen des Körpers: Kopf-, Brust- und Bauchhöhle zu öffnen.

In allen Fällen, in welchen von der Oeffnung der Wirbelsäule oder einzelner Gelenkhöhlen irgend erhebliche Befunde erwartet werden können, ist dieselbe nicht zu unterlassen.

Besteht ein bestimmter Verdacht in Bezug auf die Ursache des Todes, so ist mit derjenigen Höhle zu beginnen, in welcher sich die hauptsächlichsten Veränderungen vermuthen lassen; andernfalls ist zuerst die Kopf-, dann die Brust- und zuletzt die Bauchhöhle zu öffnen.*)

In jeder der genannten Höhlen sind zuerst die Lage der in ihr befindlichen Organe, sodann die Farbe und Beschaffenheit der Oberflächen, ferner ein etwa vorhandener ungehöriger Inhalt, namentlich fremde Körper, Gas, Flüssigkeiten oder Gerinnsel, und zwar in den letzteren beiden Fällen nach Maass, beziehungsweise Gewicht zu bestimmen und endlich ist jedes einzelne Organ äusserlich und innerlich zu untersuchen.

§. 15.

Kopfhöhle.

Die Oeffnung der Kopfhöhle geschieht, wenn nicht etwa Verletzungen, die soviel als möglich mit dem Messer umgangen werden müssen, ein anderes Verfahren gebieten, mittels eines von einem Ohr zum andern mitten über den Scheitel hin geführten Schnittes, worauf zunächst die weichen Kopfbedeckungen nach vorn und hinten abgezogen werden.

Nachdem alsdann die Beschaffenheit der Weichtheile und die Ober-

*) Wegen der Neugeborenen s. §§. 23 — 24.

fläche der knöchernen Schädeldecke geprüft worden, wird letztere durch einen Sägen-Kreisschnitt getrennt, abgenommen und sowohl die Schnittfläche und die Innenfläche, als auch die sonstige Beschaffenheit des Schädeldaches festgestellt.

Hierauf wird die äussere Oberfläche der harten Hirnhaut untersucht, der obere lange Blutleiter geöffnet und sein Inhalt bestimmt, sodann die harte Hirnhaut zuerst auf einer Seite getrennt, zurückgeschlagen und sowohl die innere Oberfläche derselben, als auch die Beschaffenheit der vorliegenden Abschnitte der weichen Hirnhaut untersucht.

Nachdem dasselbe auch auf der anderen Seite geschehen ist, wird das Gehirn kunstgerecht herausgenommen, wobei sofort auf die Anwesenheit eines ungehörigen Inhalts am Schädelgrunde zu achten und die Beschaffenheit sowohl der harten als auch der weichen Hirnhaut am Grunde und an den Seitentheilen zu ermitteln, auch das Verhalten der grösseren Arterien festzustellen ist.

Nachdem auch die queren und, falls ein Grund dazu vorliegt, die übrigen Blutleiter geöffnet sind, und ihr Inhalt bestimmt worden ist, wird die Grösse und Gestalt des Gehirns ermittelt und endlich durch eine Reihe geordneter Schnitte die Untersuchung der einzelnen Hirntheile, namentlich der Grosshirnhemisphären, der grossen Ganglien (Seh- und Streifenhügel), der Vierhügel, des Kleinhirns, des Gehirnknotens und des verlängerten Markes vorgenommen, wobei namentlich die Farbe, die Füllung der Gefässe, die Consistenz und die Struktur festzustellen sind.

Ausserdem ist stets der Zustand des Gewebes und der Gefässe an der oberen Gefässplatte (Velum chorioides) zu ermitteln.

Die Ausdehnung und der Inhalt der einzelnen Hirnhöhlen, sowie die Beschaffenheit und Gefässfülle der verschiedenen Adergeflechte sind bei den einzelnen Abschnitten besonders in's Auge zu fassen, auch das Vorhandensein etwaiger Blutgerinsel ausserhalb der Gefässe zu ermitteln.

Den Schluss macht die Untersuchung der Knochen des Grundes und der Seitentheile des Schädels, welcher stets eine Entfernung der harten Hirnhaut vorausgehen muss.

§. 16.

Wo es nöthig wird, die Oeffnung der inneren Theile des Gesichts, die Untersuchung der Ohrspeicheldrüse oder des Gehörorgans vorzunehmen, da ist in der Regel der über den Kopf geführte Schnitt hinter dem Obre bis zum Halse zu verlängern und von hier aus die Haut nach vorne hin abzupräpariren, um dieselbe zu schonen.

Gesicht, Ohrspeicheldrüse und Gehörorgan.

Bei diesen Untersuchungen ist stets besondere Aufmerksamkeit auf den Zustand der grösseren Arterien und Venen zu richten.

§. 17.

Die Oeffnung der Wirbelsäule (§. 14. Abs. 2) erfolgt in der Regel von der Rückseite her. Es wird zunächst die Haut und das Unter-

Wirbelsäule und Rückenmark.

hautfett gerade über den Dornfortsätzen durchschnitten; sodann wird zu den Seiten der letzteren und der Bogenstücke die Muskulatur abpräparirt, Dabei ist auf Blutaustretungen, Zerreibungen und sonstige Veränderungen, namentlich auf Brüche der Knochen, sorgfältig zu achten.

Sodann wird mittelst des Meissels, oder wo eine solche vorhanden ist, mit einer Wirbelsäge (Rhachifom) der Länge nach aus allen Wirbeln der Dornfortsatz mit dem nächstanstossenden Theile des Bogenstücks abgetrennt und herausgenommen. Nachdem die äussere Fläche der nun vorliegenden harten Haut geprüft ist, wird letztere durch einen Längsschnitt vorsichtig geöffnet und dabei sofort ein etwaiger ungehöriger Inhalt, namentlich Flüssigkeit oder ausgetretenes Blut, festgestellt; auch Farbe, Aussehen und sonstige Beschaffenheit des hinteren Abschnittes der weichen Haut und durch sanftes Herübergleiten des Fingers über das Rückenmark der Grad des Widerstandes desselben ermittelt.

Nächstdem werden jederseits durch einen Längsschnitt die Nervenwurzeln durchschnitten, das Rückenmark an seinem unteren Ende vorsichtig mit der Hand herausgehoben, auch die vorderen Verbindungen nach und nach getrennt und endlich das obere Ende aus dem grossen Hinterhauptsloche hervorgezogen.

Bei allen diesen Thätigkeiten ist besonders darauf zu achten, dass das Rückenmark weder gedrückt, noch geknickt wird. Ist es herausgenommen, so wird zunächst die Beschaffenheit der weichen Haut an der Vorderseite geprüft, nächstdem die Grösse und Farbe des Rückenmarkes nach der äusseren Erscheinung angegeben und endlich durch eine grössere Reihe von Querschnitten, die mit einem ganz scharfen und dünnen Messer zu führen sind, die innere Beschaffenheit des Rückenmarkes und zwar sowohl der weissen Stränge als der grauen Substanz dargelegt. Schliesslich wird die harte Haut von den Wirbelkörpern entfernt und nachgesehen, ob hier Blutergüsse oder Verletzungen oder Veränderungen der Knochen oder der Zwischenwirbelscheiben aufzufinden sind.

§. 18.

Hals, Brust-
und Bauch-
höhle.
Allgemeine
Bestimmun-
gen.

Die Oeffnung des Halses, der Brust- und Bauchhöhle wird in der Regel eingeleitet durch einen einzigen langen, vom Kinn bis zur Schambeinfuge und zwar links vom Nabel geführten Schnitt. In den gewöhnlichen Fällen ist derselbe am Unterleibe sogleich bis in die Bauchhöhle zu führen, so jedoch, dass jede Verletzung der Organe derselben vermieden wird. Dies geschieht am besten in der Art, dass zuerst nur ein ganz kleiner Einschnitt in das Bauchfell gemacht wird. Bei dem Einschneiden ist darauf zu achten, ob Gas oder Flüssigkeit austritt. Es wird dann zuerst ein, sodann noch ein Finger eingeführt, vermittelt derselben die Bauchdecke von den Eingeweiden abgezogen und zwischen beiden Fingern der weitere Schnitt durch das Bauchfell geführt.

Dabei ist sofort die Lage, die Farbe und das sonstige Aussehen der

vorliegenden Eingeweide, sowie ein etwa vorhandener unehöriger Inhalt anzugeben, auch durch Zuföhlen mit der Hand der Stand des Zwerchfells zu bestimmen.

Die Untersuchung der Organe der Bauchhöhle wird nur in dem Falle sofort angeschlossen, wo eine besondere Vermuthung besteht, es sei die Todesursache in der Bauchhöhle wirksam gewesen (§. 14.). Für gewöhnlich hat die Untersuchung der Brusthöhle der weiteren Erforschung der Bauchhöhle voraufzugehen.

§. 19.

Für die Oeffnung der Brusthöhle ist es erforderlich, dass zunächst die Weichtheile der Brust bis über die Ansatzstellen der Rippenknorpel an die Rippen hinaus abpräparirt werden. Brusthöhle.

Nächstem werden die Rippenknorpel, und zwar um wenige Millimeter nach innen von ihren Ansatzstellen an die Rippen, mit einem starken Messer durchschnitten. Dasselbe ist so zu führen, dass das Eindringen der Spitze in die Lunge oder das Herz vermieden wird.

Bei Verknöcherung der Knorpel ist es vorzuziehen, die Rippen selbst etwas nach aussen von den Ansatzstellen der Knorpel mit einer Säge oder einer Knochenscheere zu trennen.

Sodann wird jederseits das Schlüsselbeingelenk vom Handgriffe des Brustbeins durch halbmondförmig geföhrte vertikale Schnitte getrennt, und die Verbindung der ersten Rippe, sei es im Knorpel, sei es in der Verknöcherung, mit Messer oder Knochenscheere gelöst, wobei die grösste Vorsicht zur Vermeidung einer Verletzung der dicht darunter gelegenen Gefässe anzuwenden ist. Alsdann wird das Zwerchfell, soweit es zwischen den Endpunkten der genannten Schnittlinien angeheftet ist, dicht an den falschen Knorpeln und dem Schwerfortsatz abgetrennt, das Brustbein nach aufwärts geschlagen und das Mittelfell mit sorgsamer Vermeidung jeder Verletzung des Herzbeutels und der grossen Gefässe durchschnitten.

Nachdem das Brustbein entfernt ist, wird zunächst der Zustand der Brustfellsäcke, namentlich ein etwaiger unehöriger Inhalt derselben nach Maass und Beschaffenheit, sowie der Ausdehnungszustand und das Aussehen der vorliegenden Lungentheile festgestellt. Hat bei der Entfernung des Brustbeins eine Verletzung von Gefässen stattgefunden, so ist sofort eine Unterbindung oder wenigstens ein Abschluss derselben durch einen Schwamm vorzunehmen, damit das ausfliessende Blut nicht in die Brustfellsäcke trete und später das Urtheil störe. Die Zustände des Mittelfelles, insbesondere das Verhalten der darin vorhandenen Brust- oder Thymusdrüse, sowie die äussere Beschaffenheit der grossen, ausserhalb des Herzbeutels gelegenen Gefässe, welche jedoch noch nicht zu öffnen sind, werden schon hier festgestellt.

Nächstem wird der Herzbeutel geöffnet und untersucht und das Herz selbst geprüft. Bei letzterem ist Grösse, Füllung der Kranzgefässe und der einzelnen Abschnitte (Vorhöfe und Kammern), Farbe und Consistenz

veränderte Stellen zeigen, in mehreren Richtungen durchschnitten. Jedemal ist eine Beschreibung ihres Blutgehaltes zu geben.

Nieren. Jede der beiden Nieren wird in der Art herausgenommen, dass ein vertikaler Längsschnitt durch das Bauchfell nach aussen hinter dem auf- oder absteigenden Dickdarm gemacht, letzterer zurückgeschoben und die Niere ausgelöst wird. Alsdann wird zunächst durch einen über den konvexen Rand geführten Längsschnitt die Kapsel eingeschnitten und langsam abgezogen, die freigelegte Oberfläche der Niere in Bezug auf Grösse, Gestalt, Farbe, Blutgehalt, etwaige krankhafte Zustände beschrieben. Dann wird ein Längsschnitt durch die ganze Niere bis zum Becken derselben geführt, die Schnittfläche in Wasser abgespült und beschrieben, wobei Mark- und Rindensubstanz, Gefässe und Parenchym zu unterscheiden sind.

Beckenorgane. Die Beckenorgane (Harnblase, Mastdarm und die damit im Zusammenhange stehenden Geschlechtsapparate) werden, nachdem die Harnblase in ihrer natürlichen Lage geöffnet und ihr Inhalt bestimmt worden ist, am besten im Zusammenhange herausgeschnitten und dann erst der weiteren Untersuchung unterzogen, bei welcher der Geschlechtsapparat zuletzt zur Betrachtung und Oeffnung gelangt. Dabei hat die Oeffnung der Scheide derjenigen der Gebärmutter vorherzugehen. Bei Wöchnerinnen ist den venösen und lymphatischen Gefässen sowohl an der inneren Oberfläche der Gebärmutter, als auch in der Wand und in den Anhängen besondere Aufmerksamkeit zu schenken, namentlich die Weite und der Inhalt derselben festzustellen.

Magen und Zwölffingerdarm. Magen und Zwölffingerdarm werden, nachdem ihr Zustand äusserlich ermittelt worden ist, in ihrer natürlichen Lage, und zwar der Zwölffingerdarm an seiner vorderen Seite, der Magen an der grossen Krümmung mit einer Scheere aufgeschnitten und erst nach genauer Prüfung ihres Inhalts, sowie der Durchgängigkeit und des etwaigen Inhalts der Mündung des Gallenganges, Behufs weiterer Prüfung herausgeschnitten.

Leber. Die Leber wird zuerst äusserlich in ihrer natürlichen Lage beschrieben und nachdem gegebenen Falls die Untersuchung ihrer Ausführungsgänge stattgefunden, herausgeschnitten. Durch lange, quer durch das Organ gelegte glatte Schnitte wird der Blutgehalt und das Verhalten des Parenchyms festgestellt. Bei der Beschreibung ist stets eine kurze Mittheilung über das allgemeine Verhalten der Leberläppchen, namentlich über das Verhalten der inneren und äusseren Abschnitte derselben zu geben.

Dünn- und Dickdarm. Der Dünn- und Dickdarm werden, nachdem ihre einzelnen Abschnitte äusserlich in Bezug auf Ausdehnung, Farbe und sonstiges Aussehen geprüft worden sind, im Zusammenhange und zwar in der Weise herausgenommen, dass mit einem Messer das Gekröse ganz dicht am Darm abgeschnitten wird. Nach der Herausnahme wird der Darm mit einer Scheere an derjenigen Seite, wo sich das Gekröse ansetzt, aufgeschlitzt. Schou während des Aufschlitzens wird der Inhalt der einzelnen Abschnitte betrachtet und bestimmt. Sodann wird das Ganze gereinigt

und der Zustand der einzelnen Abschnitte und zwar im Dünndarm mit besonderer Rücksicht auf die Peyer'schen Drüsenhaufen, die Solitärfollikel, die Zotten und Falten bestimmt.

Mindestens in jedem Fall von Bauchfellentzündung ist der Wurmfortsatz genau zu untersuchen.

§. 22.

Bei Verdacht einer Vergiftung beginnt die innere Besichtigung mit der Bauchhöhle. Es ist dabei vor jedem weiteren Eingriff das äussere Aussehen der oberen Baucheingeweide, ihre Lage und Ausdehnung, die Füllung ihrer Gefässe und der etwaige Geruch zu ermitteln. Vergiftungs-
fälle.

In Bezug auf die Gefässe ist hier, wie an andern wichtigen Organen, stets festzustellen, ob es sich um Arterien oder Venen handelt, ob auch die kleineren Verzweigungen oder nur Stämme und Stämmchen bis zu einer gewissen Grösse gefüllt sind, und ob die Ausdehnung der Gefässlichtung eine beträchtliche ist oder nicht.

Alsdann werden um den untersten Theil der Speiseröhre dicht über dem Magenmunde, sowie um den Zwölffingerdarm unterhalb der Einmündung des Gallenganges doppelte Ligaturen gelegt und beide Organe zwischen denselben durchschnitten. Hierauf wird der Magen mit dem Zwölffingerdarm im Zusammenhange herausgeschnitten, wobei jede Verletzung derselben sorgfältig zu vermeiden ist. Die Oeffnung geschieht in der im §. 21. angegebenen Weise.

Es wird sofort der Inhalt nach Menge, Consistenz, Farbe, Zusammensetzung, Reaktion und Geruch bestimmt und in ein reines Gefäss von Porzellan oder Glas gethan.

Sodann wird die Schleimhaut abgespült und ihre Dicke, Farbe, Oberfläche, Zusammenhang untersucht, wobei sowohl dem Zustande der Blutgefässe, als auch dem Gefüge der Schleimhaut besondere Aufmerksamkeit zuzuwenden und jeder Hauptabschnitt für sich zu behandeln ist. Ganz besonders ist festzustellen, ob das vorhandene Blut innerhalb von Gefässen enthalten oder aus den Gefässen ausgetreten ist, ob es frisch oder durch Fäulniß oder Erweichung (Gährung) verändert und in diesem Zustande in benachbarte Gewebe eingedrungen (imbibirt) ist. Ist es ausgetreten, so ist festzustellen, wo es liegt, ob auf der Oberfläche oder im Gewebe, ob es geronnen ist oder nicht u. s. w.

Endlich ist besondere Sorgfalt zu verwenden auf die Untersuchung des Zusammenhanges der Oberfläche, namentlich darauf, ob Substanzverluste, Abschürfungen (Erosionen), Geschwüre vorhanden sind. Die Frage, ob gewisse Veränderungen möglicherweise durch den natürlichen Gang der Zersetzung nach dem Tode, namentlich unter Einwirkung gährenden Mageninhalts, zu Stande gekommen sind, ist stets im Auge zu behalten.

Nach Beendigung dieser Untersuchung werden der Magen und der Zwölffingerdarm in dasselbe Gefäss mit dem Mageninhalt (s. oben) gethan und dem Richter zur weiteren Veranlassung übergeben. In dasselbe Ge-

fäas ist auch später die Speiseröhre, nachdem sie nahe am Halse unterbunden und über der Ligatur durchschnitten worden, nach vorgängiger anatomischer Untersuchung, sowie in dem Falle, dass wenig Mageninhalt vorhanden ist, der Inhalt des Leerdarms zu bringen.

Endlich sind auch andere Substanzen und Organtheile, wie Blut, Harn, Stücke der Leber, der Nieren u. s. w. aus der Leiche zu entnehmen und dem Richter abgesondert zur weiteren Veranlassung zu übergeben. Der Harn ist für sich in einem Gefässe zu bewahren, Blut nur in dem Falle, dass von einer spektralanalytischen Untersuchung ein besonderer Aufschluss erwartet werden kann. Alle übrigen Theile sind zusammen in ein Gefäss zu bringen.

Jedes dieser Gefässe wird verschlossen, versiegelt und bezeichnet.

Ergiebt die Betrachtung mit blossem Auge, dass die Magenschleimhaut durch besondere Trübung und Schwellung ausgezeichnet ist, so ist jedesmal und zwar möglichst bald eine mikroskopische Untersuchung der Schleimhaut, namentlich mit Bezug auf das Verhalten der Labdrüsen, zu veranstalten.

Auch in den Fällen, wo sich im Mageninhalt verdächtige Körper, z. B. Bestandtheile von Blättern oder sonstige Pflanzentheile, Ueberreste von thierischer Nahrung, finden, sind dieselben einer mikroskopischen Untersuchung zu unterwerfen.

Bei Verdacht einer Trichinenvergiftung hat sich die mikroskopische Untersuchung zunächst mit dem Inhalt des Magens und des oberen Dünndarms zu beschäftigen, jedoch ist zugleich ein Theil der Muskulatur (Zwerchfell, Hals- und Brustmuskeln) zur weiteren Prüfung zurückzulegen.

§. 23.

Neugeborene.
Ermittelung
der Reife und
der Entwicklungszeit.

Bei den Obduktionen Neugeborner sind ausser den oben angeführten allgemeinen Vorschriften noch folgende besondere Punkte zu beachten:

Es müssen erstens die Zeichen ermittelt werden, aus welchen auf die Reife und die Entwicklungszeit des Kindes geschlossen werden kann.

Dahin gehören: Länge und Gewicht des Kindes, Beschaffenheit der allgemeinen Bedeckungen und der Nabelschnur, Länge und Beschaffenheit der Kopfschuppe, Grösse der Fontanellen, Längen-, Quer- und Diagonal-Durchmesser des Kopfes, Beschaffenheit der Augen (Pupillarmembran), der Nasen- und Ohrknorpel, Länge und Beschaffenheit der Nägel, Querdurchmesser der Schultern und Hüften, bei Knaben die Beschaffenheit des Hodensacks und die Lage der Hoden, bei Mädchen die Beschaffenheit der äusseren Geschlechtstheile.

Endlich ist noch zu ermitteln, ob und in welcher Ausdehnung in der unteren Epiphyse des Oberschenkels ein Knochenkern vorhanden ist. Zu diesem Behuf wird das Kniegelenk durch einen unterhalb der Knie- scheibe verlaufenden Querschnitt geöffnet, die Extremität im Gelenke

stark gebeugt und die Kniescheibe entfernt. Alsdann werden dünne Knorpelschichten so lange abgetragen, bis man auf den grössten Querdurchmesser des etwa vorhandenen Knochenkerns gelangt, welcher nach Millimetern zu messen ist.

Ergiebt sich aus der Beschaffenheit der Frucht, dass dieselbe vor Vollendung der dreissigsten Woche geboren ist, so kann von der Obduktion Abstand genommen werden, wenn dieselbe nicht von dem Richter ausdrücklich gefordert wird.

§. 24.

Ist anzunehmen, dass das Kind nach der dreissigsten Woche geboren worden, so muss zweitens untersucht werden, ob es in oder nach der Geburt geathmet hat. Es ist deshalb die Athemprobe anzustellen und zu diesem Zweck in nachstehender Reihenfolge vorzugehen:

Ermittlung
stattgehabter
Athmung.

- a) Schon nach Oeffnung der Bauchhöhle ist der Stand des Zwerchfells in Bezug auf die entsprechende Rippe zu ermitteln, weshalb bei Neugeborenen überall die Bauchhöhle zuerst und für sich, und dann erst die Brust- und Kopfhöhle zu öffnen sind. *)
- b) Vor Oeffnung der Brusthöhle ist die Luftröhre oberhalb des Brustbeins einfach zu unterbinden.
- c) Demnächst ist die Brusthöhle zu öffnen und die Ausdehnung und die von derselben abhängige Lage der Lungen (letztere namentlich in Beziehung zum Herzbeutel), sowie die Farbe und Consistenz der Lungen zu ermitteln.
- d) Der Herzbeutel ist zu öffnen und sowohl sein Zustand als die äussere Beschaffenheit des Herzens festzustellen.
- e) Die einzelnen Abschnitte des Herzens sind zu öffnen, ihr Inhalt ist zu bestimmen und ihr sonstiger Zustand festzustellen.
- f) Der Kehlkopf und der Theil der Luftröhre oberhalb der Ligatur ist durch einen Längsschnitt zu öffnen und sein etwaiger Inhalt, sowie die Beschaffenheit seiner Wandungen festzustellen.
- g) Die Luftröhre ist oberhalb der Ligatur zu durchschneiden und in Verbindung mit den gesammten Brustorganen herauszunehmen.
- h) Nach Beseitigung der Thymusdrüse und des Herzens ist die Lunge in einem geräumigen, mit reinem kalten Wasser gefüllten Gefäss auf ihre Schwimffähigkeit zu prüfen.
- i) Der untere Theil der Luftröhre und ihre Verzweigungen sind zu öffnen und namentlich in Bezug auf ihren Inhalt zu untersuchen.
- k) In beide Lungen sind Einschnitte zu machen, wobei auf etwa wahrzunehmendes knisterndes Geräusch, sowie auf Menge und

*) Jedoch soll keineswegs die Sektion der Organe der Bauchhöhle vor der Oeffnung und Untersuchung der Brusthöhle veranstaltet werden.

Beschaffenheit des bei gelindem Druck auf diese Schnittflächen hervorquellenden Blutes zu achten ist.

- l) Die Lungen sind auch unterhalb des Wasserspiegels einzuschneiden, um zu beobachten, ob Luftbläschen aus den Schnittflächen emporsteigen.
- m) Beide Lungen sind zunächst in ihre einzelnen Lappen, sodann noch in einzelne Stückchen zu zerschneiden und alle insgesamt auf ihre Schwimmfähigkeit zu prüfen.
- n) Der Schlund ist zu öffnen und sein Zustand festzustellen.

Endlich ist

- o) falls sich der Verdacht ergibt, dass die Lunge wegen Anfüllung ihrer Räume mit krankhaften (Hepatisation) oder fremden (Kindschleim, Kindspech) Stoffen Luft aufzunehmen nicht im Stande war, eine mikroskopische Untersuchung derselben vorzunehmen.

§. 25.

Sonstige Untersuchungen. Schliesslich wird den Obduzenten zur Pflicht gemacht, auch alle in dem Regulativ nicht namentlich aufgeführten Organe, falls sie an denselben Verletzungen oder sonstige Regelwidrigkeiten finden, zu untersuchen.

§. 26.

Schliessung der geöffneten Leiche. Der Gerichts- (Kreis-) Wundarzt, beziehungsweise der zugezogene zweite Arzt, hat die Verpflichtung, nach beendeter Obduktion und nach der soweit als möglich erfolgten Beseitigung der Abgänge, die kunstgerechte Schliessung der geöffneten Körperhöhlen zu bewirken.

III. Abfassung des Obduktions-Protokolls und des Obduktions-Berichts.

§. 27.

Aufnahme des Obduktions-Protokolls. Ueber alles, die Obduktion Betreffende wird an Ort und Stelle von dem Richter ein Protokoll aufgenommen (Obduktions-Protokoll).

Der Physikus (Gerichtsarzt) hat dafür zu sorgen, dass der technische Befund in allen seinen Theilen, wie er von den Obduzenten festgestellt worden, wörtlich in das Protokoll aufgenommen werde.

Der Richter ist zu ersuchen, dies so geschehen zu lassen, dass die Beschreibung und der Befund jedes einzelnen Organs aufgezeichnet ist, bevor zur Untersuchung eines folgenden geschritten wird.

§. 28.

Der den technischen Befund ergebende Theil des Obduktions-Protokolls muss von dem Physikus (Gerichtsarzt) deutlich, bestimmt und auch dem Nichtarzt verständlich angegeben werden. Zu letzterem Zweck sind namentlich bei der Bezeichnung der einzelnen Befunde fremde Kunstausdrücke, soweit es unbeschadet der Deutlichkeit möglich ist, zu vermeiden.

Einrichtung
und Fassung
des
Protokolls.

Die beiden Hauptabtheilungen — die äussere und innere Besichtigung — sind mit grossen Buchstaben (A und B), die Abschnitte über die Oeffnungen der Höhlen in der Reihenfolge, in welcher dieselben stattgefunden, mit römischen Zahlen (I., II.), die der Brust- und Bauchhöhle aber unter Einer Nummer zu bezeichnen. In dem Abschnitt, welcher die Brust- und Bauchhöhle umfasst, sind zunächst die allgemeinen, in dem letzten Absatz des §. 18. erwähnten Befunde, sodann unter a und b die Befunde an den Organen der Brusthöhle, beziehungsweise an denen der Bauchhöhle darzulegen.

Das Ergebnis der Untersuchung jedes einzelnen Theils ist unter eine besondere, mit arabischen Zahlen zu bezeichnende Rubrik zu bringen. Die Zahlen laufen von Anfang bis zum Schluss des Protokolls fort.

Die Befunde müssen überall in genauen Angaben des thatsächlich Beobachteten, nicht in der Form von blossen Urtheilen (z. B. „entzündet“, „brandig“, „gesund“, „normal“, „Wunde“, „Geschwür“ und dergleichen) zu Protokoll gegeben werden. Jedoch steht es den Obduzenten frei, falls es ihnen zur Deutlichkeit nothwendig erscheint, der betreffenden Angabe des thatsächlich Beobachteten derartige Bezeichnungen in Klammern beizufügen.

In jedem Fall muss eine Angabe über den Blutgehalt jedes einzelnen wichtigen Theils und zwar auch hier eine kurze Beschreibung und nicht blos ein Urtheil (z. B. „stark“, „mässig“, „ziemlich“, „sehr geröthet“, „blutreich“, „blutarm“) gegeben werden. Bei der Beschreibung sind der Reihe nach die Grösse, die Gestalt, die Farbe und die Consistenz der betreffenden Theile anzugeben, bevor dieselben zerschnitten werden.

§. 29.

Am Schluss der Obduktion haben die Obduzenten ihr vorläufiges Gutachten über den Fall summarisch und ohne Angabe der Gründe zum Protokoll zu geben.

Vorläufiges
Gutachten.

Sind ihnen aus den Akten oder sonst besondere, den Fall betreffende Thatsachen bekannt, welche auf das abgegebene Gutachten Einfluss ausüben, so müssen auch diese kurz erwähnt werden.

Legt ihnen der Richter besondere Fragen vor, so ist in dem Protokoll ersichtlich zu machen, dass die Beantwortung auf Befragen des Richters erfolgte.

Auf jeden Fall ist das Gutachten zuerst auf die Todesursache, und zwar nach Massgabe desjenigen, was sich aus dem objektiven Befunde ergibt, nächst dem aber auf die Frage der verbrecherischen Veranlassung zu richten.

Ist die Todesursache nicht aufgefunden worden, so muss dies ausdrücklich angegeben werden. Niemals genügt es zu sagen, der Tod sei aus innerer Ursache oder aus Krankheit erfolgt; es ist vielmehr die letztere anzugeben.

In Fällen, wo weitere technische Untersuchungen nöthig sind oder wo zweifelhafte Verhältnisse vorliegen, ist ein besonderes Gutachten mit Motiven ausdrücklich vorzubehalten.

§. 30.

Zusätzliche
Erklärungen
über
Werkzeuge.

Zeigen sich an der Leiche Verletzungen, welche muthmaasslich die Ursache des Todes gewesen, und ist der Verdacht vorhanden, dass ein vorgefundenes Werkzeug bei Zufügung der Verletzungen benutzt worden, so haben die Obduzenten auf Erfordern des Richters beide zu vergleichen und sich darüber zu äussern, ob und welche Verletzungen mit dem Werkzeuge bewirkt werden konnten und ob und welche Schlüsse (aus der Lage und Beschaffenheit der Verletzung) auf die Art, wie der Thäter, und auf die Kraft, mit der er verfahren, zu ziehen seien.

Werden bestimmte Werkzeuge nicht vorgelegt, so haben sich die Obduzenten, soweit dies dem Befunde nach möglich ist, über die Art der Entstehung der Verletzungen, beziehungsweise über die Beschaffenheit der dabei in Anwendung gekommenen Werkzeuge zu äussern.

§. 31.

Obduktions-
bericht.

Wird von den Obduzenten ein Obduktions-Bericht (motivirtes Gutachten) erfordert, so ist dasselbe in folgender Form erstatten:

Es wird, unter Fernhaltung unnützer Formalien, mit einer gedrängten, aber genauen Geschichtserzählung des Falls, wenn und soweit sie auf Grund einer Kenntnissnahme der einzusehenden Verhandlungen möglich ist, unter Angabe der Aktenfolien begonnen. Sodann wird das Obduktions-Protokoll, jedoch nur soweit, als sein Inhalt für die Beurtheilung der Sache wesentlich ist, wörtlich und mit den Nummern des Protokolls, aufgenommen; dabei ist auf etwaige Abweichungen von demselben ausdrücklich aufmerksam zu machen.

Die Fassung des Obduktions-Berichts muss bündig und deutlich sein und die Begründung des Gutachtens so entwickelt werden, dass sie auch für den Nichtarzt verständlich und überzeugend ist. Es haben sich die Obduzenten daher möglichst deutscher Ausdrücke und allgemein fasslicher Wendungen zu bedienen. Besondere Beziehungen auf literarische Quellen sind in der Regel zu unterlassen.

Wenn den Obduzenten für ihre Begutachtung richterlicherseits be-

stimmte Fragen vorgelegt werden, so haben sie dieselben vollständig und möglichst wörtlich zu beantworten oder die Gründe anzuführen, aus welchen dies nicht möglich gewesen.

Der Obduktions-Bericht muss von beiden Obduzenten unterschrieben und wenn ein Physikus die Obduktion mit vorgenommen hat, mit dessen Amtssiegel versehen werden.

Jeder erforderliche Obduktions-Bericht muss von den Obduzenten spätestens innerhalb vier Wochen eingereicht werden.

Berlin, den 6. Januar 1875.

Königliche Wissenschaftliche Deputation für das Medizinal - Wesen.

Das vorstehende Regulativ wird hierdurch unter Aufhebung des Regulativs vom 15. November 1858 genehmigt und die Beachtung desselben den betreffenden Medizinal-Personen zur Pflicht gemacht.

Berlin, den 13. Februar 1875.

Der Minister der geistlichen, Unterrichts- und
Medizinal-Angelegenheiten.

Falk.







LANE MEDICAL LIBRARY

To avoid fine, this book should be returned
on or before the date last stamped below.

JUN 8 1966

--	--	--

J57
V813
1876

Virchow, R.L.K.
Sections-technik.
7951

DATE DUE

NAME

Rutken

JUN 8 1966

